



॥ श्री १०८ ॥

॥ श्रीकृष्ण ॥

॥ ॐ नमो भगवते वासुदेवाय ॥

॥ श्री श्रीराधागोपीनाथ रोगचिकित्सा मंदिर ॥

डोळ्यांच्या मोतीबिंदू इ. ची शस्त्रक्रिया
सोय
उपलब्ध



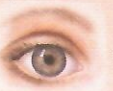

बोरकर मल्टिसेशालिटी हॉस्पिटल

रजि.नं. 943 (N.M.C.)



डॉ. अतुल अनिल बोरकर

M.B.B.S. (जनरल प्रॅक्टिशनर)

D.O.M.S. (नेत्ररोग तज्ञ)

C.P.O.S. (तिरळेपना, बालनेत्र रोग तज्ञ)

- Ex. Ophthalmic Surgeon
Civil Hospital. Wardha
- Ex. Register
Mahatme Eye Bank & Eye Hospital, Nagpur
- Ex. Fellow in Paediatric Ophthalmology & Strabismology
Anuradha Eye Hospital, Sangli (M.S.)
Regd. No. 2001020975

डॉ. गायत्री अतुल बोरकर

M.B.B.S., D.G.O. (स्त्री व प्रसूती रोग तज्ञ)

- Ex. Consulting Gynaecologist
Daga Hospital, Nagpur
Matruseva Sangh, Mahal, Nagpur
- Ex. Gynaecologist
Civil Hospital, Bhandara
Reg. No. 2001020810

बोरकर हॉस्पिटल, 31 शिवांगी ले-आऊट, इंगोले चौक, मुडेच्या शाळेजवळ, हुडकेश्वर रोड, नागपूर. मो. 09923817745

उपलब्ध सुविधा

स्त्री रोग:-

- नॉर्मल डिलीव्हरी
- सिझेरियन शस्त्रक्रिया
- गर्भाशयाची शस्त्रक्रिया

नेत्र रोग:-

- बिनटाक्याची, बिना सुंधणीची
मोतीबिंदू शस्त्रक्रिया (Phaco)
व कृत्रिम लेन्स प्रत्यारोपण
- काचबिंदू उपचार व शस्त्रक्रिया
- तिरळेपणा शस्त्रक्रिया

इतर :-

- जनरल सर्जरी
- अस्थिरोग उपचार व शस्त्रक्रिया
- उच्चरक्तदाब
- मधुमेह
- हृदयरोग
- दमा
- टि.बी. उपचार
- एक्स-रे
- रक्त तपासणी
- लसीकरण
- सोनोग्राफी

॥ श्रीहरि:शरणम् ॥

दिनांक :

Neeta Dhongade

29/11

11/11/22

Dr. A. B. B. - 19/11/22

19/11/22

Weyh - 19/11/22

L. M. P. - 19/11/22

Adm

7/11/22 marker Ten

ANL (R)

7/11/22
f
jenny

Weyh

BORKAR MULTISPECIALITY HOSPITAL, HUDKESHWAR ROAD, NAGPUR

Obstetrics Ultrasound Report

Name: NEETA DHONGADE

Age: 29

Sex: Female

Date: 2022-07-11

ID: 266

EFW 63.29 g

GA (AUA) 13w0d

EDD (AUA) 2023-01-16

Ultrasound Image



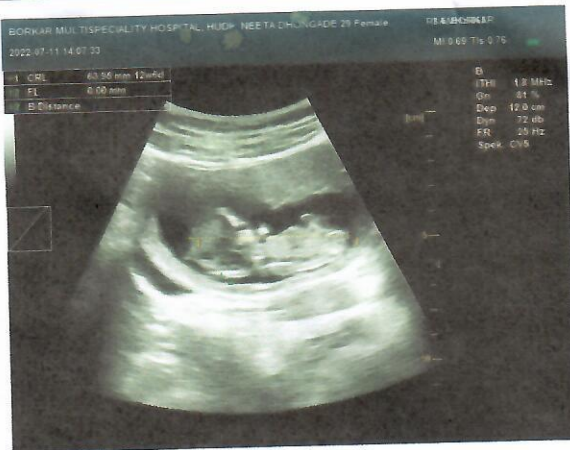

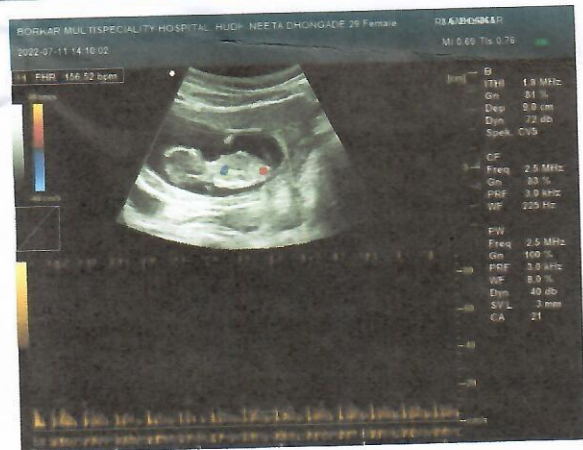

OB B Mode

OB Early

	Value	GA	EDD
BPD	21.33 mm	13w0d	2023-01-16
CRL	63.95 mm	12w6d	2023-01-17
FHR	156.52 bpm		

OB MID/Full Term

AC 64.52 mm

Description

Sonography Report:-Done on Sonotech Max Series Colour doppler

- * Real Time Scan Shows:- Single live Intrauterine Gestational sac with changing lie & Presentation.
- * Fetal pole well appreciated.
- * Fetal cardiac activity well appreciated.
- * Fetal Somatic movement seen
- * Internal OS closed

Note:- I have neither detected the sex of the fetus nor disclosed the same to any body in any manner
Advice NT scan by Radiologist WITHIN WEEK

Conclusion

EP: SINGLE LIVE INTRAUTERINE GESTATIONAL SAC OF 12 WEEKS 5 DAYS

Referral Doctor: _____

Reported by: DR. GAYATRI A. BORKAR