



॥ श्री गणेश ॥

॥ श्रीकृष्ण ॥

॥ ॐ नमो भगवते वासुदेवाय ॥

॥ श्री श्रीराधागोपीनाथ रोगचिकित्सा मंदिर ॥

डोळ्यांच्या मोतीबिंदू इ. ची शस्त्रक्रिया
सोय
उपलब्ध



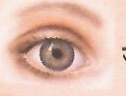

बोरकर मल्टिस्पेशालिटी हॉस्पिटल

डॉ. अतुल अनिल बोरकर

M.B.B.S. (जनरल प्रॅक्टिशनर)

D.O.M.S. (नेत्ररोग तज्ञ)

C.P.O.S. (तिरळेपणा, बालनेत्र रोग तज्ञ)

● Ex. Ophthalmic Surgeon

Civil Hospital. Wardha

● Ex. Registrar

Mahatma Eye Bank & Eye Hospital, Nagpur

● Ex. Fellow in Paediatric Ophthalmology & Strabismology

Anuradha Eye Hospital, Sangli (M.S.)

Regd. No. 2001020975



रजि.नं. 943 (N.M.C.)

डॉ. गायत्री अतुल बोरकर

M.B.B.S., D.G.O. (स्त्री व प्रसूती रोग तज्ञ)

● Ex. Consulting Gynaecologist

Daga Hospital, Nagpur

Matruseva Sangh, Mahal, Nagpur

● Ex. Gynaecologist

Civil Hospital, Bhandara

Reg. No. 2001020810

बोरकर हॉस्पिटल, 31 शिवांगी ले-आऊट, इंगोले चौक, मुडेच्या शाळेजवळ, हुडकेश्वर रोड, नागपूर. मो. 09923817745

उपलब्ध सुविधा

स्त्री रोग:-

- नॉर्मल डिलीव्हरी
- सिझेरियन शस्त्रक्रिया
- गर्भाशयाची शस्त्रक्रिया

नेत्र रोग:-

- विनटाक्याची, बिना सुंधणीची मोतीबिंदू शस्त्रक्रिया (Phaco) व कृत्रिम लेन्स प्रत्यारोपण
- काचबिंदू उपचार व शस्त्रक्रिया
- तिरळेपणा शस्त्रक्रिया

इतर :-

- जनरल सर्जरी
- अस्थिरोग उपचार व शस्त्रक्रिया
- उच्चरक्तदाब
- मधुमेह
- हृदयरोग
- दमा
- टि.बी. उपचार
- एक्स-रे
- रक्त तपासणी
- लसीकरण
- सोनोग्राफी

॥ श्रीहरि:शरणम् ॥

दिनांक :

8/7/22

Marunal Aniket Mahale

Date of Birth - 7/05/1978

Weight - 74.5 kg,

L.M.V - 15/04/2022

Adv

Double marker test

2000
+ 250

2250/-

(Please receive
BRI)

75M

(23375869)

Cite

Obstetrics Ultrasound Report

Name: MRUNAL MAHALLE Age: 24 Sex: Female
 Date: 2022-07-08 ID: 265 LMP: 2022-04-15
 GA (LMP): 12w0d EDD (LMP): 2023-01-20 GA (AUA): 12w2d
 EDD (AUA): 2023-01-18

Ultrasound Image



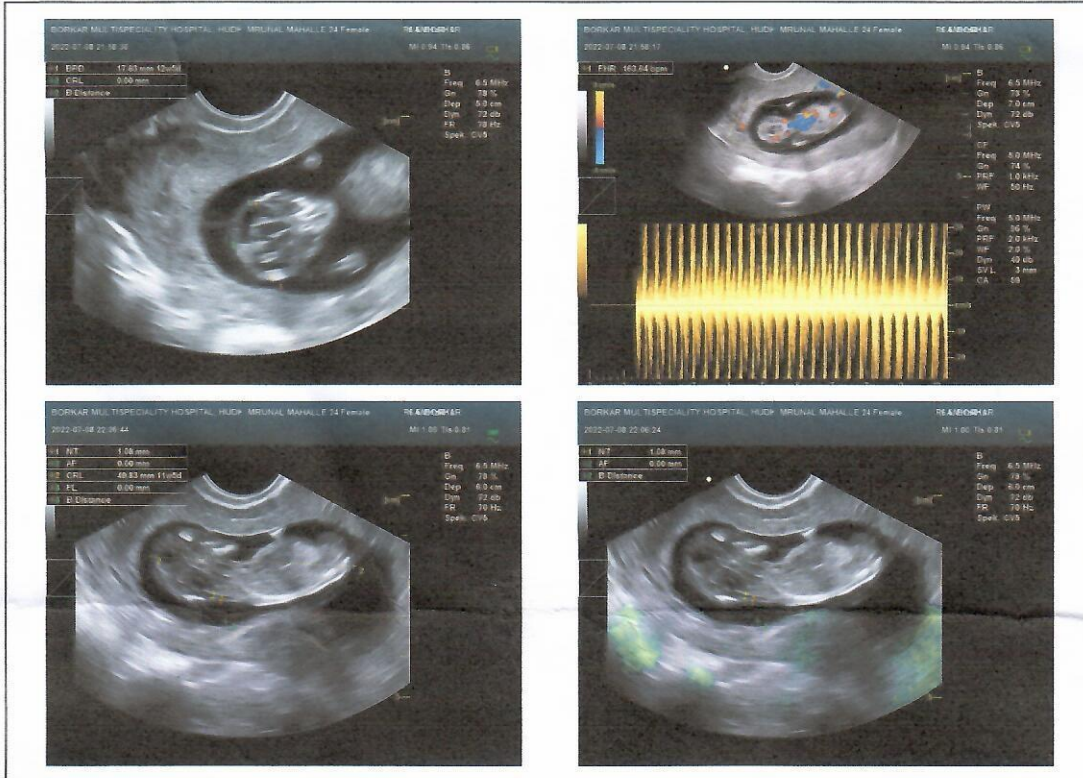

OB B Mode

OB Early

	Value	GA	EDD
BPD	17.63 mm	12w5d	2023-01-14
CRL	49.83 mm	11w5d	2023-01-22
NT	1.08 mm		
FHR	163.64 bpm		

Description

Sonography Report:-Done on Sonotech Max Series Colour doppler

- * Real Time Scan Shows:- Single live Intrauterine Gestational sac with changing lie & Presentation.
- * Fetal pole well appreciated.
- * Fetal cardiac activity well appreciated.
- * Fetal Somatic movement seen.
- * Nuchal Translucency Normal.
- * , Internal OS closed.

Note:- I have neither detected the sex of the fetus nor disclosed the same to any body in any manner
 Advice Anomaly scan by Radiologist between 18-20 weeks.

Conclusion

EP: SINGLE LIVE INTRAUTERINE GESTATIONAL SAC OF 12 WEEKS WITH NORMAL NT.