



రైల్వేస్టేషన్ రోడ్, ఆర్.టి.సి. కాలనీ, నల్లగొండ-508 001.

Dr. B. LEELAVATHI

M.S. (OBG) (Osm)

Obstetrician & Gynaecologist
Reg. No. 48515 23286326

సంప్రదించు వేళలు :
 ఉదయం గం. 10-00 నుండి
 రాత్రి గం 7-00 వరకు
 ఆదివారము మరియు పండుగ రోజులలో
 ఎవరున్నా కేసులు మాత్రమే చూడబడును.

డా॥ బి. వీరావతి

M.S. (OBG) (Osm)

ప్రసూతి మరియు స్త్రీల
వ్యాధి నిపుణులు

Pt.'s Name Reeshma Suthana Vill. Nalgonda Age 27 Sex F

GPLAD

322

wt : 916g

Temp :

PR :

BP :

Heart :

Lungs :

Date: ...11/07/2022...

Valid Upto. 25/07/2022 -
(15 రోజులలో 3 సార్లు చూడబడును.)

LMP : 27-4-21

EDD :

S.EDD :

ML :

Consanguinity Yes/No.

Menstrual Periods :
Reg/Irregular

sp₂: 99%.

DOB: 15/06/1996

LMP: 27/04/2022

MS
PLD
HBAc

[illegible]

✱ యాక్సిడెంట్, ఎమరెన్సీ మరియు ప్రసూతి వైద్య సేవలు ✱ ల్యామినార్ & మాడ్యులార్ ఆపరేషన్ ఛియేటరు

✱ **అత్యాధునిక సదుపాయాలతో లేబర్ రూం ✱** ల్యాబ్, డిజిటల్ X-Ray, ఫార్మసీ, క్యాజువాలిటీ

* సర్టికల్ I.C.U. మరియు అంబులెన్స్ సౌకర్యం కలదు * సకల సౌకర్యములతో అత్యాధునిక పరికరాలతో పోస్ట్ ఆపరేటివ్ వార్డు

* విరిగిన ఎముకలకు ఆరోగ్యశ్రీ EHS, JHS కార్డు ఉన్నవారికి ఉచిత అపరేషన్లు చేయబడును.



Aparna Hospital Scan Centre

Beside Greenland Hospital, Doctors Lane, Antari Colony, Waligonda

Your Trust is Our Strength

Mob 888 666 87 87
888 666 57 57
888 666 97 97

08682-234555

అపర్నా హాస్పిటల్

స్కానింగ్ సెంటర్

Dr. Moola Aparna Reddy

Reg. No. 51278

డా. మూల అపర్నా రెడ్డి

Reg. No. 51278

PT'S NAME: RESHMA SULTHANA

AGE: 27 Y/F

DATE: 23.07.2022

REF BY DR: B. LEELAVATHI MS OBG

EARLY OBG SCAN WITH NT

Uterus bulky with single regular gestational sac
Yolk sac present.

Fetal pole present.

Fetal movements present.

Fetal cardiac activity present FHR: 181 BPM.

Placenta anterior grade 0 lower segment

CRL : 6.08 cm 12 weeks 4 days.

EDD : 31/01/2023

NT : 1.90 mm (within normal limits)

Nasal bone : 0.15 cm.

CX : 3.6 cm

Visualised fetal parts appear normal

Ductus venous doppler show normal forward wave form with spectral pattern without reversal.

Tricuspid shows normal forward flow no regurgitation

Both uterine arteries show normal colour flow & spectral pattern.

E/o end diastolic notches seen ? physiological

Impression : Early gestation of 12 weeks 4 days gestational age with normal NT and normal DV,TV, Uterine arteries spectral forms

advised double marker

DR. RAPARNA
RADIOLOGIST

I Dr.RAPARNA declare that while conducting USG on RESHMA SULTHANA 27Y/F I have neither detected nor disclosed the sex of the fetus to anybody in any manner. Note: all anomalies cannot be ruled out by ultra sound, since assessment of fetal anomalies depends on fetal position, liquor volume and period of gestation at the time of scan. USG has its own limitations. Please correlate clinically. Thanks for referral

Note : The science of the radiological diagnosis is based on the interpretation of various shadows produced by both normal & abnormal tissue. Dissimilar diverse diseases produce similar shadows, hence this report is not for confirmation for the diagnosis and only represents part of professional opinion in some of the various possibilities and number of variables known & unknown does exist.

మంచి మనసుతో ఆలోచిద్దాం - మన ఇంటికి రాబోయే మహాఅక్షిని రక్షిద్దాం.



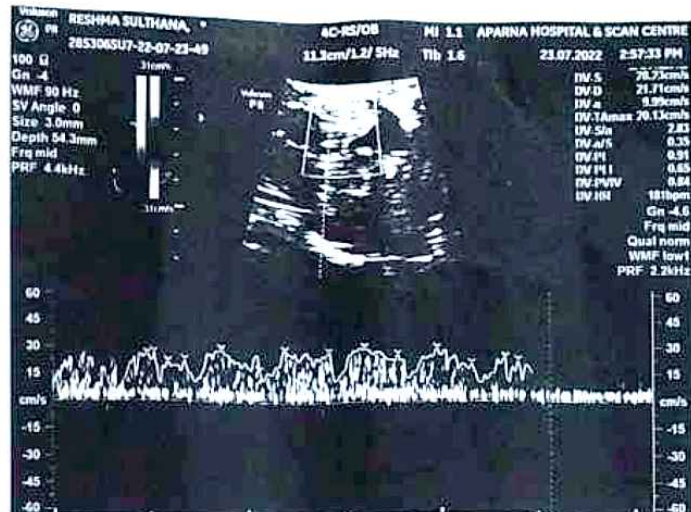

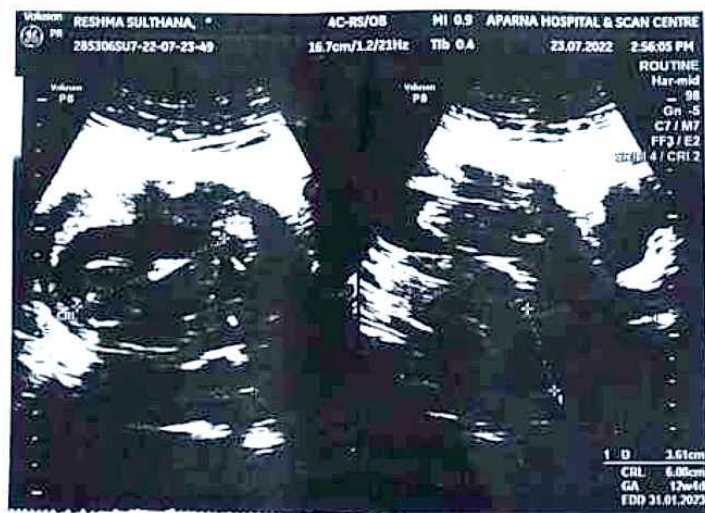

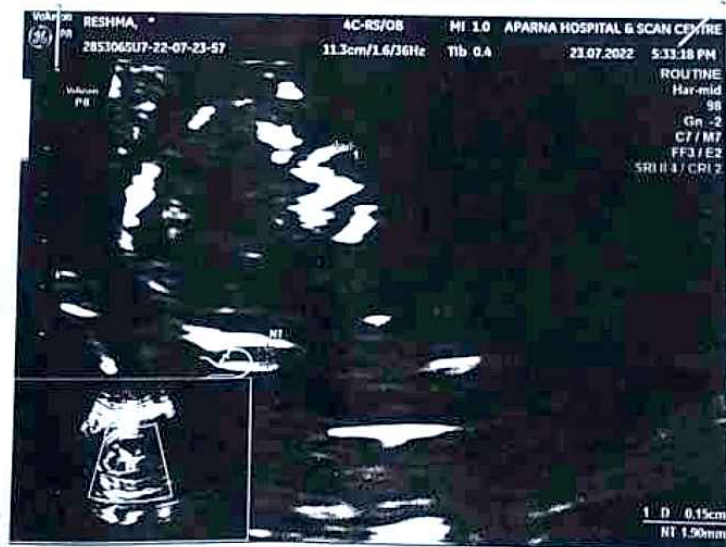

Barcode: 23286326