

डॉ. श्रीमति पूजा सिंह

M.B.B.S., D.G.O. (Obs/gynae),
Infertility Consultant

स्त्री रोग एवं प्रसूति विशेषज्ञ,
निःसंतानता रोग विशेषज्ञ

Consultant Obstetrician & Gynaecologist

Reg. No. : MP-7644

पूर्व स्त्रीरोग विशेषज्ञ

रेल्वे अस्पताल, नागपुर

आशा निकेतन अस्पताल, भोपाल

शा. गैस राहत अस्पताल, भोपाल

परामर्श समय:

सुबह 11 बजे से 1 बजे तक एवं

शाम 5 बजे से 8 बजे तक

रविवार 11 बजे से 1 बजे तक

अर्पण हॉस्पिटल

नेत्रालय एवं प्रसूति गृह

OUR MISSION CLEAR VISION



A Centre for Specialized Eye & Life Care

Reg. No. - NH1275/Feb15

केन्द्रीय कर्मचारियों के लिये अधिकृत क्लीनिक

डॉ. प्रोफेसर हरपाल सिंह

M.B.B.S., MS (Ophth.)

नेत्र सर्जन एवं नेत्र रोग विशेषज्ञ

Consultant Ophthalmologist

Professor & HOD, Peoples Medical College

विशेषज्ञ

फेको सर्जन (टाका रहित मोतियाबिन्द आपरेशन)

ग्लाइकोमा (काँच बिन्द) विशेषज्ञ

स्क्वीट विशेषज्ञ

रेटिना विशेषज्ञ

पूर्व विशेषज्ञ नेत्र सर्जन

सदगुरु नेत्र चिकित्सालय, चित्रकूट

सेवा सदन नेत्र चिकित्सालय, भोपाल

Reg. No. : MP-1374

परामर्श समय:

सुबह 7.30 बजे से 8.30 बजे तक एवं

शाम 5 बजे से 8.00 बजे तक

रविवार 11 बजे से 1 बजे तक



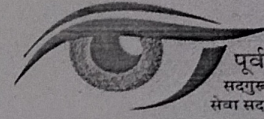

10/08/22 (P)

Noorjahan w/o Sahrukh Khan age 22y
Bairagah chidli Kolar Road

P - 98/mib

WH 55kg

BOP - 140/70

no feeler 3 days

back.

headache

Q2P14

1st - FT/LSCS/M/2yrs

2nd - P.P.

LMP - 9-4-22

RS, WBS - NAD

PA - soft

- up palpable

- scale (P)

Ado

Double
Triple
Marker

7 दिन बाद
दिखाने आये

SAVE GIRL CHILD

Ado

- Blood Gp & Rh O+ve

- CBE - Hb - 10.3

- RBS - 80%

- Sr. TB, T4, TSH - 0.13

- Obst. USG - 17 wks.

(NTINA Scale)

- Tap Relvon - 0.8R

खाली पेट

- Tab. Norelogline forte

एक गोल के बाद

- Tab. Metformin - (4)

खिर दूरे होने पर

- Tab. Doxinate - 100

शत

प्रसव पूर्व धूण लिंग
परीक्षण कानूनी
अपराध है।

6

उपलब्ध सुविधाएं:

स्त्रीरोग परामर्श एवं उपचार, नार्मल डिलीवरी
हेतु आधुनिक लेबर रूम, सिजेरियन ऑपरेशन,
हिस्टेक्टोमी 'बच्चेदानी का ऑपरेशन',
निःसंतानता का विशेष उपचार।

परामर्श हेतु सम्पर्क करें:

25-A सेक्टर, सर्वधर्म कालोनी, गुरुकृपा टावर, एक्सिस बैंक के
बगल से, पेलेस आर्चिड रोड़, कोलार रोड़ भोपाल- 462042

फोन 0755 2493153

उपलब्ध सुविधाएं:

कोलार क्षेत्र का एक मात्र सर्व सुविधायुक्त प्रसूतिगृह एवं
ऑखों का अस्पताल।
नेत्र रोगों का उपचार आधुनिक मशीनों द्वारा मोतियाबिन्द
ऑपरेशन आधुनिक फेको तकनीक द्वारा एवं कृत्रिम लेंस
प्रत्यारोपण, ग्लाइकोमा, रेटिना रोगों का लेजर द्वारा
उपचार।

सर्व सुविधायुक्त आधुनिक ऑपरेशन कक्ष।

ऑख के तिरछेपन / भंगेपन का इलाज एवं ऑपरेशन
की सुविधा।

NOT VALID FOR MEDICO LEGAL CASES

PATHOLOGY

Patel Pump Kolar Road, Bhopal Ph.: 0755-4701431, 6543121

डॉ. अंकिता विजयवर्गीय

एम. बी. बी. एस., डॉ. एम. आर. डी
एम. आर. आई. फेलोशिप :
नानावटी हॉस्पिटल, मुंबई
हिंदुजा हॉस्पिटल, मुंबई
पूर्व रेडियोलॉजिस्ट :
फोर्टिस हॉस्पिटल, नोएडा
जी. टी. बी. हॉस्पिटल, दिल्ली
रेजेंसी हॉस्पिटल लिमिटेड, कानपुर
जवाहर लाल नेहरू कैंसर हॉस्पिटल, भोपाल

DR. ANKITA VIJAYVARGIYA MBBS, DMRD

MRI FELLOWSHIPS :
• NANA VATI HOSPITAL, MUMBAI
• HINDUJA HOSPITAL, MUMBAI
FORMER RADIOLOGIST AT:
• FORTIS HOSPITAL, NOIDA
• G.T.B HOSPITAL, DELHI
• REGENCY HOSPITAL LTD, KANPUR
• JAWAHAR LAL NEHRU CANCER HOSPITAL, BHOPAL
FMP Certified from
Fetal Medicine Foundation
Reg. No. MP-8932

Sign.

PATIENT'S NAME : MRS. NOORJANHA

AGE/SEX - 22 Y / F

REF BY : DR. PUJA SINGH (MBBS, DGO)

DATE : 16.08.2022

OBSTETRIC USG

LMP : 09.04.2022

GA (LMP) : 18 wk'3 d

EDD : 14.01.2023

Single live fetus seen in the intrauterine cavity in breech presentation.

Spontaneous fetal movements are seen. Fetal cardiac activity is regular and normal & is 143 beats /min.

PLACENTA: is grade I, fundus- posterior & not low lying.

LIQUOR: is adequate for the period of gestation.

Incidentally noted mild fullness of bilateral renal pelvis with AP diameter ~ 3.2mm & 3.5 mm in right and left respectively - WNL for gestation .

Cervical length is normal, 3.5 cms. Internal OS is closed at present.

FETAL GROWTH PARAMETERS

BPD	40.1	mm	~	18	wks	1 days of gestation.
HC	144.2	mm	~	17	wks	5 days of gestation.
AC	117.4	mm	~	17	wks	3 days of gestation.
FL	25.1	mm	~	17	wks	4 days of gestation.

Estimated gestational age is 17 weeks 5 days (+/- 2 week). EDD by USG : 19.01.2023

Estimated fetal weight is 200 gm (+/- 30 gm).

IMPRESSION:

- Single, live, intrauterine fetus;
- Fetal size corresponds to 17 weeks 5 days +/- 2 weeks .
- Incidentally noted mild fullness of bilateral renal pelvis - WNL for gestation .

Suggest target scan at 19-20 weeks & Follow up SOS / routine growth scan in late 2nd / early third trimester.

Declaration : I have neither detected nor disclosed the sex of the fetus to pregnant woman or to anybody. (It must be noted that detailed fetal anatomy may not always be visible due to technical difficulties related to fetal position, amniotic fluid volume, fetal movements, maternal abdominal wall thickness & tissue ecogenicity. Therefore all fetal anomalies may not be detected at every examination. Patient has been counselled about the capabilities & limitations of this examination.)

(DR. ANKITA VIJAYVARGIYA)

Shop No. 22/23, Lower Ground Floor (Basement) C.I. Square Mall, Kolar Road, Bhopal
Mob.: 9648844111, 7379330099