



10/10/67

॥ श्रीकृष्ण ॥

॥ ॐ नमो भगवते वासुदेवाय ॥

॥ श्री श्रीराधागोपीनाथ रोगचिकित्सा मंदिर ॥

डोळ्यांच्या मोतीबिंदू इ. ची शस्त्रक्रिया
सोय
उपलब्ध



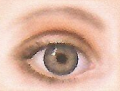

बोरकर मल्टिस्पेशालिटी हॉस्पिटल

रजि.नं. 943 (N.M.C.)



डॉ. अतुल अनिल बोरकर

M.B.B.S. (जनरल प्रॅक्टिशनर)

D.O.M.S. (नेत्ररोग तज्ञ)

C.P.O.S. (तिरळेपणा, बालनेत्र रोग तज्ञ)

- Ex. Ophthalmic Surgeon
Civil Hospital. Wardha
- Ex. Register
Mahatma Eye Bank & Eye Hospital, Nagpur
- Ex. Fellow in Paediatric Ophthalmology & Strabismology
Anuradha Eye Hospital, Sangli (M.S.)

Regd. No. 2001020975

डॉ. गायत्री अतुल बोरकर

M.B.B.S., D.G.O. (स्त्री व प्रसूती रोग तज्ञ)

- Ex. Consulting Gynaecologist
Daga Hospital, Nagpur
Matruseva Sangh, Mahal, Nagpur
- Ex. Gynaecologist
Civil Hospital, Bhandara
Reg. No. 2001020810

बोरकर हॉस्पिटल, 31 शिवांगी ले-आऊट, इंगोले चौक, मुडेच्या शाळेजवळ, हुडकेश्वर रोड, नागपूर. मो. 09923817745

उपलब्ध सुविधा

स्त्री रोग:-

- नॉर्मल डिलीव्हरी
- सिझेरियन शस्त्रक्रिया
- गर्भाशयाची शस्त्रक्रिया

नेत्र रोग:-

- बिनटाक्याची, बिना सुंधणीची
मोतीबिंदू शस्त्रक्रिया (Phaco)
व कृत्रिम लेन्स प्रत्यारोपण
- काचबिंदू उपचार व शस्त्रक्रिया
- तिरळेपणा शस्त्रक्रिया

इतर :-

- जनरल सर्जरी
- अस्थिरोग उपचार व शस्त्रक्रिया
- उच्चरक्तदाब
- मधुमेह
- हृदयरोग
- दमा
- टि.बी. उपचार
- एक्स-रे
- रक्त तपासणी
- लसीकरण
- सोनोग्राफी

॥ श्रीहरि:शरणम् ॥

दिनांक :

Saymata Badalwar

२५/११/२०२२

Dr. A. B. B. - 01/10/1996.

Ward - 42-644

L.M.P. - 719122

Adv

Double number for

(23436021)

USU Report
attached

Use

Obstetrics Ultrasound Report

Name: SANYUKTA SHRIKANT BADALWAE

Age: 26

Sex: Female

Date: 27-10-2022

ID: 690

LMP 07-09-2022

GA (LMP) 7w1d

EDD (LMP) 14-06-2023

GA (AUA) 7w1d

EDD (AUA) 13-06-2023

Ultrasound Image



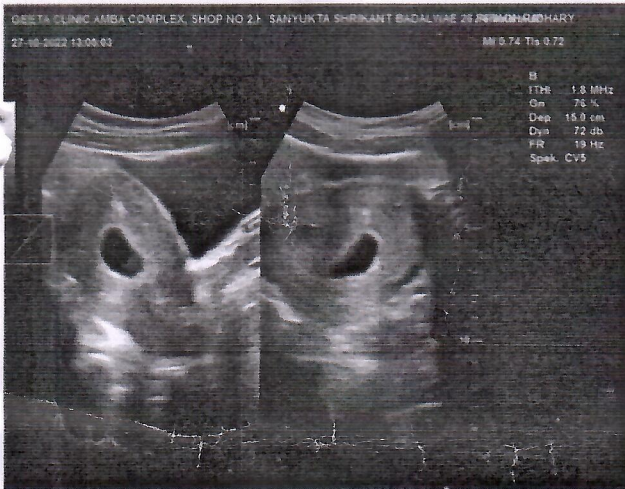

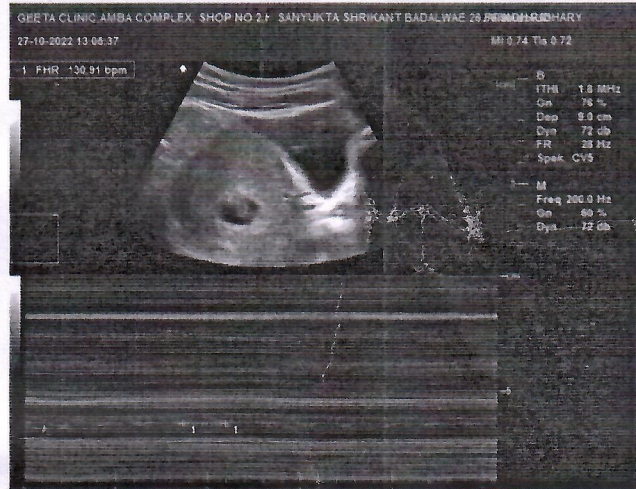

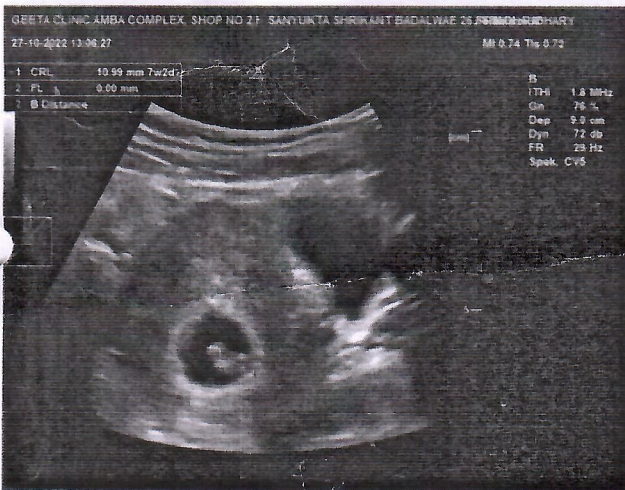

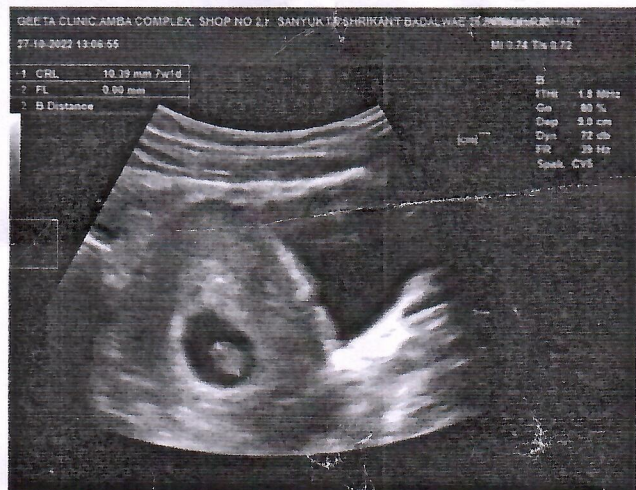

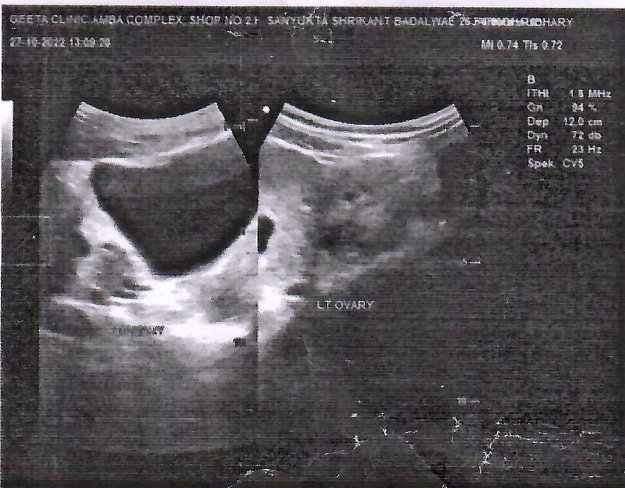

OB B Mode

OB Early

	<u>Value</u>	<u>GA</u>	<u>EDD</u>
CRL	10.39 mm	7w1d	13-06-2023
FHR	130.91 bpm		

Description

EARLY OBSTETRICS SCAN 7 TO 10 WKS

* B mode Real Time Scan Shows:- Single live Intrauterine Gestation sac seen.

* Yolk sac present

* embryo/fetal pole present.

* Fetal cardiac activity seen. FHR- 130 BPM.

* Chorionic reaction-good.

* Both ovaries appears normal.

* No Free fluid in POD.

* CRL - 10.39 mm corresponding to 7 wks 1 days gestational age.

IMPRESSION:- Single Live intrauterine pregnancy of gestational age , No obvious abnormalities.

Note:- I have neither detected the sex of the fetus nor disclosed the same to any body in any manner
Advice NT, NB scan by Radiologist between 11-14 weeks.

Conclusion

EARLY PREGNANCY 7 WKS 1 DAY.

Referral Doctor:

Self

Reported by:

DR. SUJATA CHAUDHARY

+GEETA CLINIC+
Dr. Sujata S. Chaudhari
M.B.B.S. DGO, D.F.W
Consultant Obs. & Gyn.
Regd No. 2002/03/0980