



॥ श्रीकृष्ण ॥

॥ श्रीकृष्ण ॥

॥ ॐ नमो भगवते वासुदेवाय ॥

॥ श्री श्रीराधागोपीनाथ रोगचिकित्सा मंदिर ॥

डोळ्यांच्या मोतीबिंदू इ. ची शस्त्र



बोरकर मल्टिस्पेशालिटी हॉस्पिटल

रजि.नं. 943 (N.M)

डॉ. अतुल अनिल बोरकर

M.B.B.S. (जनरल प्रॅक्टिशनर)

D.O.M.S. (नेत्ररोग तज्ञ)

C.P.O.S. (तिरळेपना, बालनेत्र रोग तज्ञ)

- Ex. Ophthalmic Surgeon
Civil Hospital. Wardha
- Ex. Register
Mahatme Eye Bank & Eye Hospital, Nagpur
- Ex. Fellow in Paediatric Ophthalmology & Strabismology
Anuradha Eye Hospital, Sangli (M.S.)
Regd. No. 2001020975



डॉ. गायत्री अतुल बोरकर

M.B.B.S., D.G.O. (स्त्री व प्रसूती रोग तज्ञ)

- Ex. Consulting Gynaecologist
Daga Hospital, Nagpur
Matruseva Sangh, Mahal, Nagpur
- Ex. Gynaecologist
Civil Hospital, Bhandara
Reg. No. 2001020810

बोरकर हॉस्पिटल, 31 शिवांगी ले-आऊट, इंगोले चौक, मुडेच्या शाळेजवळ, हुडकेश्वर रोड, नागपूर. मो. 09923817745

उपलब्ध सुविधा

स्त्री रोग:-

- नॉर्मल डिलीव्हरी
- सिझेरियन शस्त्रक्रिया
- गर्भाशयाची शस्त्रक्रिया

नेत्र रोग:-

- बिनटोक्याची, बिना सुंधणीची
मोतीबिंदू शस्त्रक्रिया (Phaco)
व कृत्रिम लेन्स प्रत्यारोपण
- काचबिंदू उपचार व शस्त्रक्रिया
- तिरळेपणा शस्त्रक्रिया

इतर :-

- जनरल सर्जरी
- अस्थिरोग उपचार व शस्त्रक्रिया
- उच्चरक्तदाब
- मधुमेह
- हृदयरोग
- दमा
- टि.बी. उपचार
- एक्स-रे
- रक्त तपासणी
- लसीकरण
- सोनोग्राफी

॥ श्रीहरिःशरणम् ॥

दिनांक :

Pranali Thakur
24/11

28/11/22

Dr. Atul Borkar - 23/04/1998
Weight - 39.45 kg
Height - 158 cm
L.M.P. - 11/8/2022

Adv

7th floor marker

23437484

68

BORKAR MULTISPECIALITY HOSPITAL, HUDKESHWAR ROAD, NAGPUR

Obstetrics Ultrasound Report

Name: PRANALI THAKARE

Age: 24

Sex: Female

Date: 2022-10-12

ID: 330

LMP: 2022-08-11

GA (LMP): 8w6d

EDD (LMP): 2023-05-18

GA (AUA): 8w5d

EDD (AUA): 2023-05-19

Ultrasound Image



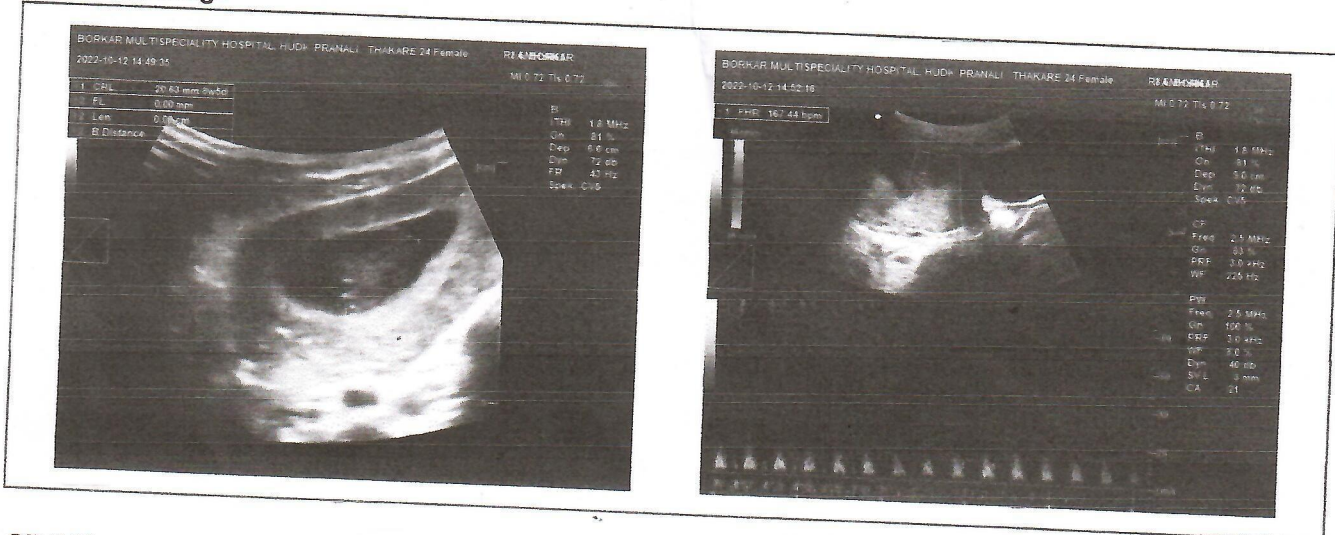

OB B Mode

OB Early

	Value	GA	EDD
CRL	20.63 mm	8w5d	2023-05-19
FHR	167.44 bpm		

Description

Sonography Report:-Done on Sonotech Max Series Colour doppler

- * Real Time Scan Shows:- Single live Intrauterine Gestational sac seen
- * Fetal pole well appreciated.
- * Fetal cardiac activity well appreciated.
- * Internal OS closed.

Note:- I have neither detected the sex of the fetus nor disclosed the same to any body in any manner
Advice NT scan by Radiologist between 11-13 weeks.

Conclusion

EP: SINGLE LIVE INTRAUTERINE GESTATIONAL SAC OF 8 WEEKS 5 DAYS

Referral Doctor:

Reported by:

DR. GAYATRI A. BORKAR