



అవేణి హాస్పిటల్

TRIVENI HOSPITAL

గ్రీన్లాండ్ హాస్పిటల్ గేటు ఎదురుగా, డాక్టర్స్ కాలనీ, నల్లగొండ.



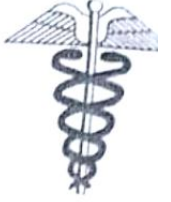

Dr. G. TRIVENI

M.B.B.S., M.S.(Obgy.)

Obstetrician & Gynaecologist

Infertility Specialist

Regd. No. 52814

సంప్రదించు వేళలు :
ప్రత్యేక ఉ. గం. 10-00 నుండి రాత్రి గం. 7-00 వరకు
ఆదివారం ఉ. గం. 10-00 నుండి మ. గం. 2-00 వరకు

Cell: 7569550452, 6302900950

డా॥ జి. త్రివేణి

M.B.B.S., M.S.(Obgy.)

ప్రసూతి మరియు స్త్రీల వ్యాధి నిపుణులు

Regd. No. 52814

23465469

Pt.'s Name Mrs. Sadeep, w/o. Yusuub Vill. chaitkaval Age 19 Sex F

GPLAD

C L M A

Date: 18/12/22

Valid Upto: 1/01/23

Wt: 63kg

Temp: (N)

PR: 72mt

BP: 140/80mm Hg

Heart: S1S2

Lungs: NAD

DOB: 22/02/2004

Actu

DM

TS H per

Next Visit
1/01/23/Sos

C/O Nausea

o/c acc-Fair

Agile

PA. Subjective

Ins.

PH. ut Bulky

LMP: 09/09/2022

EDD:

S.EDD:

ML:

Consanguinity Yes/No.

Menstrual Periods:

Reg/Irregular

R

1. T. Pan-D
1-30d

2. T. Zumba
+30d

3. T. Suralax
+30d

4. Muc prot purga
+milk

5. Sp Bone
+milk

T. Venereal
+20d

A Symbol of Amazing Health Care

Aparna Hospital Scan Centre

Mob : 888 666 87 87
: 888 666 57 57
: 888 666 97 97

Your Trust is Our Strength

అపర్న హాస్పిటల్

☎ : 08682-234555

స్కానింగ్ సెంటర్

Beside Greenland Hospital, Doctors Lane, Ansari Colony, Nalgonda.

గ్రీన్ ల్యాండ్ హాస్పిటల్ ప్రక్కన, డాక్టర్స్ లేన్, అన్సారి కాలనీ, నల్గొండ.

Dr. Moola Aparna Reddy

Reg. No. 51278

డా॥ మూల అపర్న రెడ్డి

Reg. No. 51278

PT'S NAME : SADIYA AGE : 22 Y/F DATE: 18.12.2022

REF BY DR: THRIVENI MS OBG

EARLY OBG SCAN WITH NT

Uterus bulky with single regular gestational sac

Yolk sac present.

Fetal pole present.

Fetal movements present.

Fetal cardiac activity present FHR : 170 BPM.

Placenta right lateral grade 0 lower segment,

CRL : 6.07 cm

12 weeks 4 days.

EDD : 28/06/2023

NT : 1.10 mm

Nasal bone : 0.11 cm

CX : 3.3cm

Visualised fetal parts appear normal

Ductus venous doppler show normal forward wave form with spectral pattern without reversal.

Tricuspid shows normal forward flow no regurgitation

Both uterine arteries show normal colour flow & spectral pattern.

E/o end diastolic notches seen ? physiological

Impression : Early gestation of 12 weeks 4 days gestational age with normal NT and normal DV,TV, Uterine arteries spectral forms

Advised double marker

DR. RAPARNA
RADIOLOGIST

I Dr.RAPARNA declare that while conducting USG on SADIYA 22 Y/F.

I have neither detected nor disclosed the sex of the fetus to anybody in any manner.

Note: all anomalies cannot be ruled out by ultra sound, since assessment of fetal anomalies depends on fetal position, liquor volume and period of gestation at the time of scan. USG has its own limitations. Please correlate clinically. Thanks for referral

Note : The science of the radiological diagnosis is based on the interpretation of various shadows produced by both normal & abnormal tissue. Dissimilar diverse diseases produce similar shadows, hence this report is not for confirmation for the diagnosis and only represents part of professional opinion in some of the various possibilities and number of variables known & unknown does exist.

Your trust is our strength

మంచి మనసుతో ఆలోచిద్దాం - మన ఇంటికి రాబోయే మహాలక్ష్మిని రక్షిద్దాం.

24 Hours USG Scan X-Ray