



॥ श्री गणेशाय ॥

॥ श्रीकृष्ण ॥

॥ ॐ नमो भगवते वासुदेवाय ॥

॥ श्री श्रीराधागोपीनाथ रोगचिकित्सा मंदिर ॥

डोळ्यांच्या मोतीबिंदू इ. ची शस्त्रक्रिया
सोय
उपलब्ध



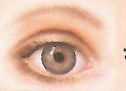

बोरकर मल्टिस्पेशालिटी हॉस्पिटल

रजि.नं. 943 (N.M.C.)



डॉ. अतुल अनिल बोरकर

M.B.B.S. (जनरल प्रॅक्टिशनर)

D.O.M.S. (नेत्ररोग तज्ञ)

C.P.O.S. (तिरळेपना, बालनेत्र रोग तज्ञ)

- Ex. Ophthalmic Surgeon
Civil Hospital. Wardha
- Ex. Register
Mahatme Eye Bank & Eye Hospital, Nagpur
- Ex. Fellow in Paediatric Ophthalmology & Strabismology
Anuradha Eye Hospital, Sangli (M.S.)
Regd. No. 2001020975

डॉ. गायत्री अतुल बोरकर

M.B.B.S., D.G.O. (स्त्री व प्रसूती रोग तज्ञ)

- Ex. Consulting Gynaecologist
Daga Hospital, Nagpur
Matruseva Sangh, Mahal, Nagpur
- Ex. Gynaecologist
Civil Hospital, Bhandara
Reg. No. 2001020810

बोरकर हॉस्पिटल, 31 शिवांगी ले-आऊट, इंगोले चौक, मुडेच्या शाळेजवळ, हुडकेश्वर रोड, नागपूर. मो. 09923817745

उपलब्ध सुविधा

स्त्री योग:-

- नॉर्मल डिलीव्हरी
- सिझेरियन शस्त्रक्रिया
- गर्भाशयाची शस्त्रक्रिया

नेत्र योग:-

- बिनटाक्याची, बिना सुंधणीची
मोतीबिंदू शस्त्रक्रिया (Phaco)
व कृत्रिम लेन्स प्रत्यारोपण
- काचबिंदू उपचार व शस्त्रक्रिया
- तिरळेपणा शस्त्रक्रिया

इतर :-

- जनरल सर्जरी
- अस्थिरोग उपचार व शस्त्रक्रिया
- उच्चरक्तदाब
- मधुमेह
- हृदयरोग
- दमा
- टि.बी. उपचार
- एक्स-रे
- रक्त तपासणी
- लसीकरण
- सोनोग्राफी

॥ श्रीहरिःशरणम् ॥

दिनांक :

Rakhi Wanikhe

30/12/22

29/12

Weight - 42 kg

Height - 6'11" 1994

Weight - 150 cm

L.M.R - 3/10/22

USG Report Attached

Adv

72301 mawler ten

23441772

NP067

1307122

Name: RAKHI WANKHEDE Age: 28 Sex: Female
 Date: 2022-12-03 ID: 359 LMP: 2022-10-03
 GA (LMP) 8w5d EDD (LMP) 2023-07-10 GA (AUA) 9w0d
 EDD (AUA) 2023-07-08

Ultrasound Image



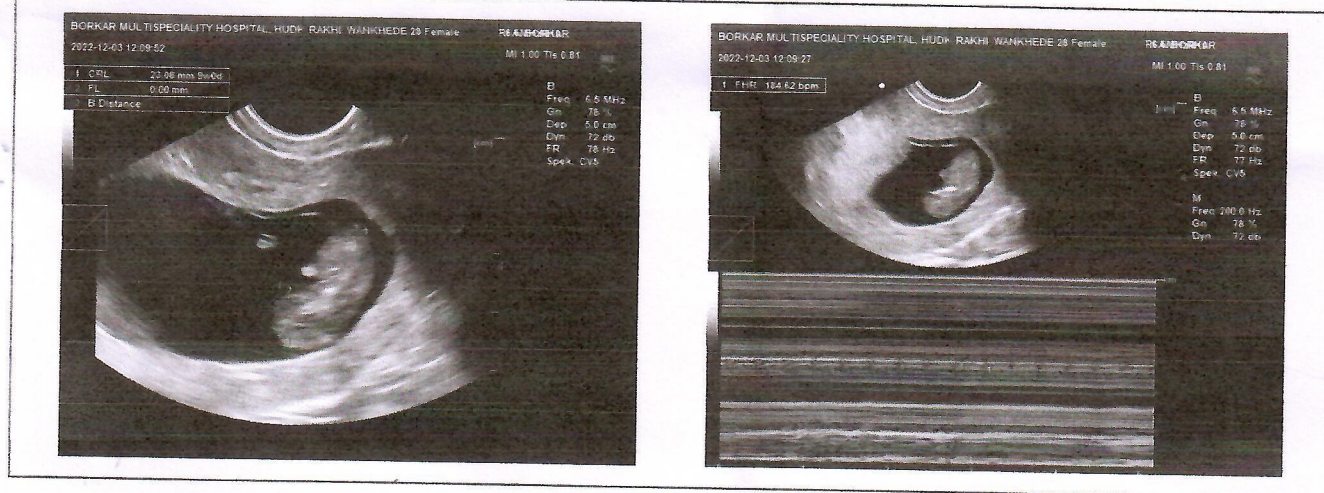

OB B Mode

OB Early

	Value	GA	EDD
GS	40.78 mm	9w0d	2023-07-08
CRL	23.08 mm	9w0d	2023-07-07
FHR	184.62 bpm		

Description

Sonography Report:-Done on Sonotech Max Series Colour dopler

- * Real Time Scan Shows:- Single live Intrauterine Gestational sac seen
- * Fetal pole well appriciated.
- * Fetal cardiac activity well appriciated.
- * Internal OS closed.

Note:- I have neither detected the sex of the fetus nor disclosed the same to any body in any manner
 Advice NT scan by Radiologist between 11 -13 weeks.

Conclusion

EP: SINGLE LIVE INTRAUTERINE GESTATIONAL SAC OF 9 WEEKS

Referral Doctor: _____

Reported by: DR. GAYATRI A. BORKAR