



త్రివేణి హాస్పిటల్ TRIVENI HOSPITAL



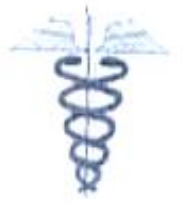

గ్రీన్ లాండ్ హాస్పిటల్ గేటు ఎదురుగా, డాక్టర్స్ కాలనీ, నల్లగొండ.

Dr. G. TRIVENI

M.B.B.S., M.S. (Obgy.)

Obstetrician & Gynaecologist

Infertility Specialist

Regd. No. 52814

సంప్రదింపు విధానం
ప్రసవం తు. గె. 10-00 వరకు రాత్రి గె. 7-00 వరకు
అపరవం తు. గె. 10-00 వరకు మ. గె. 3-00 వరకు

Cell: 7569550452, 6302900950
23465857

డా॥ జి. త్రివేణి

M.B.B.S., M.S. (Obgy.)

ప్రసూతి మరియు స్త్రీల వ్యాధి నిపుణులు

Regd. No. 52814

Pl's Name K. Konilla w/o: Subarna choudhary Age 30 Sex F

G P L A D

3 MA 2 1 1 1

Date: 05/11/23

Valid Upto: 19/11/23

Wt 54 kg

Temp 98

rR 78mt

BP 100/70 mmHg

Heart: SS

Lungs: NAD

DOB: 12-11-1993

ADW

N+DM

CLG G. w/o. S.

Name

PIA Spt kintpali

Subarna

LMP: 16/10/2022

EDD:

S.EDD:

ML:

Consanguinity Yes/No.

Menstrual Periods:

Reg/Irregular

T. Papaya 200mg

+ 15d

T. Domikind

+ 15d

1. T. Papaya - 1

1 - 15d

2. T. Domikind 1kg

1 - 15d

3. T. Domikind

+ 15d

G. Spt amgine
1kg - 15d

Your Trust is Our Strength



Aparna Hospital Scan Centre

Mob : 888 666 87 87
: 888 666 57 57
: 888 666 97 97

☎ : 08682-234555

అపర్నా హాస్పిటల్

స్కానింగ్ సెంటర్

Beside Greenland Hospital, Doctors Lane, Ansari Colony, Nalgonda.

క్రీమియాల్ బిల్డింగ్ ప్రక్క, డాక్టర్స్ లేన్, అన్సరి కాలనీ, నల్గొండ.

Dr. Moola Aparna Reddy
Reg. No. 51278

డా॥ మూల అపర్నా రెడ్డి
Reg. No. 51278

PT'S NAME: KONKA KAVITHA SWAMY AGE: 26 Y/F DATE: 05.01.2023
REF BY DR: TRIVENI MS OBG

EARLY OBG SCAN WITH NT

Uterus bulky with single regular gestational sac
Yolk sac present.
Fetal pole present.
Fetal movements present.
Fetal cardiac activity present FHR : 170 BPM.
Placenta right lateral grade 0 lower segment

CRL : 5.86 cm 12 weeks 3 days.
EDD : 17/07/2023
NT : 1.10 mm (within normal limits)
Nasal bone : 0.20 cm
CX : 3.2 cm

Visualised fetal parts appear normal

Ductus venous doppler show normal forward wave form with spectral pattern without reversal.

Tricuspid shows normal forward flow no regurgitation

Both uterine arteries show normal colour flow & spectral pattern.
E/o end diastolic notches seen ? physiological

Impression : Early gestation of 12 weeks 3 days gestational age with normal NT and normal DV,TV, Uterine arteries spectral forms

advised double marker

DR. RAPARNA
RADIOLOGIST

I Dr. RAPARNA declare that while conducting USG on KAVITHA 26 Y/F I have neither detected nor disclosed the sex of the fetus to anybody in any manner. Note: all anomalies cannot be ruled out by ultra sound, since assessment of fetal anomalies depends on fetal position, liquor volume and period of gestation at the time of scan. USG has its own limitations. Please correlate clinically. Thanks for referral

Note : The science of the radiological diagnosis is based on the interpretation of various shadows produced by both normal & abnormal tissue. Dissimilar diverse diseases produce similar shadows, hence this report is not for confirmation for the diagnosis and only represents part of professional opinion in some of the various possibilities and number of variables known & unknown does exist.

Your trust is our strength

మంచి మనుషుల్ ఆలోచిద్దాం - ఎవర ఇంటికి దాలోమే మనసుకొని రక్షిద్దాం.