



॥ श्रीकृष्ण ॥

॥ श्रीकृष्ण ॥

॥ ॐ नमो भगवते वासुदेवाय ॥

॥ श्री श्रीराधागोपीनाथ रोगचिकित्सा मंदिर ॥

डोळ्यांच्या मोतीबिंदू इ. ची शस्त्रक्रिया
सोय
उपलब्ध



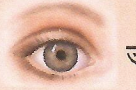

बोरकर मल्टिस्पेशालिटी हॉस्पीटल

रजि.नं. 943 (N.M.C.)



डॉ. अतुल अनिल बोरकर

M.B.B.S. (जनरल प्रॅक्टिशनर)

D.O.M.S. (नेत्ररोग तज्ञ)

C.P.O.S. (तिरळेपना, बालनेत्र रोग तज्ञ)

- Ex. Ophthalmic Surgeon
Civil Hospital. Wardha
- Ex. Register
Mahatme Eye Bank & Eye Hospital, Nagpur
- Ex. Fellow in Paediatric Ophthalmology & Strabismology
Anuradha Eye Hospital, Sangli (M.S.)
Regd. No. 2001020975

डॉ. गायत्री अतुल बोरकर

M.B.B.S., D.G.O. (स्त्री व प्रसूती रोग तज्ञ)

- Ex. Consulting Gynaecologist
Daga Hospital, Nagpur
Matruseva Sangh, Mahal, Nagpur
- Ex. Gynaecologist
Civil Hospital, Bhandara
Reg. No. 2001020810

बोरकर हॉस्पीटल, 31 शिवांगी ले-आऊट, इंगोले चौक, मुडेच्या शाळेजवळ, हुडकेश्वर रोड, नागपूर. मो. 09923817745

उपलब्ध सुविधा

स्त्री रोग:-

- नॉर्मल डिलीव्हरी
- सिझेरियन शस्त्रक्रिया
- गर्भाशयाची शस्त्रक्रिया

नेत्र रोग:-

- बिनटाक्याची, बिना सुंधणीची
मोतीबिंदू शस्त्रक्रिया (Phaco)
व कृत्रिम लेन्स प्रत्यारोपण
- काचबिंदू उपचार व शस्त्रक्रिया
- तिरळेपणा शस्त्रक्रिया

इतर :-

- जनरल सर्जरी
- अस्थिरोग उपचार व शस्त्रक्रिया
- उच्चरक्तदाब
- मधुमेह
- हृदयरोग
- दमा
- टि.बी. उपचार
- एक्स-रे
- रक्त तपासणी
- लसीकरण
- सोनोग्राफी

॥ श्रीहरि:शरणम् ॥

दिनांक :

10/01/23

Shweta Vishwakumar

211F

Pl- at Birth - 2310811993

weight - 57.35 Kg

height - 157 cm

L.M.R - 19.11.22

P.M.R

Adv

Medical mauler test

- 75n

ANC (R)

+ STD test

E -> 23443172
P -> 23443169
F -> 23443170
U/R -> 23443171

USG report
anomaly

1/1/23

Obstetrics Ultrasound Report

Name: SHEWATA VISHVAKARMA

Age: 29

Sex: Female

Date: 2023-01-02

ID: 375

LMP 2022-11-19

GA
(LMP) 6w2dEDD
(LMP) 2023-08-26

EFW 103.11 g

GA
(AUA) 14w0dEDD
(AUA) 2023-07-02

Ultrasound Image



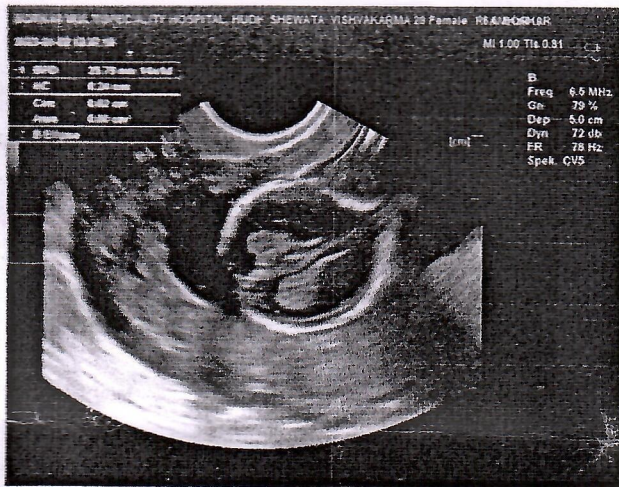

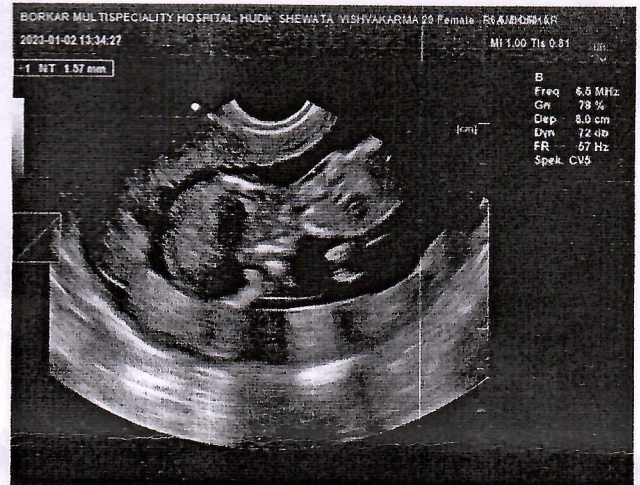

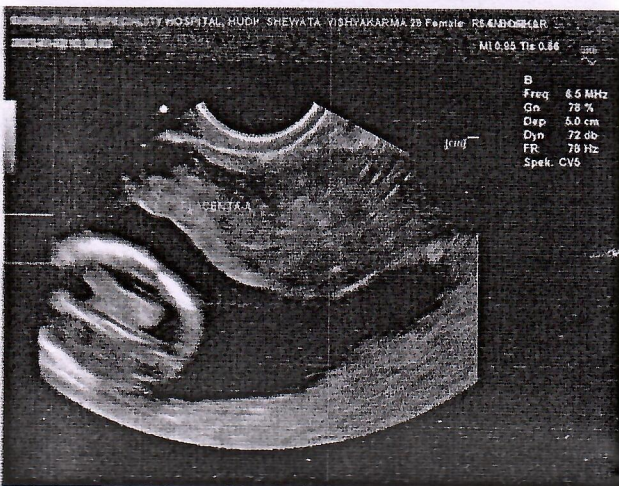

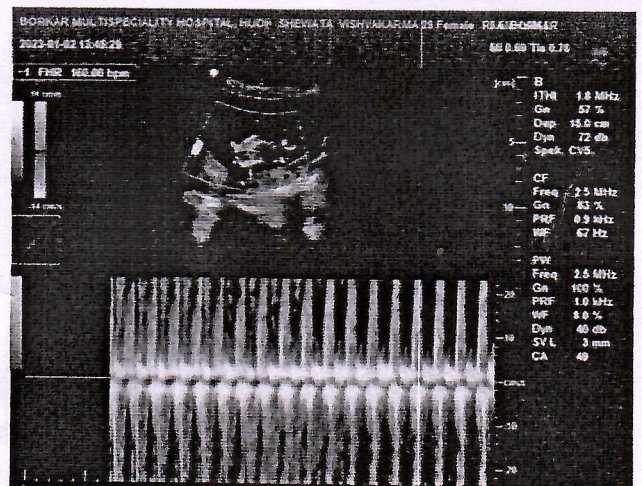

OB B Mode

OB MID/Full Term

	Value	GA	EDD
BPD	25.79 mm	14w1d	2023-07-01
HC	83.59 mm	13w4d	2023-07-05
AC	89.29 mm	14w4d	2023-06-29
FL	13.57 mm	13w6d	2023-07-03
NT	1.57 mm		
FHR	160.00 bpm		

Report:-Done on Sonotech Max Series Colour doppler

- Time Scan Shows:- Single live Intrauterine Gestational sac with changing lie & Presentation.
Fetal pole well appreciated.
* Fetal cardiac activity well appreciated.
* Fetal Somatic movement seen.
* Nuchal Translu. Normal.
* , Internal OS closed.

Note:- I have neither detected the sex of the fetus nor disclosed the same to any body in any manner
Advice Anomaly scan by Radiologist between 18-20 weeks.
ADV ==TRIPAL MARKER TEST

Conclusion

EP: SINGLE LIVE INTRAUTERINE GESTATIONAL SAC OF 14 WEEKS WITH NORMAL NT.

Referral Doctor: _____

Reported by: DR. GAYATRI A. BORKAR