



త్రైవేణి హాస్పిటల్

TRIVENI HOSPITAL



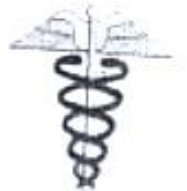

గ్రీన్లాండ్ హాస్పిటల్ గేటు ఎదురుగా, డాక్టర్స్ కాలనీ, నల్లగొండ.

Dr. G. TRIVENI

M.B.B.S., M.S (Obgy.)
Obstetrician & Gynaecologist
Infertility Specialist
Regd. No. 52814

మృతదేహాల పరీక్షలు:
ప్రతిరోజు ఉ. స. 11-12 ముందే రాత్రి స. 7-10 వరకు
ఆదివారం ఉ. స. 10-12 ముందే స. 7-10 వరకు

Cell: 7569550452, 6302900950

డా॥ జి. త్రివేణి

M.B.B.S., M.S (Obgy.)
ప్రధాన మరియు ష్రీలక్ష్మి స్వర్ణ నిపుణులు
Regd. No 52814

Pt.'s Name Mrs. Chiranjeevi W/o. Venna Chakravarthy Age 28 Sex F

GPLAD

Date: 22/10/23

Wt

Valid Upto: 5/02/23

mp (N)

*010 GC for
Mh*

LMP 22/11/22

PR 2hr

EDD 11/08/23

BP

S.EDD 16/08/23

Heart S1S2

ML 64

Lungs NA

Consanguinity Yes/No.

DOB: 15-06-1989

Menstrual Periods:
Reg/Irregular

*0 + ve
TSH-R*

*PA- Soft
Mentum
Pituitary Bulky*

*I = Feb - 5gm - 4k
SCH
T. Mch - 2gm - 4k
SCH*

5/2/23
NT-FDM

*T. Zentru
109*

- R
1. T. Pan-D
1-15d
2. T. Bifolcto
1-15d
3. T. Post SR
1-15d
4. T. Vanitand
1-15d

Your Trust is Our Strength

Mob : 888 666 87 87
888 666 57 57
888 666 97 97

అపర్ణ హాస్పిటల్

Scan Centre

(C) : 08602-234555

స్కానింగ్ సెంటర్

Beside Greenland Hospital, Doctors Lane, Amari Colony, Nalgonda

గ్రీన్ ల్యాండ్ హాస్పిటల్ ప్రక్క, డాక్టర్స్ లేన్, అమరీ కలనీ, నల్గొండ

Dr. Moola Aparna Reddy
Reg. No. 51278

డా॥ మూల అపర్ణ రెడ్డి
Reg. No. 51278

PT'S NAME : SIRISHA AGE : 28 Y/F DATE: 04.02.2023

REF BY DR: TRIVENI MS OBG

EARLY OBG SCAN WITH NT

Uterus bulky with single regular gestational sac
Yolk sac present.
Fetal pole present.
Fetal movements present.
Fetal cardiac activity present FHR : 152 BPM.

Placenta right lateral grade 0 lower segment

CRL : 6.73 cm 13 weeks 0 days.
EDD : 12/08/2023
NT : 1.30 mm
Nasal bone : 0.20 cm
CX : 3.4 cm

Visualised fetal parts appear normal

Ductus venous doppler show normal forward wave form with spectral pattern without reversal.

Tricuspid shows normal forward flow no regurgitation

Both uterine arteries show normal colour flow & spectral pattern.
E /a end diastolic notches seen ? physiological

Impression : Early gestation of 13 weeks 0 days gestational age with normal
NT and normal DV,TV, Uterine arteries spectral forms
- Right simple ovarian cyst measures 2.4 x 2.3 cm
Advised double marker

DR. RAPARNA
RADIOLOGIST

I Dr. RAPARNA declare that while conducting USG on SIRISHA 28 Y/F
I have neither detected nor disclosed the sex of the fetus to anybody in any manner.
Note: all anomalies cannot be ruled out by ultra sound, since assessment of fetal anomalies depends on fetal position, liquor
volume and period of gestation at the time of scan. USG has its own limitations. Please correlate clinically. Thanks for referral

Note : The science of the radiological diagnosis is based on the interpretation of various shadows produced by both
normal & abnormal tissue. Dissimilar diverse diseases produce similar shadows, hence this report is not for
confirmation for the diagnosis and only represents part of professional opinion in some of the various
possibilities and number of variables known & unknown does exist

Your trust is our strength

మన మనసుతో ఆలోచిద్దాం - మన ఇంటికి రావోయే మహాపక్ష్మిని చశ్మిద్దాం.