

NP067

॥ श्रीगणेश ॥

॥ श्रीकृष्ण ॥

॥ ॐ नमो भगवते वासुदेवाय ॥

॥ श्री श्रीराधागोपीनाथ रोगचिकित्सा मंदिर ॥

डोळ्यांच्या मोतीबिंदू इ. ची शस्त्रक्रिया
सोय
उपलब्ध

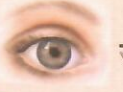

बोरकर मल्टिसेशालिटी हॉस्पिटल

रजि.नं. 943 (N.M.C.)



डॉ. अतुल अनिल बोरकर

M.B.B.S. (जनरल प्रॅक्टिशनर)

D.O.M.S. (नेत्ररोग तज्ञ)

C.P.O.S. (तिरळेपना, बालनेत्र रोग तज्ञ)

● Ex. Ophthalmic Surgeon

Civil Hospital, Wardha

● Ex. Register

Mahatma Eye Bank & Eye Hospital, Nagpur

● Ex. Fellow in Paediatric Ophthalmology & Strabismology

Anuradha Eye Hospital, Sangli (M.S.)

Regd. No. 2001020975

डॉ. नायत्री अतुल बोरकर

M.B.B.S., D.G.O. (स्त्री व प्रसूती रोग तज्ञ)

● Ex. Consulting Gynaecologist

Daga Hospital, Nagpur

Matruseva Sangh, Mahal, Nagpur

● Ex. Gynaecologist

Civil Hospital, Bhandara

Reg. No. 2001020810

बोरकर हॉस्पिटल, 31 शिवांगी ले-आऊट, इंगोले चौक, मुडेच्या शाळेजवळ, हुडकेश्वर रोड, नागपूर. मो. 09923817745

उपलब्ध सुविधा

स्त्री रोग:-

- नॉर्मल डिलीव्हरी
- सिझेरियन शस्त्रक्रिया
- गर्भाशयाची शस्त्रक्रिया

नेत्र रोग:-

- बिनटाक्याची, बिना सुंधणीची मोतीबिंदू शस्त्रक्रिया (Phaco)
- व कृत्रिम लेन्स प्रत्यारोपण
- काचबिंदू उपचार व शस्त्रक्रिया
- तिरळेपणा शस्त्रक्रिया

इतर :-

- जनरल सर्जरी
- अस्थिरोग उपचार व शस्त्रक्रिया
- उच्चरक्तदाब
- मधुमेह
- हृदयरोग
- दमा
- टि.बी. उपचार
- एक्स-रे
- रक्त तपासणी
- लसीकरण
- सोनोग्राफी

॥ श्रीहरि:शरणम् ॥

दिनांक :

प्राप्त 11/11/23
(प्रिती कावडे)

03/15/23

Dr. A. B. Bhat - 12/06/1995

L.M.P. - 6/2/2023

Height - 5.2" inch - 155cm

Weight - 42.85kg

No. 110 7310m/1m.

ADU

7310m/1m/1m

P-23609430

USU (6/2/23) - N7 - 1.38mm

Gravap - 12wks 50d, } US4

Obstetrics Ultrasound Report

Name: **PRITI KAKADE** Age: **27** Sex: **Female**
 Date: **2023-05-03** ID: **470** LMP: **2023-02-06**
 GA (LMP): **12w2d** EDD (LMP): **2023-11-13** GA (AUA): **12w4d**
 EDD (AUA): **2023-11-10**

Ultrasound Image



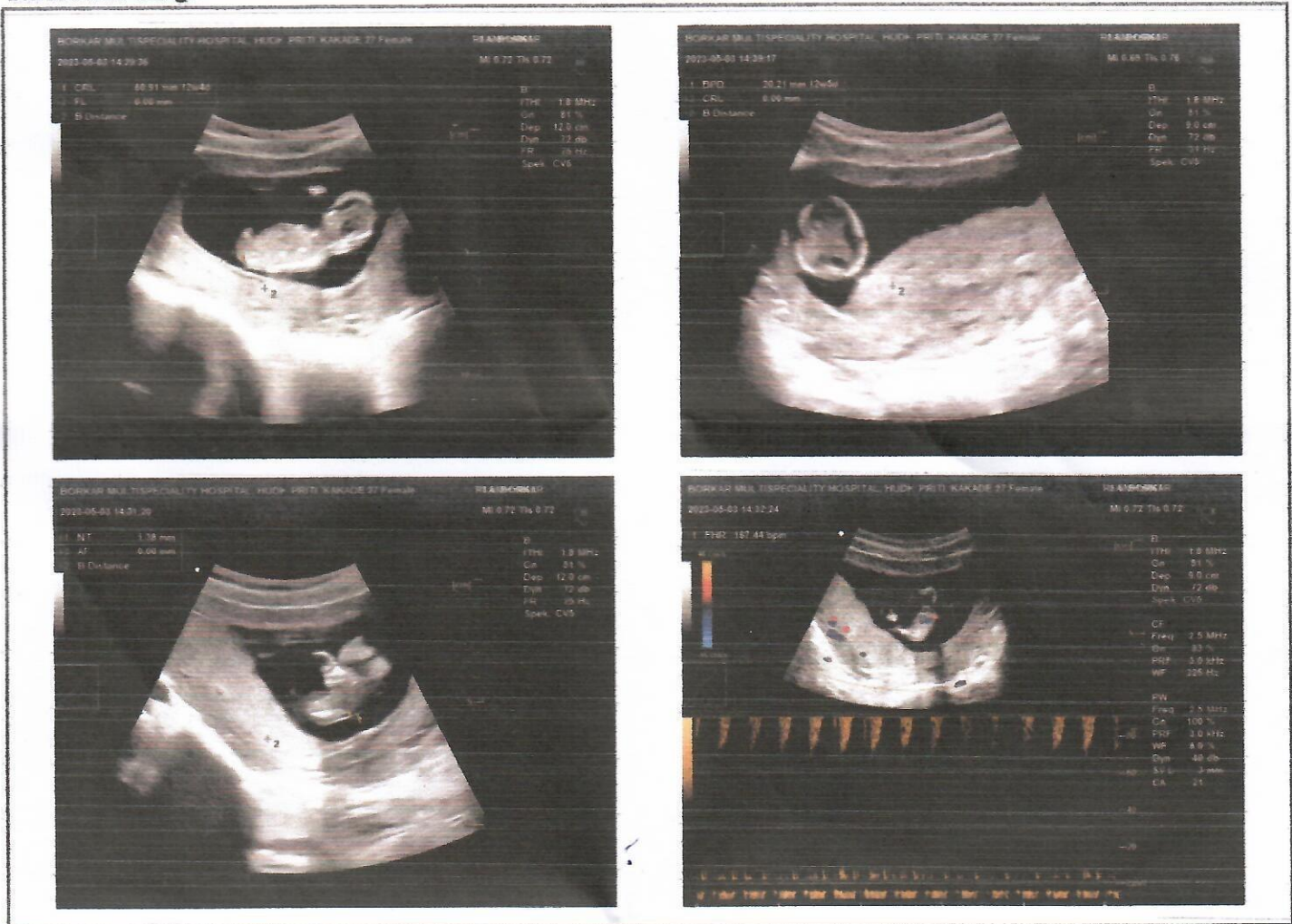

OB B Mode

OB Early

	Value	GA	EDD
BPD	20.08 mm	12w5d	2023-11-10
CRL	60.91 mm	12w4d	2023-11-11
NT	1.38 mm		
FHR	167.44 bpm		

Time Scan Shows:- Single live Intrauterine Gestational sac with changing lie & Presentation.
pole well appreciated.
cardiac activity well appreciated.
Somatic movement seen.
Translucency. Normal.
OS closed.

I have neither detected the sex of the fetus nor disclosed the same to any body in any manner
Advice Anomaly scan by Radiologist between 18-20 weeks.

sion

NGLE LIVE INTRAUTERINE GESTATIONAL SAC OF 12 WEEKS 5 DAYS WITH NORMAL NT.

Doctor: _____

Reported by: DR. GAYATRI A. BORKAR