



TRIVENI HOSPITAL

TRIVENI HOSPITAL
MULTI SPECIALITY
HOSPITAL



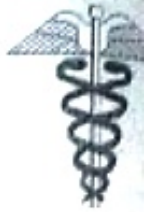

గ్రీన్లాండ్ హాస్పిటల్ గేటు ఎదురుగా, డాక్టర్స్ కాలనీ, నల్లగొండ.

Dr. G. TRIVENI

M.B.B.S., M.S.(Obgy.)

Obstetrician & Gynaecologist

Infertility Specialist

Regd. No. 52814

విద్యదీనించు వేళలు :

ప్రతిరోజు రా. గం. 10-00 నుండి రాత్రి గం. 7-00 వరకు
ఆదివారం రా. గం. 10-00 నుండి మూ. గం. 2-00 వరకు

Cell: 7569550452, 6302900950

డా॥ జి. త్రివేణి

M.B.B.S., M.S.(Obgy)

ప్రమాతి మరియు స్త్రీల వ్యాధి నిపుణుడు

Regd. No. 52814

Pt's Name MRS. Nandhanimala Kalyan Vill. Kumbhpalu Age 34 Sex F

GPLAD

Wt : 65 kg

Temp : 98.6 F

PR : 82/min

BP : 110/70 mm/Hg

Heart : S1S2

Lungs : WAD

DOB : 06-10-2005

Adv
Double Triple
marker

18/5/22/505

T. Amangut-SK
2005
15d

PLP

1. T. Pand
1-1
2. T. Thet
1
3. T. Kala
1
4. PLP

12/17/20

24257079

స్టాల్ హెల్త్ మరియు అన్ని రకముల ఇన్సురెన్స్ కంపెనీలు (TPA) క్యాన్సర్ ట్రీట్మెంటు సౌకర్యం కలదు.

ప్రభుత్వ ఉద్యోగులకు పెన్షన్స్ లకు రీయంబర్స్ మెంట్ సౌకర్యము కలదు.

Opp. Greenland Hospital Main Gate, Doctor's Colony, NALGONDA-508 001.

Cell : 7569550452, 6302900950

E-mail : trivenihospital.nalgonda@gmail.com

A Symbol of Amazing Health Care

Your Trust is Our Strength

RIVERANI Hospital

Scan Centre

Mob : 888 666 87 87

: 888 666 57 57

: 888 666 97 97

☎ : 08682-234555

అవర్ణ హాస్పిటల్

స్కానింగ్ సెంటర్

Beside Greenland Hospital, Doctors Lane, Ansari Colony, Nalgonda.

గ్రీన్ ల్యాండ్ హాస్పిటల్ వద్ద, డాక్టర్స్ లేన్, అన్సరి కాలనీ, నాగండ్లా.

Dr. Moola Aparna Reddy

Reg. No. 51278

డా॥ మూల అవర్ణ రెడ్డి

Reg. No. 51278

PT'S NAME: NANDINI BANTU

AGE: 19 Y/F

DATE: 04.05.2023

REF BY DR: TRIVENI MS OBG

EARLY OBG SCAN WITH NT

Uterus bulky with single regular gestational sac

Yolk sac present

Fetal pole present

Fetal movements present

Fetal cardiac activity present FHR: 156 BPM.

Placenta anterior grade 0 lower segment

CRL	:	8.23 cm	14 weeks 1 days.
EDD	:	01/11/2023	
NT	:	1.20 mm	(within normal limits)
Nasal bone	:	0.25 cm	
CX	:	3.9 cm	

Visualised fetal parts appear normal

Ductus venous doppler show normal forward wave form with spectral pattern without reversal.

Tricuspid shows normal forward flow no regurgitation

Both uterine arteries show normal colour flow & spectral pattern.

E/o end diastolic notches seen ? physiological

Impression : Early gestation of 14 weeks 1 days gestational age with normal NT and normal DV,TV, Uterine arteries spectral forms

advised double marker

DR. R. APARNA
RADIOLOGIST

I Dr. R. APARNA declare that while conducting USG on NANDINI 19Y/F I have neither detected nor disclosed the sex of the fetus to anybody in any manner. Note: All anomalies are assessed on the basis of the assessment of fetal anomalies in terms of fetal position, liquor volume and period of gestation at the time of scan. USG has its own limitations. Please

Note: The written report is for clinical use only. It is not to be used for legal purposes. Dissimilar disease produce similar shadows, hence this report is not for confirmation for the diagnosis and only present the best of our knowledge. Appear at some of the various parameters and number of variables known & unknown does exist.

Opp: Greenland Hospital Main Gate, Doctor's Colony, NALGONDA-508 001

Cell : 7569550452, 6302900950

Your trust is our strength E-mail : trivenihospital.nalgonda@gmail.com

24 Hours USG Scan X-Ray