



త్రైవేణి హాస్పిటల్ TRIVENI HOSPITAL



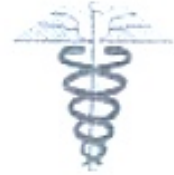

గ్రీన్లాండ్ హాస్పిటల్ గేటు ఎదురుగా, డాక్టర్స్ కాలనీ, నల్లగొండ.

Dr. G. TRIVENI

M.B.B.S., M.S.(Obgy.)

Obstetrician & Gynaecologist

Infertility Specialist

Regd. No. 52814

ప్రసవశాల టైం గా. 10-00 నుండి రాత్రి గా. 7-00 వరకు
అపివారం టైం గా. 10-00 నుండి టైం గా. 2-00 వరకు

Cell: 7569550452, 6302900950

డా॥ జి. త్రివేణి

M.B.B.S., M.S.(Obgy.)

ప్రసూతి మరియు స్త్రీల వ్యాధి నిపుణులు

Regd. No. 52814

Pt's Name Mrs. Puchpa bha w/o. Sanyasa Korutikal Age 24 Sex F

GPLAD

E S M A C U S

Date: 10/15/23

Valid Upto: 24/15/23

Wt: 46 kgs

mp: (N)

PR: 82 mb

BP: 110/80 mm/Hg

Heart: S.S. (A)

Lungs: NAD

DOB: 07-06-1994

Adm
TIFFA
QM

PFM ⊕

00000000

Abck

PP-80

P.P. 16-08-2022

F.P. ⊕

Res

Purva
Shree

LMP: 22-12-2022

EDD:

S.EDD:

ML:

Consanguinity Yes/No.

Menstrual Periods:

Reg/Irregular

1. T. Parada DSX
F 150
2. To Hexaflex
B 1150
3. T. Zener
P 0 150
4. Rhubutu DHA
C mill
5. Spp Microne
100

Kalpana Fetal Medicine and Scan Center

Protecting the Precious.

Name: Mrs. PUSHPALATHA
Patient ID: KFC4211
Referred by: Dr. TRIVENI
LMP Date: 22/12/2022

Age/Sex: 27 Years / Female
Visit No: 5
Visit Date: 16/04/2023

LMP EDD: 28/09/2023 [16W 3D] | C EDD: 09/10/2023 [14W 6D]

OB - 2/3 Trimester Scan Report

Indication(s)

EARLY TIFFA SCAN

Real time B-mode ultrasonography of gravid uterus done

Route: Transabdominal

Single intrauterine gestation

Maternal

Cervix measured 3.10 cms in length.

Right uterine PI : 1.2

Left uterine PI : 1.5

Mean PI : 1.35

Fetus

Survey

Presentation - VARIABLE

Placenta - Posterior low

Liquor - Normal

Single deepest pocket = 5

Umbilical cord - Two arteries and one vein

Fetal activity present

Cardiac activity present

Fetal heart rate - 140 bpm

Biometry (Mediscan)



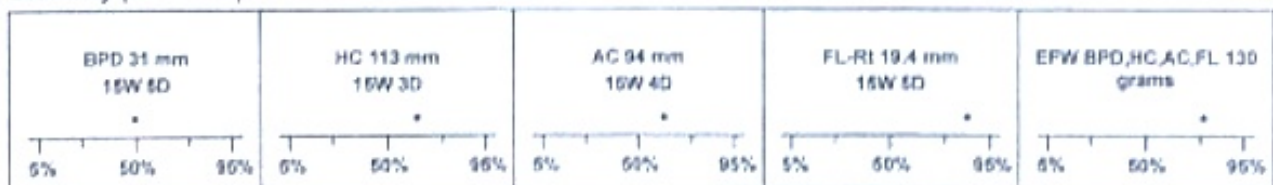

Cephalic index - 76 Range 75-85%

TCD : 14 mm

Page #1 - 16/04/23 01:13 PM

8-2-71/1/ఎ, గ్రీన్‌లాండ్ హాస్పిటల్ ఎదురుగా, డాక్టర్స్ కాలనీ, నల్లగొండ - 508 001, తెలంగాణ

For Appointment : ☎ +91 8522 856 854 | +91 9704 234 016