



॥ श्रीकृष्ण ॥
॥ ॐ नमो भगवते वासुदेवाय ॥
॥ श्री श्रीराधागोपीनाथ रोगचिकित्सा मंदिर ॥

डोळ्यांच्या मोतीबिंदू इ. ची शस्त्रक्रिया
सोय
उपलब्ध



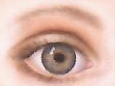

बोरकर मल्टिस्पेशालिटी हॉस्पीटल

रजि.नं. 943 (N.M.C.)



डॉ. अतुल अनिल बोरकर

M.B.B.S. (जनरल प्रॅक्टिशनर)

D.O.M.S. (नेत्ररोग तज्ञ)

C.P.O.S. (तिरळेपना, बालनेत्र रोग तज्ञ)

● Ex. Ophthalmic Surgeon

Civil Hospital. Wardha

● Ex. Register

Mahatma Eye Bank & Eye Hospital, Nagpur

● Ex. Fellow in Paediatric Ophthalmology & Strabismology

Anuradha Eye Hospital, Sangli (M.S.)

Regd. No. 2001020975

डॉ. गायत्री अतुल बोरकर

M.B.B.S., D.G.O. (स्त्री व प्रसूती रोग तज्ञ)

● Ex. Consulting Gynaecologist

Daga Hospital, Nagpur

Matruseva Sangh, Mahal, Nagpur

● Ex. Gynaecologist

Civil Hospital, Bhandara

Reg. No. 2001020810

बोरकर हॉस्पीटल, 31 शिवांगी ले-आऊट, इंगोले चौक, मुडेच्या शालेजवळ, हुडकेश्वर रोड, नागपूर. मो. 09923817745

उपलब्ध सुविधा

स्त्री रोग:-

- नॉर्मल डिलीव्हरी
- सिझेरियन शस्त्रक्रिया
- गर्भाशयाची शस्त्रक्रिया

नेत्र रोग:-

- बिनटाक्याची, बिना सुंधणीची मोतीबिंदू शस्त्रक्रिया (Phaco) व कृत्रिम लेन्स प्रत्यारोपण
- काचबिंदू उपचार व शस्त्रक्रिया
- तिरळेपणा शस्त्रक्रिया

इतर :-

- जनरल सर्जरी
- अस्थिरोग उपचार व शस्त्रक्रिया
- उच्चरक्तदाब
- मधुमेह
- हृदयरोग
- दमा
- टि.बी. उपचार
- एक्स-रे
- रक्त तपासणी
- लसीकरण
- सोनोग्राफी

॥ श्रीहरि:शरणम् ॥

दिनांक :

02/01/23

Pushra Patane
341F

dt at Birth - 10/10/88

Height - 158 cm

Weight - 53.5 kg

NO Supas

pm Supas - 100 mg /

L.M.F - 24/02/24,

Pushra Patane

01/11/15 - Fetus ♀ 742

3-22 / Missed abortion

4th - 1st

Adv

72001 maller ter

BORKAR MULTISPECIALITY HOSPITAL, HUDKESHWAR ROAD, NAGPUR

Obstetrics Ultrasound Report

Name: **PUSHPA PATANE**

Age: **34**

Sex: **Female**

Date: **2023-06-02**

ID: **490**

LMP: **2023-02-24**

GA (LMP): **14w0d**

EDD (LMP): **2023-12-01**

EFW: **121.22 g**

GA (AUA): **15w1d**

EDD (AUA): **2023-11-23**

Ultrasound Image



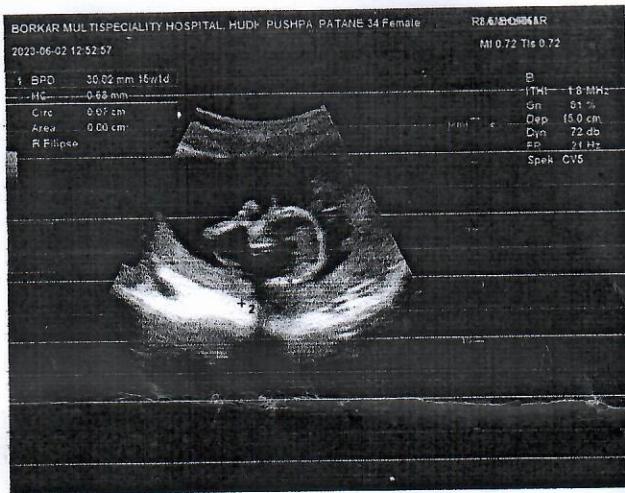

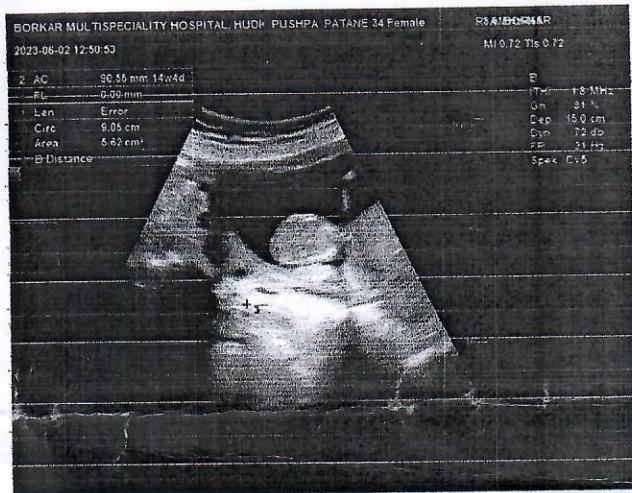

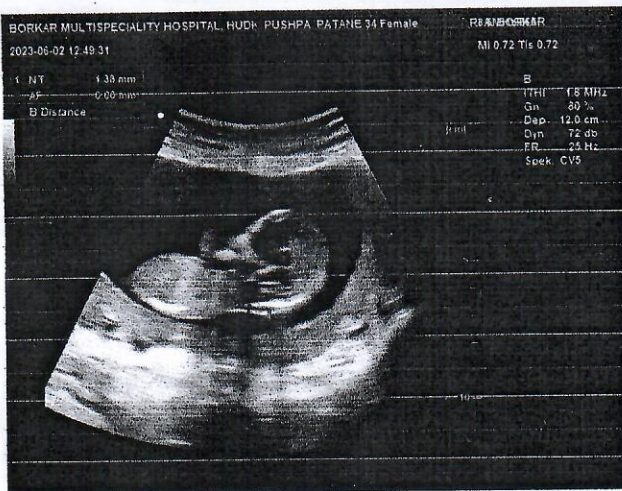

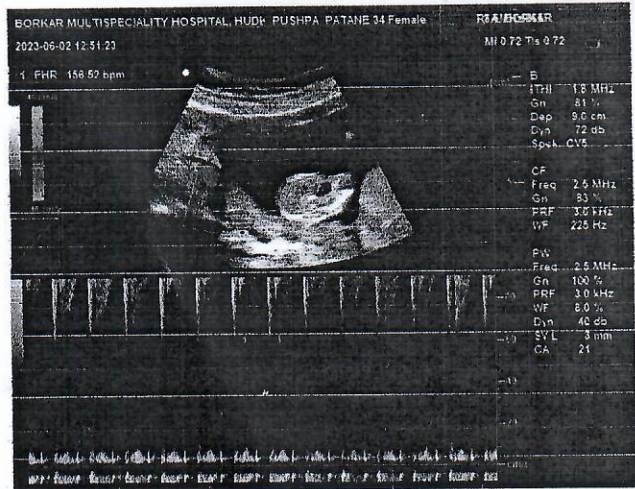

OB B Mode

OB MID/Full Term

	Value	GA	EDD
BPD	30.02 mm	15w1d	2023-11-22
HC	107.80 mm	15w1d	2023-11-22
AC	90.55 mm	14w4d	2023-11-26
FL	17.38 mm	15w0d	2023-11-23
FHR	156.52 bpm		

HC	107.80 mm
AC	90.55 mm
FL	17.38 mm
FHR	156.52 bpm

Description

Sonography Report:-Done on Sonotech Max Series Colour doppler

- * Real Time Scan Shows:- Single live Intrauterine Gestational sac with changing lie & Presentation.
- * Fetal pole well appreciated.
- * Fetal cardiac activity well appreciated.
- * Fetal Somatic movement seen.
- * Nuchal Translucency . Normal.
- * Cervical Length cm, Internal OS closed.
- PLACENTA-developing globally

Note:- I have neither detected the sex of the fetus nor disclosed the same to any body in any manner
Advice Anomaly scan by Radiologist between 18-20 weeks.

Conclusion

EP: SINGLE LIVE INTRAUTERINE GESTATIONAL SAC OF 15 WEEKS 1 days ADV- TRIPAL /QUAD MARKAR TEST

Referral Doctor: _____

Reported by: DR. GAYATRI A. BORKAR