



॥ श्रीकृष्ण ॥

॥ श्रीकृष्ण ॥

॥ ॐ नमो भगवते वासुदेवाय ॥

॥ श्री श्रीराधागोपीनाथ रोगचिकित्सा मंदिर ॥

डोळ्यांच्या मोतीबिंदू इ. ची शस्त्रक्रिया

सोय

उपलब्ध



बोरकर मल्टिसेशालिटी हॉस्पिटल

रजि.नं. 943 (N.M.C.)



डॉ. अतुल अनिल बोरकर

M.B.B.S. (जनरल प्रॅक्टिशनर)

D.O.M.S. (नेत्ररोग तज्ञ)

C.P.O.S. (तिरळेपना, बालनेत्र रोग तज्ञ)

● Ex. Ophthalmic Surgeon

Civil Hospital. Wardha

● Ex. Register

Mahatme Eye Bank & Eye Hospital, Nagpur

● Ex. Fellow in Paediatric Ophthalmology & Strabismology

Anuradha Eye Hospital, Sangli (M.S.)

Regd. No. 2001020975

डॉ. गायत्री अतुल बोरकर

M.B.B.S., D.G.O. (स्त्री व प्रसूती रोग तज्ञ)

● Ex. Consulting Gynaecologist

Daga Hospital, Nagpur

Matruseva Sangh, Mahal, Nagpur

● Ex. Gynaecologist

Civil Hospital, Bhandara

Reg. No. 2001020810

बोरकर हॉस्पिटल, 31 शिवांगी ले-आऊट, इंगोले चौक, मुडेच्या शाळेजवळ, हुडकेश्वर रोड, नागपूर. मो. 09923817745

उपलब्ध सुविधा

स्त्री रोग:-

- नॉर्मल डिलीव्हरी
- सिझेरियन शस्त्रक्रिया
- गर्भाशयाची शस्त्रक्रिया

नेत्र रोग:-

- बिनटाक्याची, बिना सुंधणीची मोतिबिंदू शस्त्रक्रिया (Phaco)
- व कृत्रिम लेन्स प्रत्यारोपण
- काचबिंदू उपचार व शस्त्रक्रिया
- तिरळेपणा शस्त्रक्रिया

इतर :-

- जनरल सर्जरी
- अस्थिरोग उपचार व शस्त्रक्रिया
- उच्चरक्तदाब
- मधुमेह
- हृदयरोग
- दमा
- टि.बी. उपचार
- एक्स-रे
- रक्त तपासणी
- लसीकरण
- सोनोग्राफी

॥ श्रीहरि:शरणम् ॥

दिनांक :

Kunda wado
कुंदावाडी 3715

02/01/23

At the Birth - 12/05/1985

Weight - 53 kg

Height - 153 cm

62514

15 - 17/05/23 872 A 140

LMP - 7/3/2023

No. nlu DM/MT.

ADW

Double marker test

23616287

Obstetrics Ultrasound Report

Name: **KUNDA WADI** Age: **37** Sex: **Female**
 Date: **2023-06-02** ID: **491** LMP: **2023-03-07**
 GA (LMP): **12w3d** EDD (LMP): **2023-12-12** GA (AUA): **12w6d**
 EDD (AUA): **2023-12-08**

Ultrasound Image



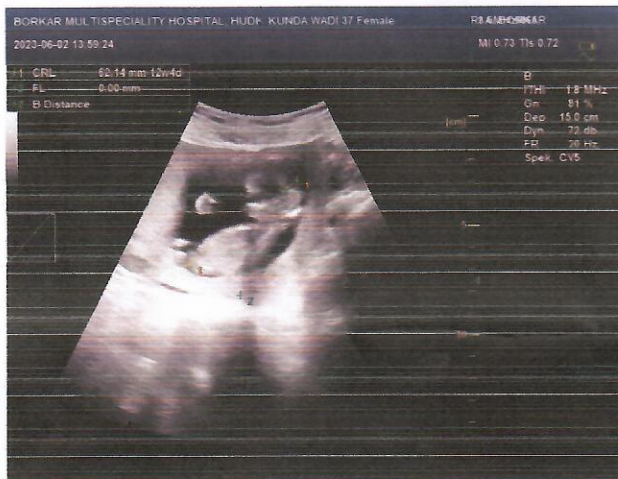

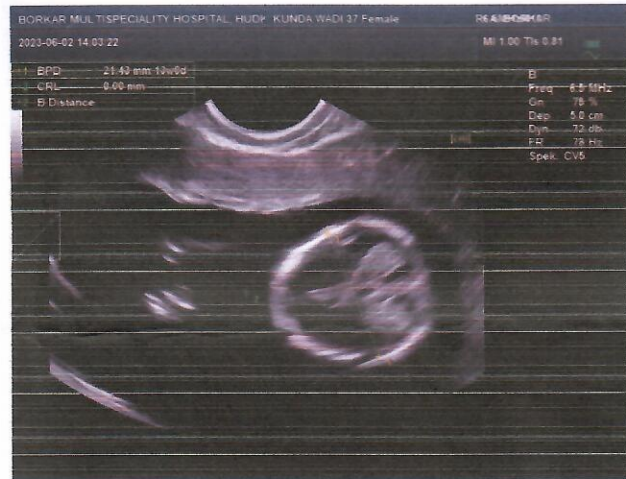

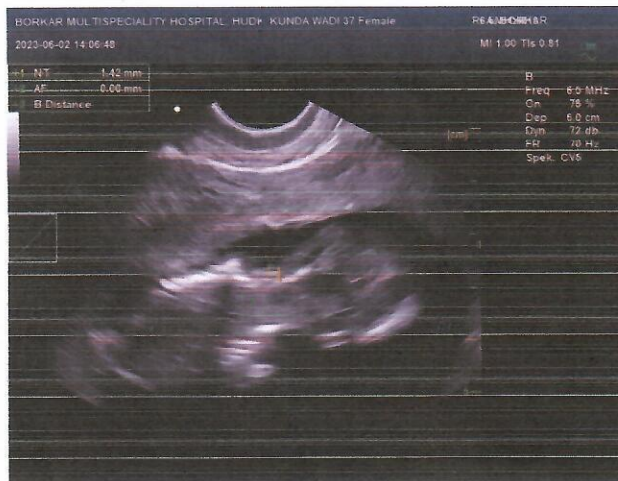

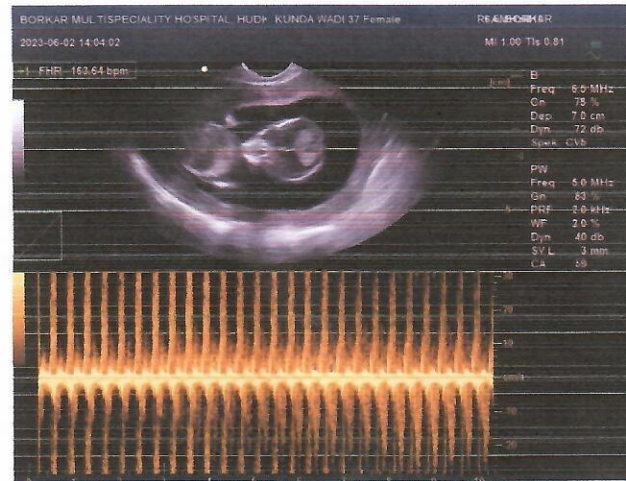

OB B Mode

OB Early

	Value	GA	EDD
BPD	21.43 mm	13w0d	2023-12-07
CRL	62.14 mm	12w4d	2023-12-10
NT	1.42 mm		
FHR	163.64 bpm		

Description

Sonography Report:-Done on Sonotech Max Series Colour doppler

Real Time Scan Shows:- Single live Intrauterine Gestational sac with changing lie & Presentation.
Fetal pole well appreciated.
Fetal cardiac activity well appreciated.
Fetal Somatic movement seen.
Nuchal Translucency Measures . Normal.
, Internal OS closed.

Note:- I have neither detected the sex of the fetus nor disclosed the same to any body in any manner
Advice Anomaly scan by Radiologist between 18-20 weeks.

Conclusion

EP: SINGLE LIVE INTRAUTERINE GESTATIONAL SAC OF 12-13 WEEKS WITH NORMAL NT.

Referral Doctor: _____

Reported by: DR. GAYATRI A. BORKAR