

सवाकुर हॉस्पिटल

MULTISPECIALITY POLYCLINIC & SURGICAL HOSPITAL

07176 (299044)
8625833614

डॉ. प्रफुल खुजे

M.B.B.S. (GEN. SURGERY) FMAS, FISCIP

Reg.No. - MMC 2008123903

सर्जन, लॅप्रोस्कोपीक व गुहासुरोग
चिकित्सक पोटाविकार व कॅन्सररोग तज्ञ

दुपारी १२.०० ते ५.००

संध्या ६.३० ते ९.३०



डॉ. सीमा खुजे (गोरटे)

M.B.B.S., M.D., SVD

Reg.No. - MMC 2012092696

जनरल फिजीशियन व

त्वचासुरोग चिकित्सक

प्रत्येक रविवारला दुपारी १२.०० ते ४.००

नागपूर नाका, बोथले मेडिकल जवळ, वरोरा, जि. चंद्रपूर

सुविधा

चिकित्सा गृह

सुरक्षा विभाग (भरतीची सुविधा)

पासणी व शस्त्रक्रिया

कस्मिक सेवा

निदान व शस्त्रक्रिया

हृदयाध, FISSURE (भेग),

भगंदर, निदान व शस्त्रक्रिया

गाठीचे निदान, उपचार व शस्त्रक्रिया

टीचे निदान, स्तनाचे कर्करोग

र व शस्त्रक्रिया

निय व मुत्रनलिकेचे आजार निदान व उपचार

जार

आजार, निदान व शस्त्रक्रिया

चे (मुतखडा) आजार, निदान व उपचार

गोडीटी

थेक समस्या निदान व उपचार

Burn, Trauma

Varicose Vein (वेरीकोज वेन)

खपांचे (Ulcer) चे उपचार

सर्जिकल ड्रेसींग

विधा

केल्सा उपचार व मार्गदर्शन

पासणी व उपचार

निक

मुलायझेशन

डी.

हर मशिन द्वारे फिशर (भेग), मुळव्याप,
वर से आयरेशन केले जाईल.

आवृत्ति

नाव : Jyotima Putkar

दिनांक : 03/06/2023

वय : वजन :

Rx

Δ: (G) Breast fibroadenoma

Excision done + sedation
+ LA on 03/06/2023

On Discharge

Pain 2 ul

Spn: 98%

Bp: 106/80

Yes: Swelling in site
Swelling in hks

Tab pain day 3 (70)

Tab Ofra-8r (5)

Tab Cyra-D (5)

Tab 2m 100 (70)

औषधे डॉक्टरांना दाखवून घ्यावी

Patient Name	: Mrs. Jostana Petkar	Age/Sex	: 32 Y/ Female
Ref. By	: Dr. Ashish Pise Sir	Date	: 05-May-23

USG LEFT BREAST

OBSERVATION:

- A well-defined oval shaped heteroechoic lobulated lesions measuring 1.6x1.2 cm seen in left breast parenchyma at approx. 10 O' clock position in inner upper quadrant. No evidence of significant vascularity seen on color doppler.
- Another similar morphology region of size 7.1x4.7 mm is seen at 12 O' clock position approximately 2.8 cm away from the nipple.
- Mixed glandular and fatty breast tissue.
- No micro/ macro-calcification seen.
- Ducts are normal in calibre.
- Underlying pectoral muscles are normal.
- No evidence of axillary lymphadenopathy.
- No evidence of dilated TDLU.

IMPRESSION:-

- A well-defined oval shaped heteroechoic lobulated lesions in left breast parenchyma in inner upper quadrant and at 12 o'clock position.
Features are suggestive of benign etiology, BIRADS-II lesion likely fibroadenoma.
Advice FNAC and histopathological correlation.

➔ Please correlate clinically.



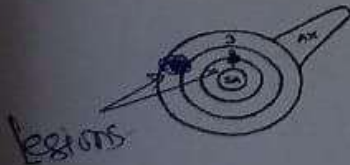

[Signature]
Dr. Vikrant Bhende
Consultant Radiologist

*Disclaimer: This report is not valid for medicolegal purpose. It is only for diagnosis & management of disease condition.
In case of typographic error kindly communicate within 24 hour.
Thanks for referral.*

NOTE: BI - RADS SCORING KEY

- 0 - Needs additional evaluation, I - Negative, II - Benign findings, III - Probably benign
IV - Suspicious abnormality - Biopsy to be considered, V - Highly suggestive of malignancy.
VI - Known biopsy proven malignancy.