

Dual Marker (9.0-13.6 wks)

Triple and Quad Marker (14.0-22.6 wks)

Patient Name : Ms. Dhanephwan Sample collection date : 26/07/2023

Vial ID : _____

Date of Birth (Day/Month/Year) : 19/09/1994

L.M.P. (Day/Month/Year) : 10/05/2023

Gestational age by ultrasound (Weeks/days) : 11 weeks Date of Ultrasound : 26/07/2023

Nuchal thickness (in mm) : _____ CRL (in mm) : _____ BPD : _____

Nasal bone (Present/Absent)

Ultrasound report : First trimester ☐ Second trimester ☒

Sonographer Name : Prasanna Singh

Weight(Kg): 84 kg.

Diabetic status : Yes ☐ No ☒

Smoking : Yes ☐ No ☒

Gestation : Single ☐ Twins ☒

Race : Asian ☒ African ☐ Caucasian ☐ Others ☐

IVF : Yes ☐ No ☒ If Yes, Own Eggs ☒ Donor Eggs ☐

If Donor Eggs, Egg Donor birth date : / /

Previous pregnancies :

With Down Syndrome : Yes ☐ No ☒

With Neural tube Anomaly : Yes ☐ No ☒

Any other Chromosome anomaly : Yes ☐ No ☒

Data Filled by :

Dr. Pooja Singh

M.B.B.S., D.G.O., F.C.G.P.
Obstetrics & Gynaecology, Infertility
Reg No. C.G.M.C. - 2803/2010

ओ.पी.डी. समय : सुबह 10.30 से दोपहर 2 बजे तक, शाम 6 से रात्रि 8 बजे तक



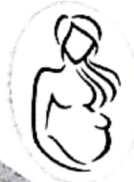

पूजा नर्सिंग होम
एण्ड हॉस्पिटल

Smt. Dareshwari

29/1/23

Date
26/6/23

Investigation :

Hb - 12 gm

TLC, DLC, ESR

Blood Group

Blood Sugar (R PP)

LFT

RFT

BT, CT

Urine (R M)

Sickling

VDRL (NR)

T3, T4, TSH

TB IgG, IgM

HIV (NR)

HbsAg (NR)

USG

HSG

Husband's
Semen
Analysis

Primi
M/L Feb 23.

LMP - 10/05/23.

P/A - soft WT

2nd

T3, T4, TSH

1150 phone pay

paid

Temp - 98

SpO2 - 98

Pulse - 98

Bp - 100/70

WT - 85

Clot - Bleeding P/
since 5-6 days
No clot painable

Rx
- Tab Tranostat
2804/23

नर्सिंग होम में उपलब्ध सुविधाएँ :-

- गर्भवती महिलाओं की संपूर्ण जाँच ● दर्द रहित प्रसव सुविधा ● आपरेशन द्वारा प्रसव की सुविधा ● माहवारी संबंधी रोगों का पूर्णतः उपचार
- हाईरिस्क प्रेग्नेंसी मैनेजमेंट ● बच्चेदानी का आपरेशन-पेट द्वारा एवं बिना चीरा द्वारा ● बांझपन का इलाज ● गर्भस्थ शिशु की जांच-फीटल मॉनिटर द्वारा

- 24 घंटे आपातकालीन भर्ती ● इलाज एवं आपरेशन ● पूर्णतः वातानुकूलित नर्सिंग होम ● वातानुकूलित प्राईवेट वार्ड की सुविधा

इमरजेंसी सुविधा 24x7 उपलब्ध



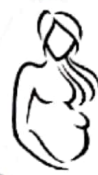

डी. समय : सुबह 10.30 से दोपहर 2 बजे तक, शाम 6 से रात्रि 8 बजे तक

Smt Chaneswar

29/11

Date

21/7/23

Investigation :

Hb

TLC, DLC, ESR

Blood Group

Blood Sugar (R PP)

LFT

RFT

BT, CT

Urine (R M)

Sickling

VDRL

T3, T4, TSH

TB IgG, IgM

HIV

HbsAg

USG

HSG

Husband's
 Semen
 Analysis

BP - 110/70

Pulse - 83

Q2 - 100%

Temp - 98.6

1 1/2 months preg

Ado

- Tab Ecospin (75)

1mg x 500

- Tab Tranostat

480 x 5

- Tab DVN

0 x 500

नर्सिंग होम में उपलब्ध सुविधाएँ :-

- गर्भवती महिलाओं की संपूर्ण जाँच ● दर्द रहित प्रसव सुविधा ● आपरेशन द्वारा प्रसव की सुविधा ● माहवारी संबंधी रोगों का पूर्णतः उपचार
- हाईरिस्क प्रग्रेनेसी मैनेजमेंट ● बच्चेदानी का आपरेशन-पेट द्वारा एवं बिना चीरा द्वारा ● बांझपन का इलाज ● गर्भस्थ शिशु की जांच-फीटल मानिटर द्वारा
- 24 घट्टे आपातकालीन भर्ती ● इलाज एवं आपरेशन ● पूर्णतः वातानुकूलित नर्सिंग होम ● वातानुकूलित प्राइवेट वार्ड की सुविधा

पुराना हाईकोर्ट के सामने, केनरा बैंक के बगल में बिलासापुर



पूजा नर्सिंग होम एवं हॉस्पिटल

पुराना हाईकोर्ट के सामने, बिलासपुर, फोन : (क्ली.) 07752-400130

Patient Name Dhaneswar Age 28 yr Date 26/1/2023

Advise USG

The diagnose Intra Uterina / Ectopic / Pregnancy Confirm Viability

USG - OBS REPORT

CRL 4 cm GA 11 wk EDD 14/4/2024

SINGLE / TWIN LIVE INTRAUTERIAN PREGNANCY.

Gestational yolk Sac Seen

No subchorionic Hemorrhage seen:

Fetal cardiac activity seen

B/L Adnexa Normal

Single live embryo corresponds to 11w1d

I Dr. Prasanna Singh/Dr. Pooja Singh declare that while conducting USG of

Dhaneswar I have not disclose se of Fetus to any body in any manner

Trace Subchorionic blood Infecionary Seen
V=1.2 cm

Dr. Prasanna Singh
M.B.B.S., D.M.R.D.

Consulting Radiologist & Sonologist
Reg No. C.G.M.C. - 079/20003

Dr. Pooja Singh
M.B.B.S., D.G.O., F.C.G.P.
Obstetrics & Gynaecology, Infertility
Reg No. C.G.M.C. - 2803/2010

PRE-NATAL SEX
DETERMINATION
IS NOT DONE

Note: ● The science of radiological diagnosis is based on the interpretation of various shadows produced by both the normal and abnormal tissue and are not always conclusive. ● Radiological diagnosis is not a tissue diagnosis and rather a professional interpretation of the images of the tissues produced by sophisticated instruments (subject to technical pitfalls and limitations) to help doctors/clinicians for better patient management. ● Clinical correlation is mandatory for reaching the final impression; not for medical/legal purpose. No legal liability is accepted.



1/10/23 - 60 Bed rest
- Tab Thyronorm (12.5ug)

✓
- 200 x (30)
- 2ug maintain T4M
weekly x (9)

- Tab Dydrogale (10ug)
1us
- cap Gestofit (200ug) (30)
1us

- Tab Colabel
200 x (30)
L

Date

6/7/23

BP - 110/70

ulse - 107

Temp - 98.6

O2 - 97%

3 months preg
C/O bleeding PV
line yesterday

Rx Bed rest for
15 days

- Tab Clostop - 8x

o x 5d

- Inj HCG 5000
IM

weekly x 4

- Inj maintenance Iron
weekly x 4

- Tab Dydrogesterone (10)
AMS 3d

- Cap Uterofit (200)
MS 3d

- Tab Folisibel
100 3d

✓

USG

Inj
Double
marker
test