



త్రివేణి హాస్పిటల్

TRIVENI HOSPITAL



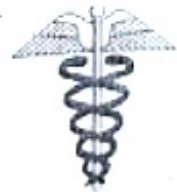

గ్రీన్లాండ్ హాస్పిటల్ గేటు ఎదురుగా, డాక్టర్స్ కాలనీ, నల్లగొండ.

Dr. G. TRIVENI

M.B.B.S., M.S.(Obgy.)

Obstetrician & Gynaecologist

Infertility Specialist

Regd. No. 52814

సంప్రదించు వేళలు :

ప్రతిరోజు ఈ గం. 10-00 నుండి వ్యాధి గం. 7-00 వరకు
ఆదివారం ఈ గం. 10-00 నుండి మా గం. 2-00 వరకు

Cell: 7569550452, 6302900950

డా॥ జి. త్రివేణి

M.B.B.S., M.S.(Obgy.)

ప్రమాతి మరియు స్త్రీల వ్యాధి నిపుణులు

Regd. No. 52814

Pl's Name Asha w/o. chel VII Gonorrhea Age 22 Sex F

G P L A D

E 3 M A

Date: 19/07/23

Valid Upto 21/08/23

Wt : 48 kg

mp : (N)

PR : 82 mt

BP : 100/70 mm/Hg

Heart : 51/52 ⊕

Lungs : (NAD)

O/E G.C. Plan
Plan
Plan
Plan Soft
Neck

LMP : 18/04/23

EDD : 25/01/24

S.EDD : 9/02/24

ML :

Consanguinity Yes/No.

Menstrual Periods :

Reg/Irregular

DOB: 08-07-2001

AW
NT+DM

T. Thyronox
25 mg
1 Btch
BBF

- R
1. T. Treat DHA
1 — 154
 2. T. Pantl
1 — 154
 3. T. Algeton SR
200
1 — 154
 4. Syn Levit
100 — 154

2440542

Your Trust is Our Strength

Mobile : 888 666 97 97
: 888 666 57 57
: 888 666 97 97

అపర్న హాస్పిటల్

☎ : 68682-234555

స్కానింగ్ సెంటర్

Aparna Hospital Scan Centre

Beside Greenland Hospital, Doctors Lane, Aasari Colony, Nalgonda.

గ్రీన్ ల్యాండ్ హాస్పిటల్ పక్కా, డాక్టర్స్ లేన్, అసారి కాలనీ, నాగపాండ.

Dr. Moola Aparna Reddy

Reg. No. 51278

డా. మూల అపర్న రెడ్డి

Reg. No. 51278

PT'S NAME : AFSHAN AGE : 22 Y/F DATE : 31.07.2023

REF BY DR: TRIVENI MS OBG

EARLY OBG SCAN WITH NT

Uterus bulky with single regular gestational sac
Yolk sac present.
Fetal pole present.
Fetal movements present.
Fetal cardiac activity present FHR : 170 BPM.

Placenta right lateral grade 0 lower segment

CRL : 6.26 cm 12 weeks 5 days
EDD : 07/02/2024
NT : 1.20 mm
Nasal bone : 0.16 cm
CX : 3.2 cm

Visualised fetal parts appear normal

Ductus venous doppler show normal forward wave form with spectral pattern without reversal.

Tricuspid shows normal forward flow no regurgitation

Both uterine arteries show normal colour flow & spectral pattern.

E/o end diastolic notches seen ? physiological

Impression : Early gestation of 12 weeks 5 days gestational age with normal NT and normal DV,TV, Uterine arteries spectral forms

Advised double marker

DR. RAPARNA
RADIOLOGIST

I Dr. RAPARNA declare that while conducting USG on AFSHAN 22 Y/F.

I have neither detected nor disclosed the sex of the fetus to anybody in any manner.

Note: all anomalies cannot be ruled out by ultra sound, since assessment of fetal anomalies depends on fetal position, liquor volume and period of gestation at the time of scan. USG has its own limitations. Please correlate clinically. Thanks for referral

Note : The science of the radiological diagnosis is based on the interpretation of various shadows produced by both normal & abnormal tissue. Dissimilar diverse diseases produce similar shadows, hence this report is not for confirmation for the diagnosis and only represents part of professional opinion in some of the various possibilities and number of variables known & unknown does exist.

మొదటి మనమలో ఆలోచించండి - మన ఇంటికి రావోమే మనం ఉన్నాం రక్షణ.

24 Hours USG Scan X-5