



త్రివేణి హాస్పిటల్ TRIVENI HOSPITAL



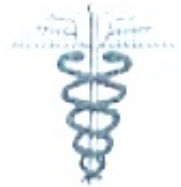

గ్రీన్లాండ్ హాస్పిటల్ గేటు ఎదురుగా, డాక్టర్స్ కాలనీ, నల్లగొండ.

Dr. G. TRIVENI

M.B.B.S., M.S.(Obgy.)

Obstetrician & Gynaecologist

Infertility Specialist

Regd. No. 52814

ప్రసవించే వేళకు :
ప్రసవం తరువాత 10-00 నుండి రాత్రి 7-00 వరకు
అధికారం ఉన్నాను. 10-00 నుండి మ. గ. 2-00 వరకు

Cell: 7569550452, 6302900950

డా॥ జి. త్రివేణి

M.B.B.S., M.S.(Obgy.)

ప్రసూతి మరియు స్త్రీల వ్యాధి నిపుణులు

Regd. No. 52814

Pt's Name Sangitha w/o Vignesh Vill Raingudem Age 23 Sex F

GPLAD E GMA EDCs

Date: 01/08/23

Valid Upto: 15/08/23

Wt: 64kg's

Temp: 38

PR: 82mt

BP: 110/80mm/Hg

Heart: 92

Lungs: NAD

DOB: 20-09-1999

PF: N &

Cl: Gweak

O/E: GC: Fair

Abn

PPH: ln

PA: ut 22-24cm

FHS &

relum

Lig &

PH: ashw

B2

LMP: 03/02/23

EDD: 01/02/23

S.EDD: 7/12/23

ML:

Consanguinity Yes/No.

Menstrual Periods:

Reg/Irregular

1. T. Pansu PSR
1 — 15d

2. T. Caca - Z
+ — 15d

3. T. Mac Hb
— 115d

4. Sp Micovet
1a — 10d

5. PL Prot powder
C milk

24/40560

Adw
QM
ANC &
TFT

A Symbol of Amazing Health Care

Your Trust is Our Strength

Aparna Hospital

Mob : 888 666 87 87
: 888 666 57 57
: 888 666 97 97

అపర్నా హాస్పిటల్

Scan Centre

☎ : 08682-234555

స్కానింగ్ సెంటర్

Beside Greenland Hospital, Doctors Lane, Ansari Colony, Nalgonda.

గ్రీన్ ల్యాండ్ హాస్పిటల్ ప్రక్క, డాక్టర్స్ లేన్, అన్సారి కాలనీ, నల్గొండ.

Dr. Moola Aparna Reddy

Reg. No. 51278

డా॥ మూల అపర్నా రెడ్డి

Reg. No. 51278

Pt Name : **SANGEETHA** AGE: 33 Y/F

DATE: 01.08.2023

Ref by Dr: **TRIVENI MS OBG**

INDICATION: **TIFFA**

OBSTETRIC ULTRA SOUND SCAN WITH TIFFA REPORT

Single live intrauterine gestation noted with cephalic presentation at the time of scan

Fetal cardiac activity noted HR = 163 BPM

Fetal movements noted

Liquor is adequate, clear

Placenta is anterior grade - I maturity upper segment

No e/o cord around the neck noted

FOETAL BIOMETRY

BPD	:	5.22 cm.	21 wks 6 days
HC	:	18.61 cm	21 wks 0 days
AC	:	17.38 cm	22 wks 2 days
FL	:	3.48 cm	21 wks 0 days
CGA	:	21 weeks 4 days	
EDD	:	08/12/ 2023	
EFW	:	440 gm +/- 64 gm.	
CX	:	3.1 cm, Internal os: normal	

Continued----

Note : The science of the radiological diagnosis is based on the interpretation of various shadows produced by both normal & abnormal tissue. Dissimilar diverse diseases produce similar shadows, hence this report is not for confirmation for the diagnosis and only represents part of professional opinion in some of the various possibilities and number of variables known & unknown does exist.

Your trust is our strength

మనం మనమీద ఆధారపడతాం - మన ఇంటికి రావోమే మనోపక్షిని చక్కదాం.

24 Hours USG Scan V.D.