

JEEVAN JYOTI HOSPITAL
 Department of Radiology
 S.No. (13)
 Name: Pranika
 Test: USG M-AP Sc
 Amount: 1500



काठली नर्सिंग होम
 राष्ट्रीय हायर, नई बस्ती, काठली
 मोबा. : 9977479151
 फोन : 07622-422181

डॉक्टर • राधा • कुल • चने राधा • (चिकित्सा अधिकारी) •

W/O.

उप 27 दिनांक 6/11/23

प्रेम
 पति 120/60
 P₂ - 98%
 Hb - 117g/m
 up - 5/08/23
 mimi

CO 2

cap macrolat

dv.

3C

ood Group

ood Sugar

H

SAG

RL

ie M

ugar

scan 12-14 Week

Double Marker

Target Scan 18-20 Week

Quadruple Marker

जांच की अगली तारीख

DNH

2p health

op zinf

tal cen

दवाईयां उपयोग करने से पहले डॉक्टर से जांच अवश्य करावें।

नोट - फोन से नंबर लगाने के लिये मो. नं. 9977479151, फोन नं. 07622-422181

Variations in Final diagnosis may from Technical pitfalls as well as due to known false Result.



भारत सरकार
Government of India

भारतीय विशिष्ट पहचान प्राधिकरण
Unique Identification Authority of India

पंजीकरण क्रम/ Enrollment No.: 0000/00650/62170

श्री
प्रियंका पण्डेय
PRIYANKA PANDEY
ASHOKH PANDEY
10B
SUNSHINE WARD
Purnima
Kann Madhya Pradesh - 483501
9303381844

Signature valid



आपका आधार क्रमांक / Your Aadhaar No. :

9181 2861 3885

VID : 9166 5078 8272 6464

मेरा आधार, मेरी पहचान



भारत सरकार

Unique Identification Authority of India



प्रियंका पण्डेय
PRIYANKA PANDEY
जन्म तिथि/DOB: 01/01/1997
लिंग/ GENDER: FEMALE

Issue Date: 31/03/2013

9181 2861 3885

VID : 9166 5078 8272 6464

मेरा आधार, मेरी पहचान



सूचना / INFORMATION

- **आधार** पहचान का साधन है, नागरिकता का नहीं।
- **आधार** निरर्थक और सुरक्षित है।
- सुरक्षित आधार सेवाओं/संसाधनों का उपयोग करने के लिए आधार आवश्यक है।
- **आधार** के साथ एक ही **आधार** पत्र, पीसीसी कार्ड, **e-आधार** और **m-आधार** समान रूप से मान्य हैं। 12 अंकों की **आधार** संख्या के प्रयोग पर आधारित (आधार) **आधार** पहचान (VID) का भी उपयोग किया जा सकता है।
- 10 वर्षों में कम से कम एक बार **आधार** अपडेट करवा लें।
- **आधार** अपडेट निम्नलिखित जानकारी और गैर-सरकारी स्रोतों/संस्थानों से प्राप्त करने से होना चाहिए।
- **आधार** से **आधार** संबंधित सेवाएं और फ़ीचर्स आसानी से उपलब्ध रहें।
- **आधार** सेवाओं का लाभ उठाने के लिए आवश्यकता पड़ें **mAadhaar** ऐप डाउनलोड करें।
- **आधार** सेवाओं/संसाधनों को अधिकतम/न्यूनतम करने की विशेषता का उपयोग सुरक्षित सुविधाओं के लिए करें।
- **आधार** (या **आधार**) अपने सभी संबंधों को अधिक सुरक्षित रखने के लिए बनाया गया है।
- **Aadhaar** is a proof of identity, not of citizenship.
- **Aadhaar** is unique and secure.
- Verify identity using secure QR code/offline XML/online Authentication.
- All forms of **Aadhaar** like **Aadhaar** letter, PVC Cards, **eAadhaar** and **mAadhaar** are equally valid. Virtual **Aadhaar** Identity (VID) can also be used in place of 12 digit **Aadhaar** number.
- Update **Aadhaar** at least once in 10 years.
- **Aadhaar** helps you avail various Government and Non- Government benefits/services.
- Keep your mobile number and email id updated in **Aadhaar**.
- Download **mAadhaar** app on smart phones to avail **Aadhaar** Services.
- Use the feature of lock/unlock **Aadhaar**/biometrics to ensure security.
- Entities seeking **Aadhaar** are obligated to seek due consent.



संयुक्त राष्ट्र संघ, भारत सरकार, नई दिल्ली
 Government of India, Ministry of Information & Public Relations, New Delhi



आधार
 आशेश पण्डेय, 108, सुभाष नगर, मुंबई, महाराष्ट्र
 पिन कोड - 403501

Address:
 ASHESH PANDEY, 108, SUBHASH WARD,
 MUMBAI, 403501,
 Maharashtra - 403501



9181 2861 3885

VID : 9166 5078 8272 6464



1947



mailto:info@uidai.gov.in



www.uidai.gov.in

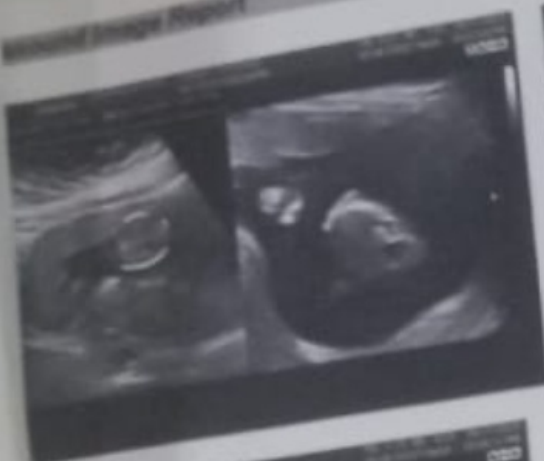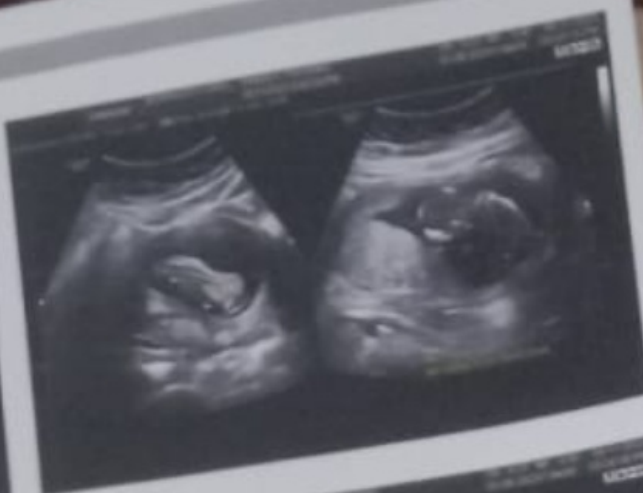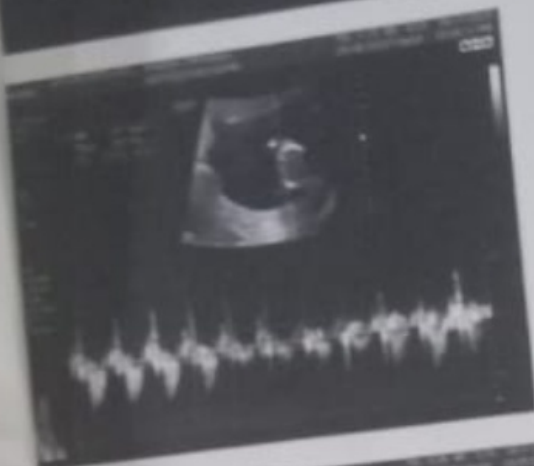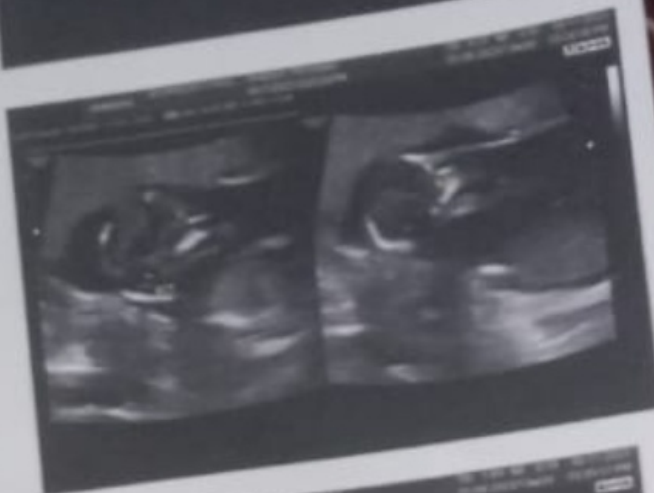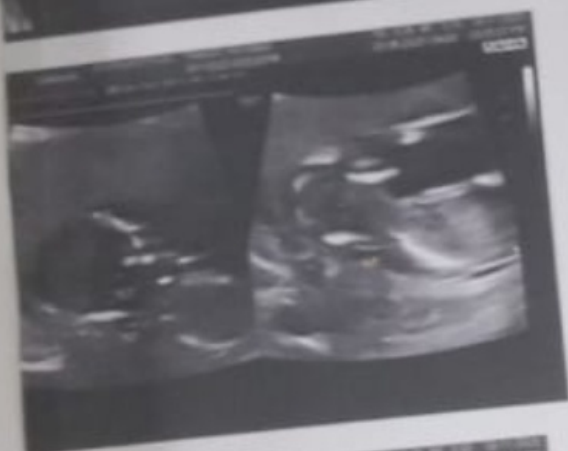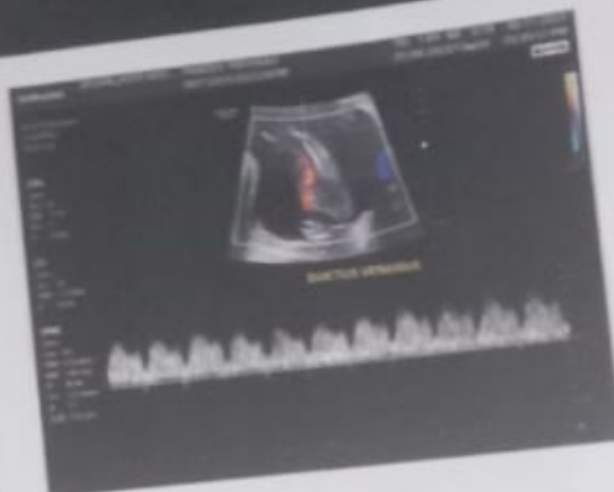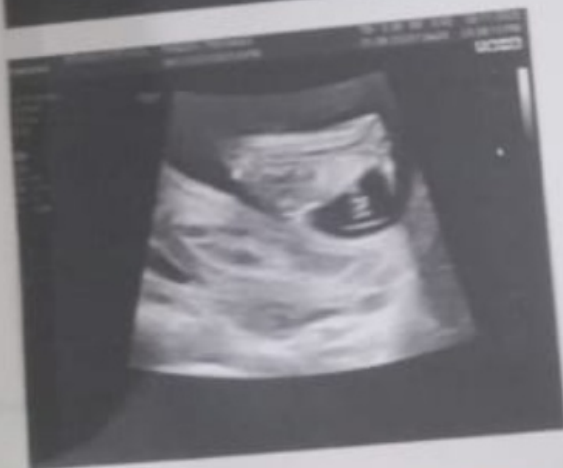

SONOGRAPHY REPORT

Dr. Parul Jain Singhai
MBBS, DMRD
Radiologist & Sonologist
Regd. No. - MP-10600



JEEVAN JYOTI HOSPITAL

Opp. Madhav Nagar Gate, KATNI

Regd. No. 164/2014

Ph. No. : 9009310959

Timing : 11:00 am to 6:30 pm Mon. to Sat.
Sunday Closed

NAME :- MRS. PRIYANKA PANDEY
REF. BY: DR. UMA NIGAM

A/S:-26Y/F
DATE:-06/11/2023

OBSTETRIC USG

LMP:- 05/08/2023(GA13WKS 2D)

EDD by LMP:-11/05/24

Fetal profile:

Number of fetus : Single.

Presentation: Variable

Cardiac activity: Present

FHS- 157BPM

Muscular movement: Present

Placenta: Fundel

AF:adequate

CRL	64MM
AVERAGE MATURITY	12WEEKS 6D+/- 1 week
EDD BY SCAN	14/05/24

- Mean nuchal translucency(NT):- 1.7 mm.
- Nasal Bone:- 2.9 mm.
- Normal flow is noted in ductus venosous.
- No e/o tricuspid regurgitation in present scan.
- Fetal head, stomach and spine appear normal.
- No obvious congenital anomaly seen in present scan .Possibility could not be ruled out completely.

Rt Uterine artery PI :1.5

Lt uterine artery PI :1.1

OPINION:

• SINGLE LIVE INTRAUTERINE FETUS OF CRL 64MM AND AVERAGE MATURITY 12WEEKS 6D +/- 1WEEK .

• MEAN NUCHAL TRANSLUCENCY(NT):- 1.7 MM

[ADVICE: BLOOD MARKER CORRELATION.]

Dr. PARUL SINGHAI

I Dr. Parul Singhai (MP10600) Declare that while conducting USG/Image Scanning on MRS....PRIYANKA PANDEY.....I have neither detected nor disclosed the sex of fetus to anybody in any means.