सांवल हॉस्पिटल, बेतवा स्टोन क्लीनिक एवं लेजर सेन्टर

यूनीवर्सिटी व मेडिकल कालेज के बीच, कानपुर रोड, झांसी

Name- RAJU	Age- 67y/m	
Date & Time	Progress	Advice
21/11/23	RAJU 67y m  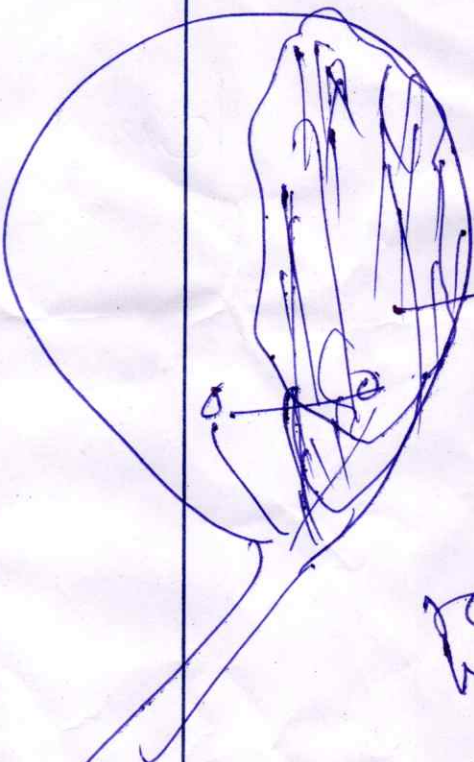 large pink mass with tumour haematuria	Adv sp of bladder tumour tissue of the TURBT