सांवल हॉस्पिटल, बेतवा स्टोन क्लीनिक एवं लेजर सेन्टर

यूनीवर्सिटी व मेडिकल कालेज के बीच, कानपुर रोड, झांसी

Name- <u>RAJU</u>	Age- <u>67y/m</u>	
Date & Time	Progress	Advice
21/11/23 	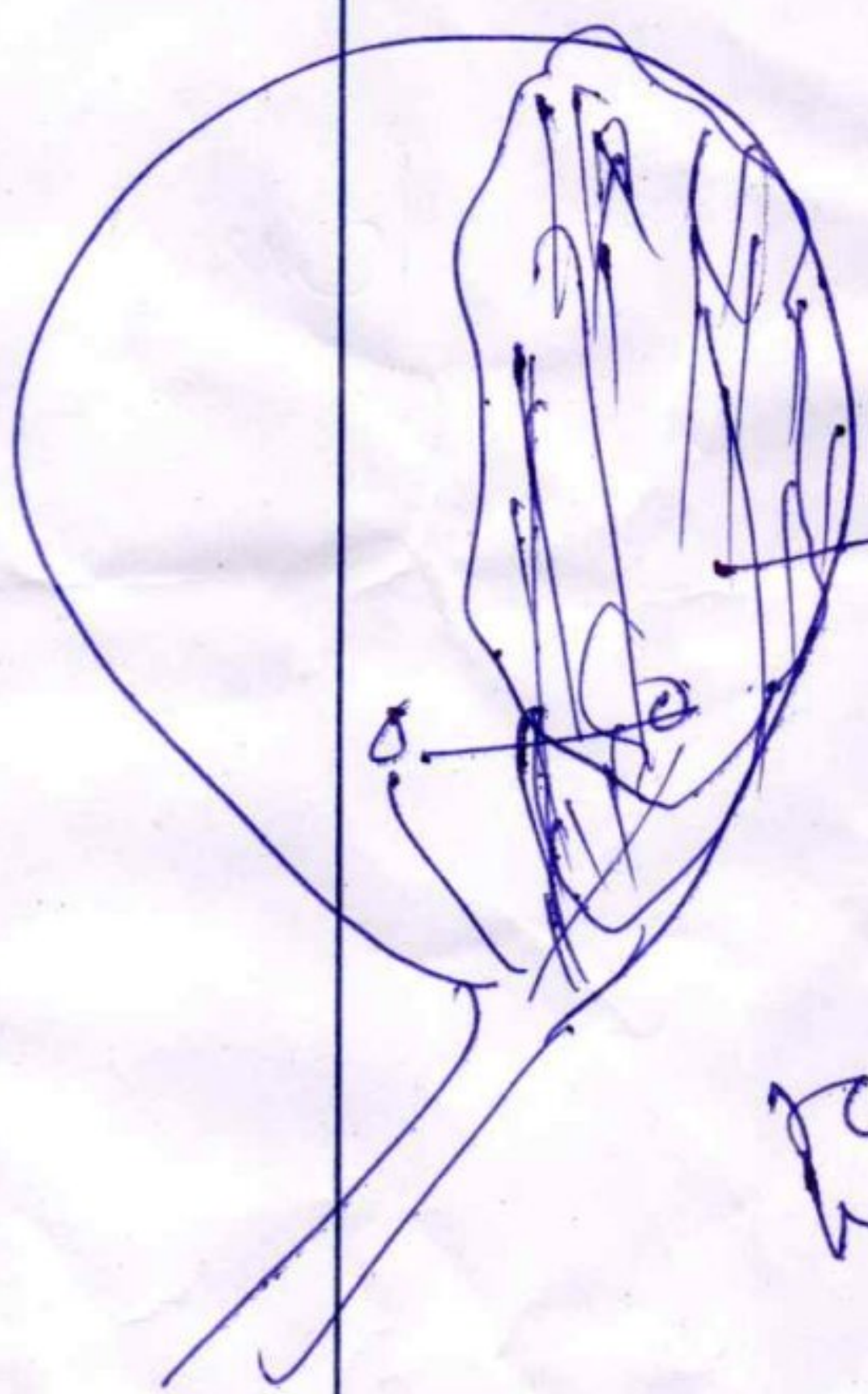 <u>RAJU</u> <u>67y m</u> large pinkish mass with tumour haematuria	<u>Ad</u> sp. of bladder tumour & issue of TURBT <i>[Signature]</i>