



॥ श्रीकृष्ण ॥
॥ ॐ नमो भगवते वासुदेवाय ॥
॥ श्री श्रीराधागोपीनाथ रोगचिकित्सा मंदिर ॥

डोळ्यांच्या मोतीबिंदू इ. ची शस्त्रक्रिया



सोय
उपलब्ध

बोरकर मल्टिसेशालिटी हॉस्पिटल

रजि.नं. 943 (N.M.C.)

डॉ. अतुल अनिल बोरकर

M.B.B.S. (जनरल प्रॅक्टिशनर)

D.O.M.S. (नेत्ररोग तज्ञ)

C.P.O.S. (तिरळेपना, बालनेत्र रोग तज्ञ)

- Ex. Ophthalmic Surgeon
Civil Hospital. Wardha
- Ex. Register
Mahatme Eye Bank & Eye Hospital, Nagpur
- Ex. Fellow in Paediatric Ophthalmology & Strabismology
Anuradha Eye Hospital, Sangli (M.S.)

Regd. No. 2001020975



डॉ. नायत्री अतुल बोरकर

M.B.B.S., D.G.O. (स्त्री व प्रसूती रोग तज्ञ)

- Ex. Consulting Gynaecologist
Daga Hospital, Nagpur
Matruseva Sangh, Mahal, Nagpur
- Ex. Gynaecologist
Civil Hospital, Bhandara
Reg. No. 2001020810

बोरकर हॉस्पिटल, 31 शिवांगी ले-आऊट, इंगोले चौक, मुडेच्या शाळेजवळ, हुडकेश्वर रोड, नागपूर. मो. 09923817745

उपलब्ध सुविधा

स्त्री रोग:-

- नॉर्मल डिलीव्हरी
- सिझेरियन शस्त्रक्रिया
- गर्भाशयाची शस्त्रक्रिया

नेत्र रोग:-

- बिनटाक्याची, बिना सुंधणीची
मोतीबिंदू शस्त्रक्रिया (Phaco)
व कृत्रिम लेन्स प्रत्यारोपण
- काचबिंदू उपचार व शस्त्रक्रिया
- तिरळेपणा शस्त्रक्रिया

इतर :-

- जनरल सर्जरी
- अस्थिरोग उपचार व शस्त्रक्रिया
- उच्चरक्तदाब
- मधुमेह
- हृदयरोग
- दमा
- टि.बी. उपचार
- एक्स-रे
- रक्त तपासणी
- लसीकरण
- सोनोग्राफी

॥ श्रीहरि:शरणम् ॥

Rubina Mirza (RUBINA
MIRZA)
35/F

दिनांक :

16/11/24

Dr. 4 Bldh - 12/3/1988

L.M.P. - 21/10/24

P.M. 31/3/24

Weight - 44.1

Now 10 kg

Height - 148 cm

63/14

(RL - 10.6 mes
(k.1.123) (k.1.123)

1st - FIND at Me

2nd - FIND at Me

2nd -

3rd pp

Adv

Double markers

25089785

Phone - 705785245

2

Obstetrics Ultrasound Report

Name: RUBINA MIRZA Age: 35 Sex: Female
 Date: 2023-12-30 ID: 600 LMP: 2023-10-29
 GA (LMP): 8w6d EDD (LMP): 2024-08-04 GA (AUA): 8w0d
 EDD (AUA): 2024-08-09

Ultrasound Image



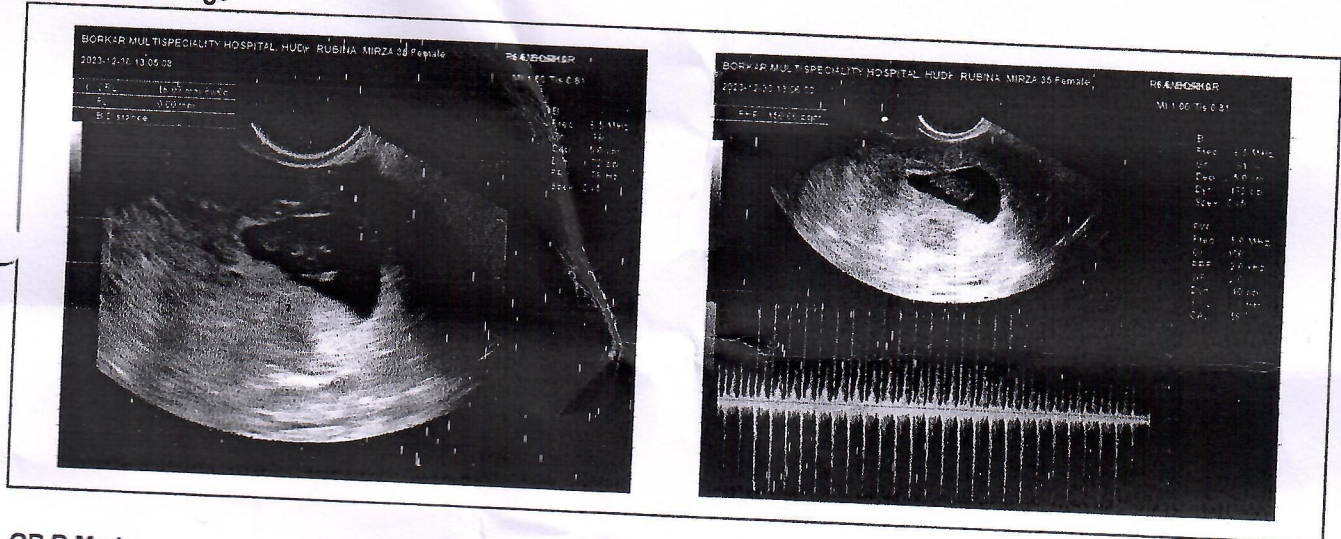

OB B Mode

OB Early

	Value	GA	EDD
GS	30.39 mm	8w1d	2024-08-09
CRL	16.07 mm	8w0d	2024-08-09
FHR	150.00 bpm		

Description

Sonography Report:-Done on Sonotech Max Series Colour doppler

- * Real Time Scan Shows:- Single live Intrauterine Gestational sac seen
- * Fetal pole well appriciated.
- * Fetal cardiac activity well appriciated..
- * , Internal OS closed.

Note:- I have neither detected the sex of the fetus nor disclosed the same to any body in any manner
 Advice NT scan by Radiologist between 11 -13 weeks.

Conclusion

EP: SINGLE LIVE INTRAUTERINE GESTATIONAL SAC OF 8 WEEKS

Referral Doctor: _____

Reported by: DR. GAYATRI A. BORKAR