

दडा हास्पिटल

डॉ. आर. एच. दर्डा

MBBS, EX. TALUKA HEALTH OFFICER

फिजीशियन अँड सर्जन

Regd. No. 68007

समय : सुबह ११ से ३, शाम ७ से १०



रविवार समय : सुबह ११ से २

हॉस्पिटल : इतवारा स्टेशन रोड, बिनाकी, नागपूर - ४४००१७

डॉ. अनिता आर. दर्डा

MBBS, DGO (ICMCH)

प्रसूती व स्त्री रोग तज्ञ

Regd. No. 74888

समय : सुबह १२ से ३, शाम ७ से ९

8999797908

23/11/24

Mrs. Yosita Tularam Nisrawe

age - 26 / female

Adv

Double Marked



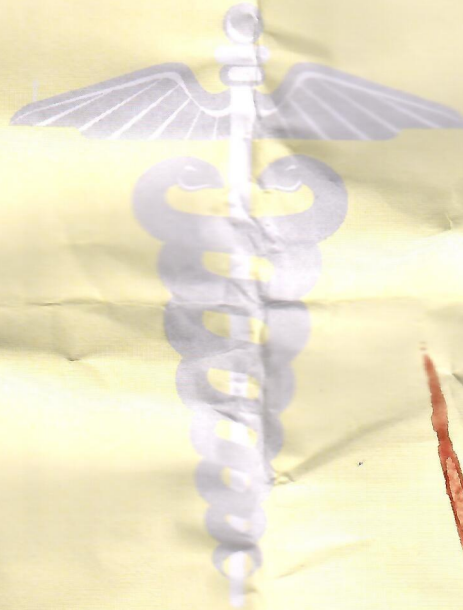

Dr. Anita R. Darda

M.B.B.S., DGO

Gynaecologist

Regd. No. 74888

weight - 41.8

weight - 4.9

D.O.B - 18/7/1997

L.M.P - 25th Oct

Phone No - 8421436519

उपलब्ध सुविधाएं

- | | | |
|----------------------------------|------------------------|------------------------------------|
| ■ शासनमान्य गर्भपात केंद्र | ■ सुसज्जित ऑपरेशन कक्ष | ■ रक्तचाप, शुगर तपासणी |
| ■ कुटुंबकल्याण शल्यक्रिया केंद्र | ■ फिटल मॉनीटर | ■ लेप्रोस्कोपीक शल्यक्रिया |
| ■ बंधत्व निवारण केंद्र | ■ ई.सी.जी. | ■ हड्डी के ऑपरेशन कि सुविधा |
| ■ प्रसूती सुविधा | ■ नेब्युलायझर | ■ ए.सी. रुम, स्पेशल रुम व जनरल रुम |

- | |
|---|
| ■ हार्निया, हायड्रोसेल, अपेन्डीक्स, पाईल्स, |
| ■ भगंदर व सभी प्रकार के ऑपरेशन कि सुविधा |
| ■ चमडी के रोग का चर्म रोग तज्ञ द्वारा ईलाज |

सोनोग्राफी केन्द्र



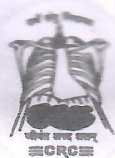

MRS. YOGITA NINAWA
DR. A.DARDA MBBS;DGO;

DT.23.01.2024

ULTRASONOGRAPHY OF GRAVID UTERUS (NT SCAN)

This examination shows a single viable foetus in variable position.

The placenta is anterior in position in lower segment and of grade I maturity.

The cervical length measures 3.7 cm. The internal os is closed.

Amount of amniotic fluid is adequate for this period of gestation.

Fetal cardiac activity and movements are present.

Foetal heart rate is 153 /bpm.

The crown rump length (CRL) of fetus is 55.6 mm corresponding To 12 weeks 2 days of gestational age.

The Nuchal translucency is normal and measures 1 mm.

Foetal limbs are seen.

The nasal bone is ossified.

The ductus venosus shows a normal spectral waveform.

The expected date of delivery (E.D.D) according to this ultrasound examination is 04/08/2024.

Average uterine artery PI is 1.90 (71 Percentile).

IMPRESSION:

The ultrasound examination reveals a single viable intrauterine pregnancy of approx 12 weeks 2 days.

Anterior placenta in lower segment.

Normal nuchal translucency.

Dr. Priya N. Chandak
M.B.B.S, D.M.R.D. (Radiology)
Radiologist and Fetal Medicine Specialist
MMC No.: 2010/03/0716

Dr. Suresh V. Chandak
M.D. (Radiology), D.M.S
Sonologist and Radiologist
MMC No.: 36352