



॥ श्रीकृष्ण ॥

NPO 67

॥ ॐ नमो भगवते वासुदेवाय ॥
॥ श्री श्रीराधागोपीनाथ रोगचिकित्सा मंदिर ॥

डोळ्यांच्या मोतीबिंदू इ. ची शस्त्रक्रिया
सोय
उपलब्ध

बोरकर मल्टिसेशालिटी हॉस्पिटल

रजि.नं. 943 (N.M.C.)



डॉ. अतुल अनिल बोरकर
M.B.B.S. (जनरल प्रॅक्टिशनर)
D.O.M.S. (नेत्ररोग तज्ञ)
C.P.O.S. (तिरळेपना, बालनेत्र रोग तज्ञ)
● Ex. Ophthalmic Surgeon
Civil Hospital, Wardha
● Ex. Register
Mahatme Eye Bank & Eye Hospital, Nagpur
● Ex. Fellow in Paediatric Ophthalmology & Strabismology
Anuradha Eye Hospital, Sangli (M.S.)
Regd. No. 2001020975

डॉ. गायत्री अतुल बोरकर
M.B.B.S., D.G.O. (स्त्री व प्रतुनी रोग तज्ञ)
● Ex. Consulting Gynaecologist
Daga Hospital, Nagpur
Matruseva Sangh, Mahal, Nagpur
● Ex. Gynaecologist
Civil Hospital, Bhandara
Reg. No. 2001020810

बोरकर हॉस्पिटल, 31 शिवांगी ले-आऊट, इंगोले चौक, मुडेच्या शाळेजवळ, हुडकेश्वर रोड, नागपूर. मो. 09923817745

उपलब्ध सुविधा

स्त्री रोग:-

- नॉर्मल डिलीव्हरी
- सिझेरियन शस्त्रक्रिया
- गर्भाशयाची शस्त्रक्रिया

नेत्र रोग:-

- बिनटाक्याची, बिना सुंधणीची मोतिबिंदू शस्त्रक्रिया (Phaco) व कृत्रिम लेन्स प्रत्यारोपण
- काचबिंदू उपचार व शस्त्रक्रिया
- तिरळेपणा शस्त्रक्रिया

इतर :-

- जनरल सर्जरी
- अस्थिरोग उपचार व शस्त्रक्रिया
- उच्चरक्तदाब
- मधुमेह
- हृदयरोग
- दमा
- टि.बी. उपचार
- एक्स-रे
- रक्त तपासणी
- लसीकरण
- सोनोग्राफी

॥ श्रीहरि:शरणम् ॥

दिनांक :

Pratiksha mankar
23/11

14/02/24

Date of Birth - 14/04/2000

L.M.P - 131/1/2023

height - 159 cm

weight - 37.20 kg

P-25187075 GRA1

E-7076 1st - missed abortion

F-7077 2nd 1st

U-7078 No nlo IVF

No nlo sming for any major illness

Adv

→ Tatal marker free
→ ANC @ intervals

ph no
8999544270

Obstetrics Ultrasound Report

Name: PRATIKSHA MANKAR
 Date: 2024-02-19
 GA (LMP): 14w0d
 GA (AUA): 14w1d
 Age: 23
 ID: 623
 EDD (LMP): 2024-08-19
 EDD (AUA): 2024-08-17
 Sex: Female
 LMP: 2023-11-13
 EFW: 93.86 g

Ultrasound Image



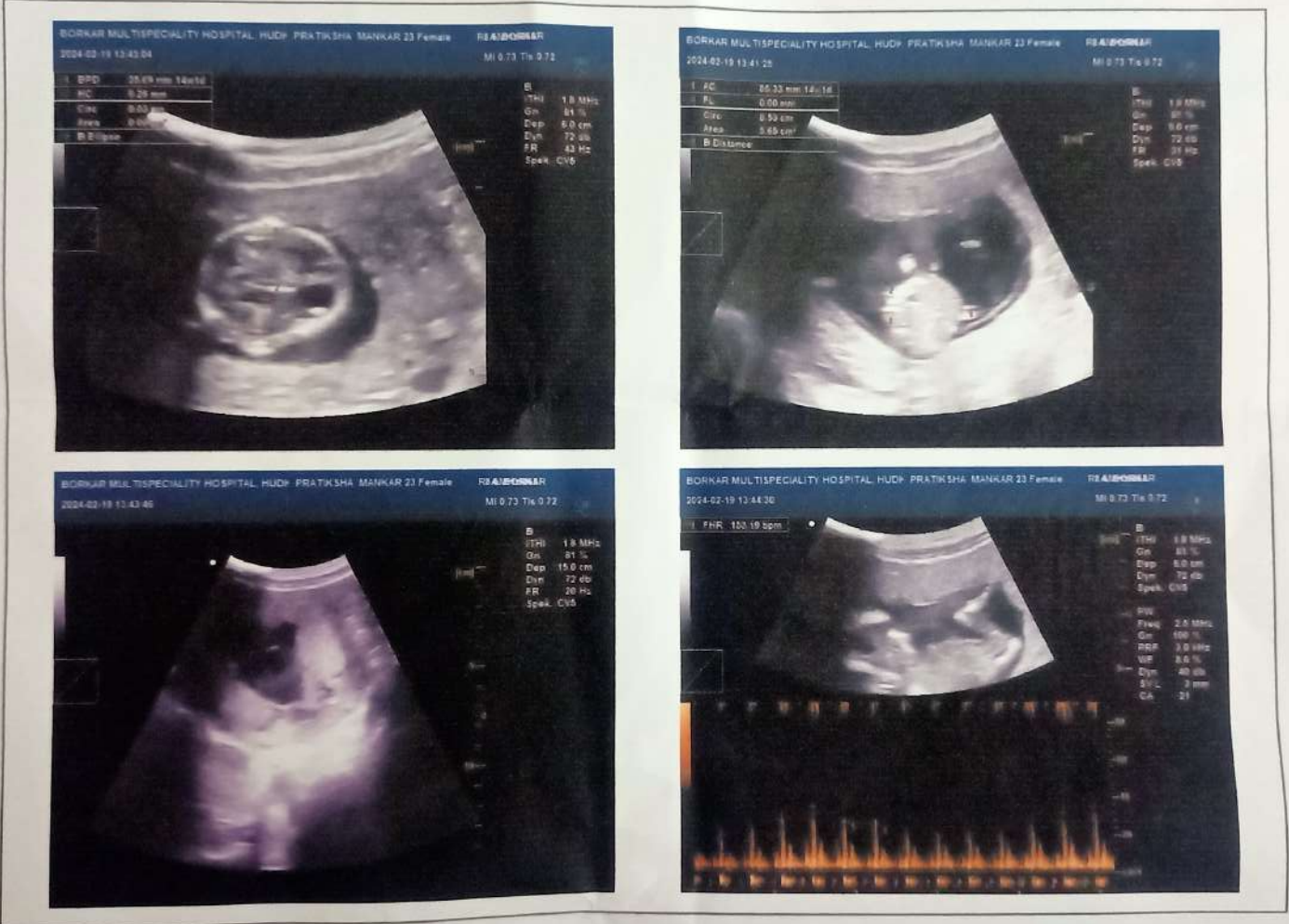

OB B Mode

OB MID/Full Term

	Value	GA	EDD
BPD	25.69 mm	14w1d	2024-08-18
HC	93.90 mm	14w2d	2024-08-17
AC	85.33 mm	14w1d	2024-08-17
NT	1.05 mm		
FHR	153.19 bpm		

Description

Ultrasound Report on Cervicofundal Max Series Colour Doppler

- * Real Time Scan Shows:- Single live Intrauterine Gestational sac with changing lie & Presentation
- * Fetal pole well appreciated.
- * Fetal cardiac activity well appreciated.
- * Fetal Somatic movement seen.
- * Nasal bone seen.
- * Internal OS closed.

Note:- I have neither detected the sex of the fetus nor disclosed the same to any body in any manner
Advice Anomaly scan by Radiologist between 18-20 weeks.

Conclusion

EP: SINGLE LIVE INTRAUTERINE GESTATIONAL SAC OF 14 WEEKS 1 DAYS

Referral Doctor: _____

Reported by: DR. GAYATRI A. BORKAR