



త్రివేణి హాస్పిటల్

TRIVENI HOSPITAL



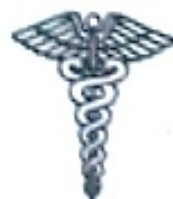

గ్రీన్లాండ్ పరిస్థితుల్ గేటు ఎదురుగా, డాక్టర్స్ కాలనీ, నల్లగొండ

Dr. G. TRIVENI

M.B.B.S., M.S. (Obgy.)

Obstetrician & Gynaecologist

Infertility Specialist

Regd. No. 52814

విద్యుదీకృత వేళలు:

ప్రసవశాల వు. గం. 10-00 నుండి రాత్రి గం. 7-00 వరకు

అమెనిటం వు. గం. 10-00 నుండి యు. గం. 2-00 వరకు

Cell: 7569550452, 6302900950

డా॥ జి. త్రివేణి

M.B.B.S., M.S., (Obgy)

ప్రసూతి మరియు గ్రీన్ ల్యాండ్ నిపుణులు

Regd. No. 52814

Pt's Name: Shanthi w/o. Sathish Vill. Kurumathu Age 20 Sex F

GPLAD

C 3MA

WM : 42kg

Temp : (N)

PR : 82 Mt

BP : 100/70mm/Hg

Heart : S1 S2 (+)

Lungs : NAD

DOB: 15-03-2003

Clostridium

0.666 gm

Azob

PR: 100

1st - 2nd

1st

BS (+)

Procut B cells

Date: 17/4/24

Valid Upto: 1/5/24

LMP : 30-01-24

EDD : 6-11-24

S.EDD: 13-11-24

ML :

Consanguinity Yes/No.

Menstrual Periods:

Reg/Irregular

A0015468
30/4/24
NT+DM

R
1. T. Pan D
1 — 150
2. T. Bifoliate
— 150

3 T. coco - 7
+ 150

4. R. Hot powder
C milk

T. Newget - SR
200ms
1 — 150
T. V. V. V. V.
1 — 150

Trust is Our Strength

Aparna Hospital & Scan Centre



Mob : 888 666 87 87
: 888 666 57 57
: 888 666 97 97
: 08682-234555



అపర్ణ హాస్పిటల్ & స్కానింగ్ సెంటర్
(100 BEDDED MULTISPECIALITY NABH HOSPITAL)

Doctors Lane, Ansari Colony, Nalgonda.
డాక్టర్స్ లేన్, అన్సారి కాలనీ, నల్గొండ.

Dr. Moola Aparna Reddy
Reg. No. 51278

డా. మూల అపర్ణ రెడ్డి
Reg. No. 51278

PT'S NAME : SWATHI INDIRAKANTI AGE : 20 Y/F DATE: 30. 04.2024
REF BY DR : TRIVENI MS OBG

EARLY OBG SCAN WITH NT

Uterus bulky with single regular gestational sac
Yolk sac present.
Fetal pole present.
Fetal movements present.
Fetal cardiac activity present FHR : 173 BPM.

Placenta posterior grade 0 lower segment,

CRL : 5.27 cm 12 weeks 0 days.
EDD : 12/ 11 / 2024
NT : 0.70 mm
Nasal bone : 0.22 cm
CX : 3.0 cm

Visualised fetal parts appear normal

Ductus venous doppler show normal forward wave form with spectral pattern without reversal.

Tricuspid shows normal forward flow no regurgitation

Both uterine arteries show normal colour flow & spectral pattern.
E / o end diastolic notches seen ? physiological

**Impression : Early gestation of 12 weeks 0 days gestational age with normal
NT and normal DV,TV, Uterine arteries spectral forms**

Advised double marker

**DR. RAPARNA
RADIOLOGIST**

I Dr. RAPARNA declare that while conducting USG on SWATHI 20 Y/F.

I have neither detected nor disclosed the sex of the fetus to any body in any manner.

Note: all anomalies cannot be ruled out by ultra sound, since assessment of fetal anomalies depends on fetal position, liquor

Note : The science of the Anatomical diagnosis is based on the interpretation of various shadows produced by both normal & abnormal tissue. Dissimilar diverse diseases produce similar shadows, hence this report is not for confirmation for the diagnosis and only represents part of professional opinion in some of the various possibilities and number of variables known & unknown does exist.

మంచి మనసుతో ఆలోచిద్దాం - మన ఇంటికి రాలోమే మహాపక్ష్మిని రక్షిద్దాం.

24 Hours USG Scan & Report