



త్రివేణి హాస్పిటల్

TRIVENI HOSPITAL



గ్రీన్లాండ్ హాస్పిటల్ గేటు ఎదురుగా, డాక్టర్స్ కాలనీ, నల్లగొండ

Dr. G. TRIVENI

M.B.B.S., M.S. (Obgy.)
Obstetrician & Gynaecologist
Infertility Specialist
Regd. No. 52814

సంప్రదించు వేళలు :

ప్రతిరోజు ఉ. గం. 10-00 నుండి రాత్రి గం. 7-00 వరకు
ఆదివారం ఉ. గం. 10-00 నుండి మ. గం. 2-00 వరకు

Cell: 7569550452, 6302900950

డా॥ జి. త్రివేణి

M.B.B.S., M.S. (Obgy.)
ప్రమాది మరియు స్త్రీల వ్యాధి నిపుణులు
Regd. No. 52814

Pt's Name Mangula w/o Ashok Vill Nalgonda Age 28 Sex F

GPLAD

E 3 M4 E 45 E 6 DM

Date: 06/05/24

Valid Upto: 30/05/24

Wt: 86 kgs

Temp (N)

PR: 82 mt

BP: 120/80 mm/Hg

Heart: S, S₂ (+)

Lungs: NAD

DOB: 25-08-1994

Adv
DM

clo Grewach

016 Gc: Fern
Mer

PR-80

PA-Spr
cut palph

Pr. Auden
Uter

LMP: 22-07-2024

EDD:

S.EDD:

ML:

Consanguinity Yes/No.

Menstrual Periods:

Reg/Irregular

1. T. Pand
+ 30d
2. T. Bifolent
+ 130d

3. T. Biocald
+ 30d

4. Pr Prot powder
+ 30d

T Sy Hiteyem
100ml

T Nact gest-SR
200mg
+ 30d

Goal of Amazing Health Care

Your Trust is Our Strength

Aparna Hospital & Scan Centre



అపర్ణ హాస్పిటల్ & స్కానింగ్ సెంటర్
(100 BEDDED MULTISPECIALITY NABH HOSPITAL)

Dr. Moola Aparna Reddy

Reg. No. 51278



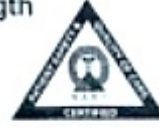

Mob : 888 666 87 87
: 888 666 57 57
: 888 666 97 97
☎ : 08682-234555

Doctors Lane, Ansari Colony, Nalgonda.
డాక్టర్స్ లేన్, అన్సారి కాలనీ, నల్గొండ.

డా. మూల అపర్ణ రెడ్డి
Reg. No. 51278

PT'S NAME : BOJJA. MANJULA AGE : 28Y/F DATE : 06.05.2024

REF BY DR : TRIVENI MS OBG

EARLY OBG SCAN WITH NT

Uterus bulky with single regular gestational sac
Yolk sac present.
Fetal pole present.
Fetal movements present.
Fetal cardiac activity present FHR : 176 BPM.

Placenta right lateral grade 0 lower segment,

CRL	:	4.72 cm	11 weeks 1 days.
EDD	:	21/11/2024	
NT	:	0.90 mm	
Nasal bone	:	0.22 cm	
CX	:	3.4 cm	

Visualised fetal parts appear normal

Ductus venous doppler show normal forward wave form with spectral pattern without reversal.

Tricuspid shows normal forward flow no regurgitation

Both uterine arteries show normal colour flow & spectral pattern.
E/o end diastolic notches seen ? physiological

Impression : Early gestation of 11 weeks 1 days gestational age with normal NT and normal DV, TV, Uterine arteries spectral forms

Advised double marker

DR. APARNA
RADIOLOGIST

I Dr. APARNA declare that while conducting USG on MANJULA 28 Y/F.

I have neither detected nor disclosed the sex of the fetus to anybody in any manner.

Note: all anomalies cannot be ruled out by ultra sound, since assessment of fetal anomalies depends on fetal position, liquor

Note : The science of the radiological investigations of any USG has its own limitations. Please correlate clinically. Thanks for referral normal & abnormal tissue. Dissimilar diverse diseases produce similar shadows, hence this report is not for confirmation for the diagnosis and only represents part of professional opinion in some of the various possibilities and number of variables known & unknown does exist.

మంచి మనసుతో ఆలోచిద్దాం - మన ఇంటికి రాబోయే మహామక్తూబి రక్షిద్దాం.

Your trust is our strength