



త్రివేణి హాస్పిటల్

TRIVENI HOSPITAL



గ్రీన్లాండ్ హాస్పిటల్ గేటు ఎదురుగా, డాక్టర్స్ కాలనీ, నల్గొండ

Dr. G. TRIVENI

M.B.B.S., M.S. (Obgy.)

Obstetrician & Gynaecologist

Infertility Specialist

Regd. No. 52814

సంప్రదించు వేళలు :

ప్రతిరోజు ఉ. గం. 10-00 నుండి రాత్రి గం. 7-00 వరకు
ఆదివారం ఉ. గం. 10-00 నుండి మ. గం. 2-00 వరకు

Cell: 7569550452, 6302900950

డా॥ జి. త్రివేణి

M.B.B.S., M.S., (Obgy)

ప్రసూతి మరియు స్త్రీల వ్యాధి నిపుణులు

Regd. No. 52814

Name: Mnsi Saha Suthana Vill: Nalgonda Age: 23 Sex: F

LAD

2MA

: 36 kgs

: (N)

: 80 min

: 100/80 mmHg

: 81 S2+

: NAD

TSH ⊖

DMT ⊖

HPT ⊖

Blood ⊖

OPT: Positive at hour

After TSH (N)

27/12/2015

clo Fever & cold & cough
& Nausea

clo AC Fever

Afebr

PR-806

PA Soft

Nausea

BS ⊕

Plm congest
at lungs.

Date: 13/1/24

Valid Upto: 9/2/24

LMP : 17/2/24

EDD : 24/11/24

S.EDD: 24/11/24 for

ML : 9 months

Consanguinity Yes/No

Menstrual Periods: 4 days

Reg/Irregular

I - 3 months (Abortion)

II - PP

R T. Pand

1 - 15

2. T. Folter N

1 - 15

3. T. Newgent

1 - 15

4. T. Vomited

1 - 15

T. Acromex CV 6.5 gm

T. Zinn

T. Dolo 650 mg

AS



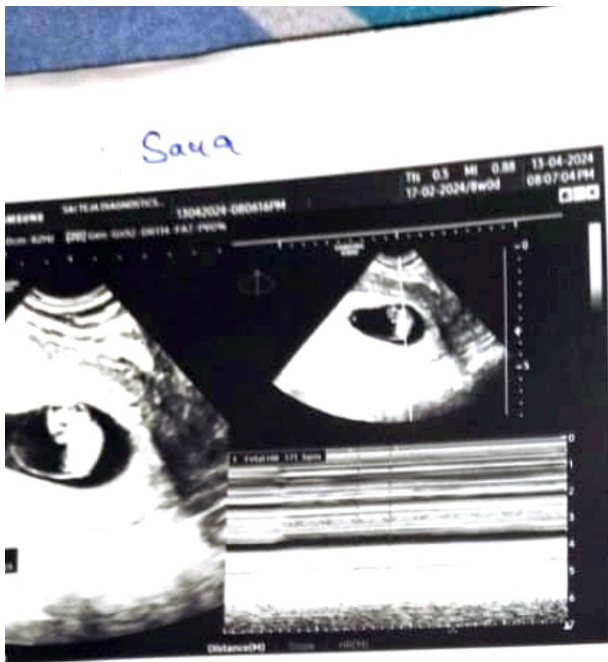

OSTIC CENTRE

Bazar, NALGONDA.

Reg. No. 45/A6/2009.

82-232408.

AGE: 23Y/F

DATE: 13.4.2024

VS

0 days; EDD by LMP: 23.11.2024.

UTERUS : Bulky with single regular gestational sac noted.

Yolk sac present.

Fetal pole present.

Fetal cardiac activity present FHR 171 BPM.

CRL : 15.5 mm 7 weeks 6 days.

EDD : 24 / 11 / 2024

CX : 3.5cm

Internal OS : closed.

OVARIES : R.O : 2.6X 1.8 cm L.O : 2.6 X1.9 cm
Both ovaries are normal in size and echotexture.
No mass / cyst.

Impression :

-Single early intrauterine gestation of 7 weeks 6 days gestational age.

Dr.B.SANDHYA RANI
DMRD DNB
Consultant Radiologist

USG has its own limitations. Please correlate clinically.

DOB: 18-01-1997