



త్రివేణి హాస్పిటల్

TRIVENI HOSPITAL



గ్రీన్లాండ్ హాస్పిటల్ గేటు ఎదురుగా, డాక్టర్స్ కాలనీ, నల్లగొండ

Dr. G. TRIVENI

M.B.B.S., M.S.(Obgy.)

Obstetrician & Gynaecologist

Infertility Specialist

Regd. No. 52814

సంప్రదించు వేళలు :

ప్రతిరోజు ఉ. గం. 10-00 నుండి రాత్రి గం. 7-00 వరకు
ఆదివారం ఉ. గం. 10-00 నుండి మ. గం. 2-00 వరకు

Cell: 7569550452, 6302900950

డా॥ జి. త్రివేణి

M.B.B.S., M.S., (Obgy.)

ప్రసూతి మరియు స్త్రీల వ్యాధి నిపుణులు

Regd. No. 52814

Pt's Name: Mrs. Chaitanya Lakshmi Jagadeesh Choudhary Age 26 Sex F

GPLAD

E 34A 245

Date: 13/5/24

Valid Upto: 22/5/24

Wt : 56kg

Temp : 98

PR : 82mt

BP : 100/70mmHg

Heart : S1, S2 ⊕

Lungs : NAD

O/E G.C. Exam

Abdom

PP soft

PP soft

ut pull

LL

Arterial

O/E clear

LMP : 24-01-2022

EDD :

S.EDD:

ML :

Consanguinity Yes/No.

Menstrual Periods:

Reg/Irregular

Adm

total marks
DM + NT

DOR: 31-07-1995

27/5/24

R

1. T. Pand

1-15d

2. T. Newguts

-1-15d

3. T. Calca. 2

+15d

4. T. Bifolati

+15d

5. P.P. not provided

con

Aparna Hospital & Scan Centre

అపర్నా హాస్పిటల్ & స్కానింగ్ సెంటర్
(100 BEDDED MULTISPECIALITY NABH HOSPITAL)

Dr. Moola Aparna Reddy

Reg. No. 51278



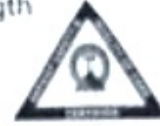

Mob: 888 666 87 87
888 666 57 57
888 666 97 97
☎: 08682-234555

Doctors Lane, Ansari Colony, Nalgunda.
డాక్టర్స్ లేన్, అన్సారి కాలనీ, నల్గొండ.

డా. మూల అపర్నా రెడ్డి

Reg. No. 51278

PT'S NAME: CHAITHANYA AGE: 26 Y/F DATE: 13.05.2024

REF BY DR: TRIVENI MS OBG

EARLY OBG SCAN WITH NT

Uterus bulky with single regular gestational sac
Yolk sac present
Fetal pole present
Fetal movements present
Fetal cardiac activity present FHR: 165 BPM.

Placenta right lateral grade 0 lower segment
Just touching the internal os

CRL	:	6.03 cm	12 weeks 4 days.
EDD	:	21 / 11 / 2024	✓
NT	:	0.90 mm	
Nasal bone	:	0.15 cm	
CX	:	3.4 cm	

Visualised fetal parts appear normal

Ductus venous doppler show normal forward wave form with spectral pattern without reversal.

Tricuspid shows normal forward flow no regurgitation

Both uterine arteries show normal colour flow & spectral pattern.
E/o end diastolic notches seen ? physiological

Impression : Early gestation of 12 weeks 4 days gestational age with normal NT and normal DV,TV, Uterine arteries spectral forms

Advised double marker

DR. RAPARNA
RADIOLOGIST

I Dr. RAPARNA declare that while conducting USG on CHAITHANYA 26 Y/F.
I have neither detected nor disclosed the sex of the fetus to anybody in any manner.

Note : This is not an absolute guarantee for the accuracy of the scan. The accuracy of fetal anomalies depends on fetal position, liquor, normality of the period of gestation at the time of scan. USG has its own limitations. Please correlate clinically. Thanks for referral. confirmation for the diagnosis and only represents part of professional opinion in some of the various possibilities and number of variables known & unknown does exist.

మంచి మందుతో చికిత్స - మన ఇంటికి రావడమే మహావిజ్ఞానం.