

MANUSHREE IMAGING CENTRE

Dr. Mayank Ujjaliya

MD Radiodiagnosis
Reg. No.: MP-16150

Ex. Consultant Radiologist
Bansal Hospital, Bhopal
Ex. SR. PGIMER Chandigarh
Ex. Consultant Star Hospital, Ahmedabad

Name:	MRS. ARCHANA	Age/Sex:	33 Years /Female
By:	DR. PUJA SINGH	Date:	06/07/2024

USG OBSTETRICS NTN/EARLY ANOMALY SCAN

LMP- 29.03.2024

GA LMP- 14w1d.

Findings:

Single intrauterine gestation seen.

Changing lie and presentation.

Placenta -Posterior.

CRL- 56 mm corresponding to 12w1d.

Fetal heart rate 162 b/min.

Internal os is closed. Cervical length 4.2 cm.

First trimester anomaly scan

Nasal bone – present ✓

Nuchal translucency (NT) measures – 1.0 mm (normal). ✓

Normal ductus venosus waveform with positive 'a' wave.

Right uterine artery PI-1.10. Left uterine artery PI-1.90. Mean PI-1.54 (37th centile-normal).

IMPRESSION: Ultrasound findings are suggestive of single live intra-uterine pregnancy. The approximate gestational age is around 12w1d. ✓

EDD by USG-17.01.2025

I, Dr. Mayank Ujjaliya, MD declare that while conducting USG, I have neither declared nor disclosed the sex of her fetus to anybody in any manner.

DR. MAYANK UJJALIYA
MD (MP-16150)
Consultant Radiologist.

Shop No. 4, CI Square, Kolar Road, Bhopal

Ph.: 0755-3597661, 9303614620

Timing : 9:00 am to 9:00 pm
Sunday : 10:00 am to 12:00 pm

This report is not valid for Medico legal purpose

डॉ. श्रीमति पूजा सिंह
M.B.B.S., D.G.O. (Obs/Gynae)
Infertility Consultant
श्री रोग एवं प्रसूति विशेषज्ञ,
ने:संतान्ता रोग विशेषज्ञ
Consultant Obstetrician & Gynaecologist
Reg. No. : MP - 7644

पूर्व स्त्रीरोग विशेषज्ञ
रेल्वे अस्पताल, रायपुर
आशा निकेतन अस्पताल, भोपाल
शा. गैस राहत अस्पताल, भोपाल
परामर्श समय :
सुबह 11 बजे से 1 बजे तक एवं
शाम 6 बजे से 8 बजे तक
शनिवार शाम 8 से 9 बजे तक

अर्पण हॉस्पिटल

नेत्रालय एवं प्रसूति गृह

OUR MISSION CLEAR VISION

तमसो मां ज्योतिर्गमय

A Centre For Specialised Eye & Maternity Care

Reg. No. - NH/275/Feb15

कन्द्रीय कर्मचारियों के लिये अधिकृत क्लीनिक



डॉ. प्रोफेसर हरपाल सिंह

M.B.B.S., MS (Ophth.)

नेत्र सर्जन एवं नेत्र रोग विशेषज्ञ

Consultant Ophthalmologist

Professor and HOD, Peoples Medical College
विशेषज्ञ

फेको सर्जन टाका रहित मोतियाबिन्द ऑपरेशन
ग्लाइकोमा कांच बिन्द विशेषज्ञ

स्क्वीट विशेषज्ञ

रेटिना विशेषज्ञ



पूर्व विशेषज्ञ नेत्र सर्जन

सदगुरु नेत्र चिकित्सालय, चित्रकूट
सेवा सदगुरु नेत्र चिकित्सालय, भोपाल

Reg. No. : MP - 1374

परामर्श समय :

सुबह 7.30 बजे से 8.30 बजे तक एवं

शाम 5 बजे से 8.30 बजे तक

रविवार 11 बजे से 2 बजे तक

1124 (P3)

Mrs - Anjana W/o Chanchlesh / Age - 33Y / F

Add - Lalita Nagar UHID - 04050724

BTUE / Sr-TS4-10198

BT-113011 / CT-413011

HIV, VDRL, HBS Ag - NR

UPT +ve

Adlo - Obsr - USC - none

CNTINB scale

✓ Double marker test

Rp - Tab - Progynon - F 300

शेखर शुक्ल माते के लिये

→ Tab - Progynon - F 300

कुपडर

6

-110170
-golmin
-51.8 Kg

3mm x 2mm

-01yrs

P-29-3-24

irregular
in abd.

-14 weeks

-just palpable

SAVE GIRL CHILD

7 दिन बाद
दिखाने आये

प्रसव पूर्व भ्रूण लिंग
परीक्षण कानूनी
अपराध है।

प्रत्यक्ष सुविधाएं :-
श्रीरोग परामर्श एवं उपचार, गर्भवतः फ़िजीय हेतु
आधुनिक सेवर एवं सिजेरियन ऑपरेशन,
पेटेंटमी बच्चेवाली का ऑपरेशन, नि:संतानता
विशेषज्ञ उपचार।

परामर्श हेतु सम्पर्क करें

25-A सेक्टर, सर्वधर्म कॉलोनी, गुरुकृपा टावर, एक्सिस बैंक के
बगल से, पैलेस ऑफ़िड रोड, कोलार रोड, भोपाल - 462042

फ़ोन :- 0755 4938182

NOT VALID FOR MEDICO LEGAL CASES

उपलब्ध सुविधाएं :-
कोलार क्षेत्र का एक मात्र सर्व सुविधायुक्त प्रसूतिगृह एवं
ऑडि का अस्पताल।
नेत्र रोग का उपचार आधुनिक मशीनों द्वारा मोतियाबिन्द
ऑपरेशन आधुनिक टेको तकनीक द्वारा एवं कृत्रिम नेत्र
प्राप्तापेयन, ग्लाइकोमा, रेटिना रोगों का सेजर द्वारा
उपचार।
सर्व सुविधायुक्त आधुनिक ऑपरेशन कक्षा।
ऑडि के तिरछेपन / झेनेपन का ईलाज एवं ऑपरेशन की
सुविधा।



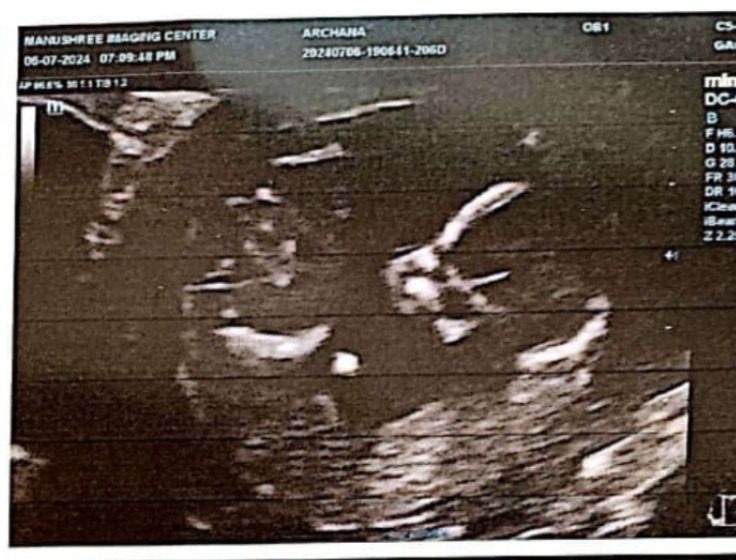

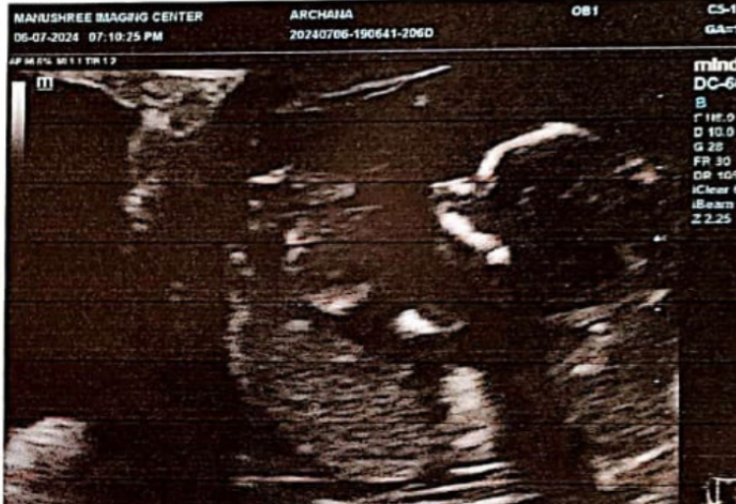

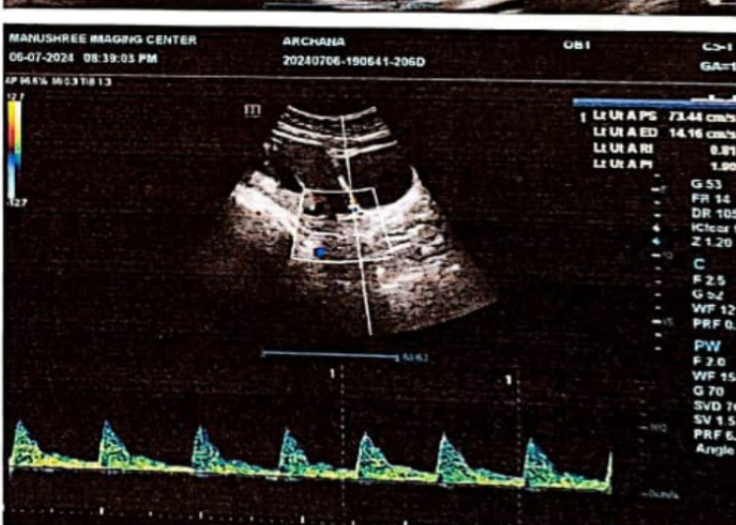

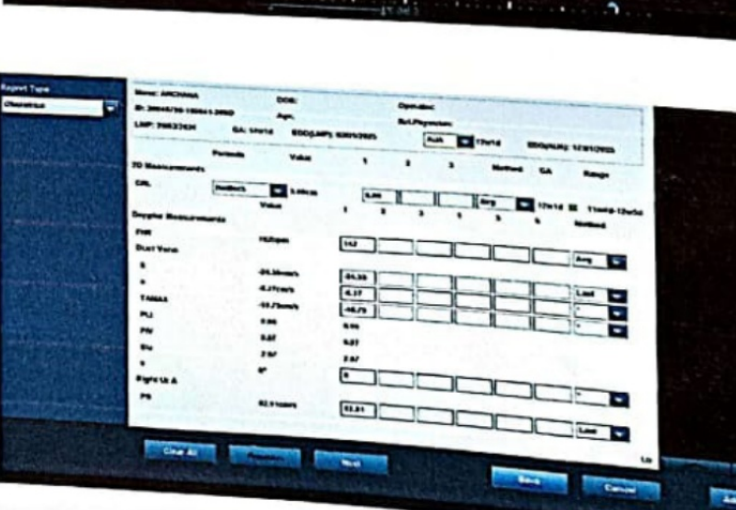

Hight. 153 inch
Waight. 51.8kg
Dob. 04/12/1990

1:55 pm