

डॉ. भीमति पुजारी सिंह
M.B.B.S., D.G.O. (Obs/Gynae)
Infertility Consultant
उपनिवेश एवं प्रसूति विशेषज्ञ
जि. जलमाला मेम. हॉस्पिटल
Consultant Obstetrician & Gynaecologist
Reg. No. : MP - 7644
पूर्व सर्वांगीण विशेषज्ञ
विश्व अस्पताल, रायपुर
आशा चिकित्सक अस्पताल, भोपाल
सा. मे. एम अस्पताल, भोपाल
प्राथमिक स्तर
बच्चे से 1 घंटे तक एवं
बच्चे से 8 घंटे तक
बच्चे से 1 घंटे तक
विश्व अस्पताल, 8 घंटे तक

अर्पण हॉस्पिटल

नेत्रालय एवं प्रसूति गृह

OUR MISSION CLEAR VISION



लेपसो मां ज्योतिर्गमय

A Centre For Specialised Eye & Maternity Care

Reg. No. - NH/275/Feb15

संस्थीय कार्यशालाओं में निम्न अधिवक्ता वर्गीकृत

डॉ. प्रोफेसर हनुमान सिंह
M.B.B.S., MS (Ophth.)

नेत्र चिकित्सक एवं नेत्र रोग विशेषज्ञ
Consultant Ophthalmologist

Professor and HOD, Peoples Medical College

बिहारी

संकेत चर्जन टावर रीटन सोलिसिटी अर्पण

गणकाना कार्य विज्ञ विशेषज्ञ

करीब विशेषज्ञ

सिन्धु विशेषज्ञ

पूर्व विशेषज्ञ नेत्र चर्जन

अद्वयुक्त नेत्र चिकित्सालय, चिकित्सक

शेख सदन नेत्र चिकित्सालय, भोपाल

Reg. No. : MP - 1374

प्राथमिक स्तर

सुबह 7.30 बजे से 8.30 बजे तक एवं

रात 5 बजे से 8.30 बजे तक

रविवार 11 बजे से 2 बजे तक



Prescription



JHID No. : Pat/23_24/473

Name : Mrs. Malli Lodhi

Id/O : Mr. Arjun Lodhi

Age : F /26 years

No. : 9754974244

OPD No. : OP/23_24/516

Referred By :

Panel Type : Normal

Booking Date : 10/11/2024

Specialization : Gynaecologist

"ANEC"

120/80 mm/Hg	Weight	61 Kg	Height	cm
36 °C	Pulse	80 Min.	Spo2	%

3mmKs cccccc.

P-10-9-24

Li

FTND(P)/4y2s

P.P.

CUS - NAD

Post

Blood Gp & Rh

CBC - 11.8

RBS

Sr. T3, T4, T640.62

Adm

- Obsr. USG

(Core-fetal viability)

- Tab. Nerveogline forte

x 300

सुबह

- 10 Doxinate (खत में) x 100

Adm

- Husband's blood Gp & Rh

- Iso Bally

IDCT प्रसव पूर्व शुण लिंग **"Neg"**
परीक्षण कानूनी अपराध है।

SAVE GIRL CHILD

7 दिन बाद
दिखाने आये

परामर्श हेतु सम्पर्क करें

25-A संक्टर, सार्वधर्म कॉलोनी, गुरुकुपा टावर, एक्सिस बैंक के
बगल में, पैलेस ऑनर्स रोड, कोलार रोड, भोपाल - 462042

फोन :- 0755 4938182

NOT VALID FOR MEDICO LEGAL CASES

गणकाना सुविधाएं

कोलार रोड का एक मकान सर्व सुविधासुक्त अद्वितीय एवं
जीवन का अस्पताल।

नेत्र रोग का उपचार अत्युत्कृष्ट स्तरों पर अत्युत्कृष्ट
जीवोपचार अत्युत्कृष्ट केनेल गणकाना द्वारा एवं सुविधा
प्रकारित, गणकाना, रीटिन सर्जरी का निपटारा
होता है।

सर्व सुविधासुक्त अत्युत्कृष्ट अस्पताल का।
जीवन के विकास / संवर्धन का ईलाज एवं जीवोपचार
सुविधा।

अस्पताल सुविधाएं
अत्युत्कृष्ट अस्पताल एवं अस्पताल, अत्युत्कृष्ट रीटिन
अत्युत्कृष्ट नेत्र रोग, अत्युत्कृष्ट जीवोपचार,
अत्युत्कृष्ट अत्युत्कृष्ट का अत्युत्कृष्ट, जि. अत्युत्कृष्ट
का अत्युत्कृष्ट अत्युत्कृष्ट।

OB Report

Institution	SANCHITA CLINIC & DIA...	Sonographer	
ID	13-12-2024-0004	Exam. Date	13-12-2024
HR	bpm	Name	MRS.MALTI LODHI.26YR
Birthday			

LMP	10-09-2024	Estab. Due Date	
GA(LMP)	13w3d	Avg. US GA	13w3d
EDD(LMP)	17-06-2025	EDD(Avg. US GA)	17-06-2025
EFW Author	Hadlock(BPD,AC)	EFW	
Pcti. Criteria	GA(LMP)	GA(EFW)	
Pcti.(EFW)		SD(EFW)	
Fetal Biometry			
CRL	Handmann	1 2 3 Avg.	GA Pcti.
		6.80 6.80 cm 13w3d±11d	41.84
Fetal Cranium			
NT	1 2 3 Avg.	GA Pcti.	
	0.10 0.10 cm 0.01"		Max
NB	0.15 0.15 cm		
Fetal Heart			
Fetal HR	1 2 3 Avg.		
	166 166 bpm		
Cervix			
Cervix Length	1 2 3 Avg.		
	4.94 4.94 cm		
Lt. Uterine Artery			
PSV	1 2 3 Avg.		
	29.93 29.93 cm/s		
EDV	11.32 11.32 cm/s		
S/D	2.64 2.64		
D/S	0.38 0.38		
RI	0.62 0.62		
PI	1.27 1.27		
TAPV	14.67 14.67 cm/s		
PGmean	0.10 0.10 mmHg		
PGmax	0.36 0.36 mmHg		
Rt. Uterine Artery			
PSV	1 2 3 Avg.		
	43.68 43.68 cm/s		
EDV	21.57 21.57 cm/s		
S/D	2.03 2.03		
D/S	0.49 0.49		
RI	0.51 0.51		
PI	0.78 0.78		
TAPV	28.32 28.32 cm/s		
PGmean	0.34 0.34 mmHg		
PGmax	0.76 0.76 mmHg		

7/12/24



Sanchita Clinic & Diagnostic Centre

Colour Doppler, 3D/4D, Sonography, Elastography, Echocardiography, Pathology, Digital X-Ray & E.C.G.
A-74, Near Manisha Market, Shahpura, Bhopal - 462 039 Ph. : 0755-2427272, 3593484

Dr. Prabir Pal

M.B.B.S., D.M.R.E., F.I.A.E., F.I.C.M.U. - 1 -

TIME

Week Days : 8.00 A.M. to 9.00 P.M.
Sunday : 8.00 A.M. to 2.00 P.M.

Patient

Exam

me
th Date
nder

13-12-2024-0004
MRS.MALTI LODHI.26YR

Accession #
Exam Date
Description
Sonographer

20241213

Other





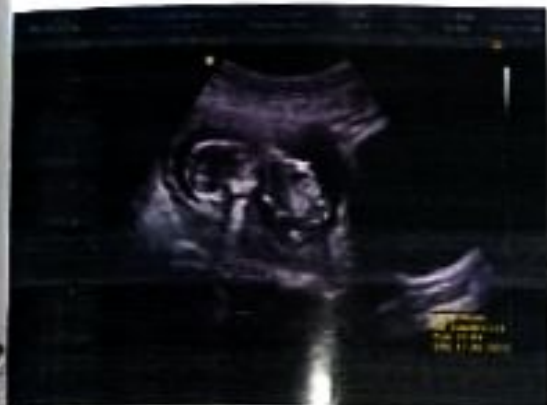

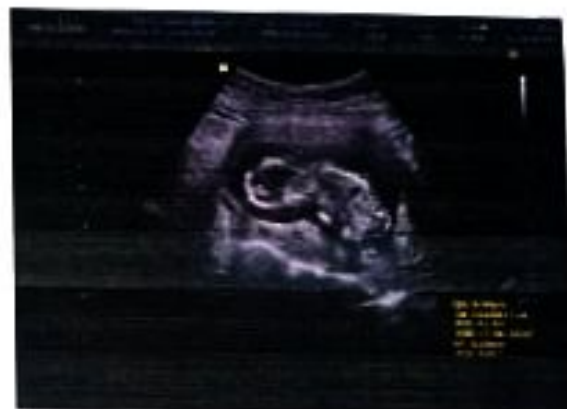

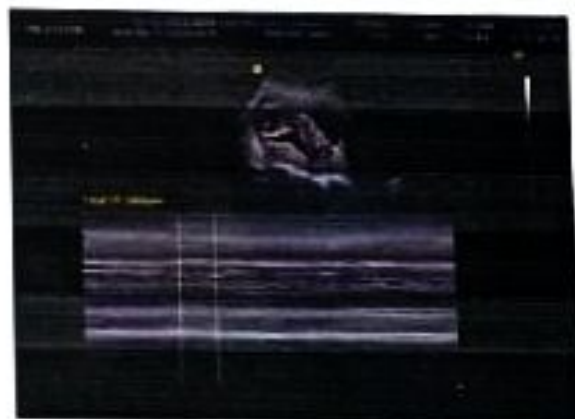

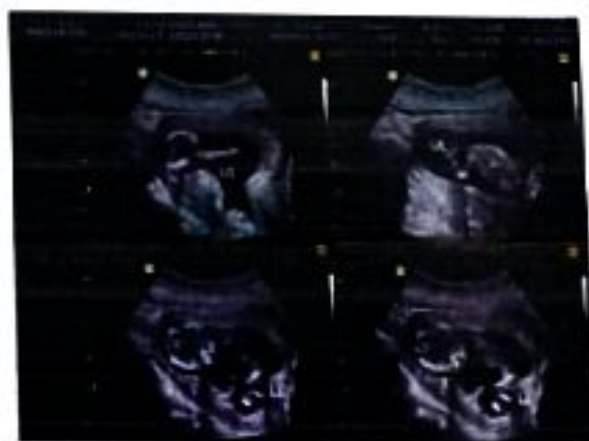

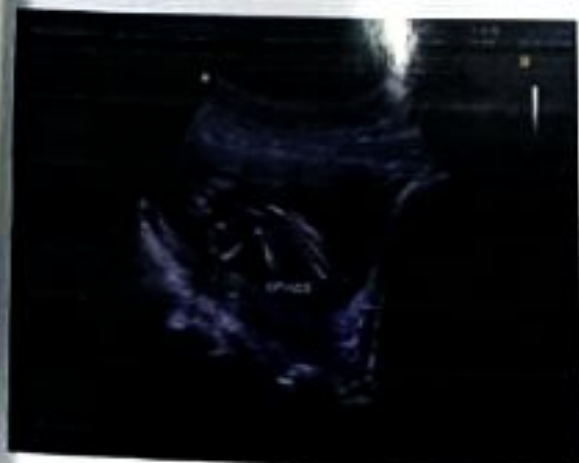

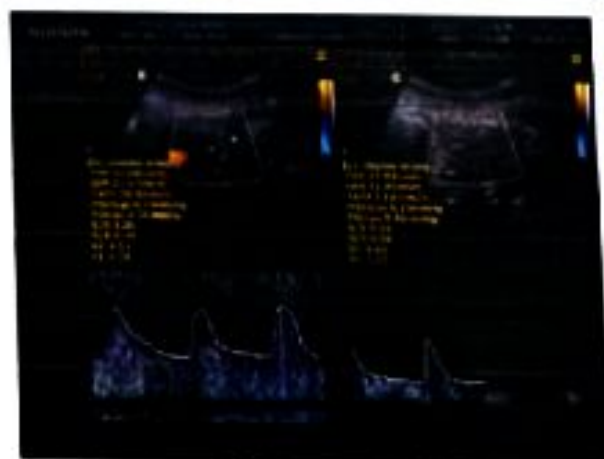

भारत सरकार
Government of India



Issue Date: 23/11/2013



मालती लोधी
Malti Lodhi
जन्म तिथि/DOB: 06/04/2000
महिला/ FEMALE

8922 8044 5104

VID : 9191 0859 3250 1420

मेरा आधार, मेरी पहचान

NAME :-MRS.MALTI LODHI

AGE/SEX:-26YRS/FEMALE

REF. BY :-DR.PUJA SINGH.MBBS.DGO

D26E:-13/12/2024

ADVISE:- ABDOMINAL SONOGRAPHY (ANC)

REPORT**OBSERVATIONS :-**

Bulky uterus showing intra-uterine single gestational sac with live foetus with cardiac activity and good foetal movements

CRL - 69.0 mm

N.T. - 1.0 mm ✓

N.B. - 1.5 mm ✓

H.R. -166 / mnt,Regular ✓

All limbs visible ..

D.V flow normal ..

I.T seems to be normal ..

TOTAL AVG.G.A. 13 wk 3 day

Cervical Length -45-4 mm . Os closed at the time of scan

**IMPRESSION:- INTRA - UTERINE SINGLE LIVE FOETUS WITH
G.A. 13 WKS 3 DAYS +/- 1.0 WK** ✓

**ADVISE :- TARGET SCAN AT 19 / 20 WKS
FOR ANY CONGENITAL ANOMELY ..**


DR.PRABIR PAL

THANKS FOR REFERENCE