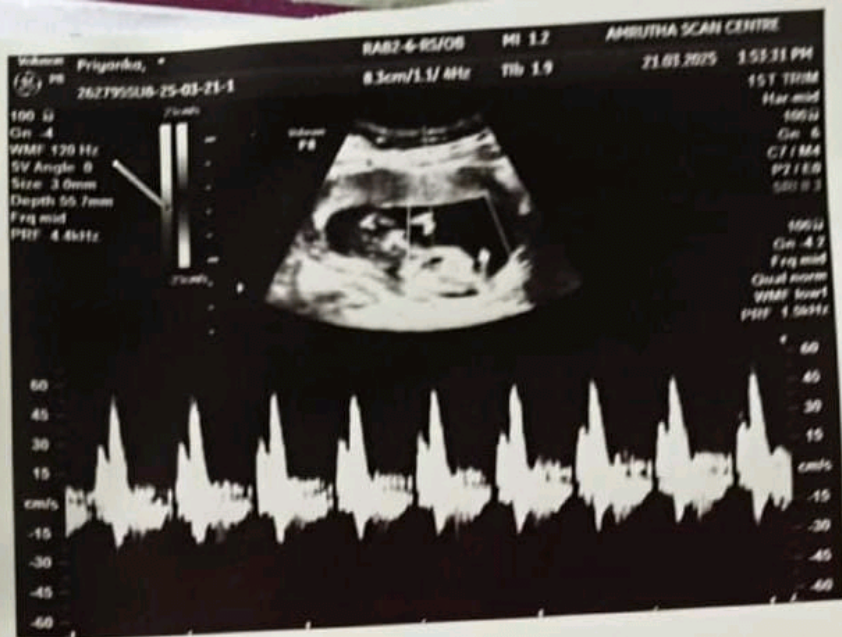






లీలవతి హాస్పిటల్

రైల్వేస్టేషన్ రోడ్, ఆర్.టి.సి. కాలనీ, నల్లగొండ-508 001.

Dr. B. LEELAVATHI

M.S. (OBG) (Osm)

Obstetrician & Gynaecologist

Reg. No. 48515

సంప్రదించు వేళలు :
ఉదయం గం. 10-00 నుండి
రాత్రి గం 7-00 వరకు
అదివారము మరియు పండుగ రోజులలో
ఎమర్జెన్సీ కేసులు మాత్రమే చూడబడును.

డా॥ బి. లీలవతి

M.S. (OBG) (Osm)

ప్రసూతి మరియు

స్త్రీల వైద్య నిపుణులు

Name: Balhin Prithamkar Vill. Thandakalli Age 24 Sex F

GPLAD

211

2 Pr LSCS 2 UMA

Date: 21/3/25

Valid Upto 4/4/25

Wt : 57kg

C. Abdominal & Hypogastric

Temp :

PR : 87mt

BP : 106/63mm/Hg

Heart :

Lungs :

SpO2 = 99+

40 Dyspnea

Headache (mild)

(15 రోజులలో పరీక్షించబడును.)

LMP : 23/12/24

EDD : 30/9/25

S.EDD :

ML : 4y8

Consanguinity Yes/No.

Menstrual Periods :

Reg/Irregular

DOB: 10-04-1997

Barcode: A0938553

+ యాక్సిడెంట్, ఎమర్జెన్సీ మరియు ప్రసూతి వైద్య సేవలు + ల్యామినార్ & మాడ్యులార్ ఆపరేషన్ థియేటర్లు

+ అత్యాధునిక సదుపాయాలతో లేబర్ రూం + ల్యాబ్, డిజిటల్ X-Ray, ఫార్మసీ, క్యాజువారిటీ

కరో I.C.U. మరియు అంబులెన్స్ సౌకర్యం కలదు + సకల సౌకర్యములతో అత్యాధునిక పరికరాలతో పాస్ట్ ఆపరేటివ్ వార్డు

+ విరిగిన ఎముకలకు ఆరోగ్యశ్రీ EHS, JHS కార్డు ఉన్నవారికి ఉచిత ఆపరేషన్లు చేయబడును.

PT'S NAME: B.PRIYANKA

AGE: 26Y/F

DATE: 21/03/2025

REF BY DR: LEELAVATHI MS OBG

OBSTETRIC ULTRASONOGRAPHY & NT SCAN

NO OF FOETUSES : SINGLE

CRL : 59 MM

GESTATIONAL AGE : 12 WKS 3 DAYS

PLACENTA : ANTERIOR, UPPER SEGMENT, GRADE-0

FHR : 170 BPM

EDD : 30/09/2025

CX : 3 CM, INTERNAL OS CLOSED.

NT : 1.6 MM WITH IN NORMAL LIMITS

NASAL BONE : VISUALISED

- DUCTUS VENOSUS SPECTRAL PATTERN SHOWS NORMAL 'A' WAVE
- NO TRICUSPID REGURGITATION.
- ALL FOUR LIMBS VISUALISED, SPINE APPEARS NORMAL.

IMPRESSION: SINGLE LIVE INTRAUTERINE FETUS OF 12 WEEKS 3 DAYS**GESTATIONAL AGE**


DR. DEEPA A, MBS, DMRD.
CONSULTANT RADIOLOGIST,

Note : I Dr. Deepa A declare that while conducting usg I have neither detected nor disclosed the sex of her foetus to any body in any manner. All anomalies can not be ruled out by ultra sound, since assessment of fetal anomalies depends on fetal position, liquor volume and period of gestation at the time of scan.