



TEST REQUISITION FORM (TRF)

SPL CODE :

SMT. RUBY AGRAWAL SILL
DR. REETNA DILAWAR MD

Date :

S.No.:	Patient Name in Capital	Age/Sex	Test Code & Test Name	Sample Type	Barcode No.	Sample Coll Date & Time
1.	Endometrial		Biopsy			
2.						
3.			B2604185			
4.						
5.						

* Note Attached Clinical Report If Required

We treat, **HE** cures

ज्ञानदेवी नेत्र एवं प्रसूति क्लीनिक



देवेन्द्र नगर, सेक्टर 1, शहीद हेमू कल्याणी वार्ड-35, रायपुर (छ.ग.)

डॉ. रोहित दिलावरी

M.B.B.S, M.S.

नेत्र रोग विशेषज्ञ

पूर्व नेत्र विशेषज्ञ पं. भगवत दयाल शर्मा मेडिकल कॉलेज, रोहतक (हरियाणा)
पूर्व नेत्र विशेषज्ञ छ.ग. नेत्र चिकित्सालय, तेलीबांधा, रायपुर (छ.ग.)

CGMC No. 2761

Ph. No. 9827486851

फोन नं. : 0771-4031711



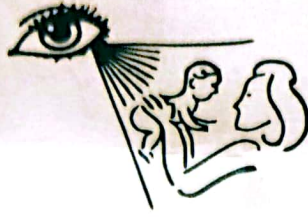

डॉ. रीमा दिलावरी

M.B.B.S, M.D.

प्रसूति एवं स्त्री रोग विशेषज्ञ

CGMC No. 2727

Ph. No. 9827484816

फोन नं. : 0771-4031711

परामर्श समय : सुबह 10:30 से 2:00 बजे तक

शाम 6:30 से 8:00 बजे तक

Name Mrs Ruby Agrawal Age/Sex 51 Date 26/4/25
Address Raipur

Mrs Ruby Agrawal 51 yrs.
G.O. Post menopausal bleeding.
menopause 6 yrs back.
2ND LCB - 22 years.
NO H/O DM, thyroid issue
on antihypertensive x 5 yrs
H/O taking inj. kenacort
intra articular
bleeding 12 days after injection

परामर्श समय : सुबह 10:30 से 2:00 बजे तक शाम 6:30 से 8:30 बजे तक

P/S Nabothian cyst +
P/U ~~ut~~ follicles not tender -
fatty liver grade-I
USG - multiple fibroids
ovaries small.
Endometrial thickness
6.2 mm.
~~subserosal~~
few Nabothian cyst

Sample → endometrial biopsy.