



PATIENT'S NAME:	MRS. POONAM DEWANGAN	AGE/SEX: 29 Yrs./F
REF.BY:	DR. PRIYA MISHRA	DATE: 28/04/2025
REG. NO. 36803137		

OBSTETRIC SONOGRAPHY REPORT

INDICATION:- 17

EVALUATION OF FOETALGROWTH PARAMETERS, FOETAL WEIGHT & FOETAL WELL BEING)

LMP DATE	WEEKS	DAY	E.D.D.
22/01/2025	13	05	29/10/2025

Single live intrauterine seen in Changing Presentation & foetal spine situated on maternal left side. Active foetal movement seen.

XAMINE	MEASURE IN CM	WEEKS	DAYS
BPD	2.4	14	1
HC	9.1	14	1
AC	7.6	14	1
FL	1.2	13	4
USG. GA		13	5

E.D.D - 29/10/2025 EFW:- 85 gms(+/-10%gms) FHS 160 / min

AFI - ADEQUATE

NTA is FUNDAL with grade 1 Maturity

No gross congenital noted. Cervical length - 3.8 internal os closed.

Nasal bone- seen

NT - 1.0 mm

CONCLUSION: A SINGLE LIVE INTRAUTERINE FETUS SEEN AVG GEST. AGE 13 WKS 5 DAYS

Dr. Priya Mishra, I have neither detected nor disclosed sex of fetus to any body in any manner (Sexual anomalies could not be rule out)

डॉक्टर की घोषणा

मिश्रा घोषणा करती हूँ कि मैं श्रीमती Poonam Dewangan को अल्ट्रासोनोग्राफी/छायाचित्र करते समय मैंने भ्रूणलिंग को पहचाना है और न ही किसी को भी किसी भी तरह से उसको प्रकट किया है।

01/11/25

Dr. Priya Mishra
Reg No. LGME/2018/1106
PND/REG NO. CMQ/2018/006

गर्भवती महिला की घोषणा

मैं श्रीमती पूनम देवान देवान निवासी गाँव पोस्ट बिलासपुर विकासखंड बिलासपुर तहसील बिलासपुर घोषणा करती हूँ कि मैंने अल्ट्रासोनोग्राफी/छायाचित्र आदि करवाकर अपने बच्चे का लिंग नहीं जानने का फैसला किया है।

हस्ताक्षर गर्भवती महिला
Page 1 of 1



OPPO F21 Pro
Bilaspur 2025/03/30 11:08

Life Care Hospital & Maternity Home
SHRI SIDDHI VINAYAK
TEST TUBE BABY CENTER

Reg. No. : TBILA52992

Life Care Hospital & Maternity Home Shri Siddhi Vinayak Test Tube Baby Center



Pratap Chowk, Bilaspur (C.G.) Ph. : 07752-403565, 403557, 410595 Mob. : 8085218461

PATIENTS NAME:- POONAM DEWANGAN
REF.BY:- DR. PRIYA MISHRA
Reg. 36587443

AGE:- 29 Yrs
DATE:- 17/03/2025

USG GRAVID UTERUS

LMP	WEEKS	DAYS	E.D.D
22/01/2025	07	05	29/10/2025

Single live Intrauterine Pregnancy seen with

OETAL PARAMETER

EXAMINE	MEASURE IN C.M	WEEKS	DAYS
CRL	1.1	7	2
G.SAC	2.7	7	6
USG Ges. Age		7	4

SONO E.D.D- 30/10/2025 FHS - 151 bpm/min Cervical length- 3.3 intrnal os closed.

IMPRESSION:- SINGLE EARLY INTRAUTERINE PREGNANCY SEEN WITH AVG GEST.

AGE FOETUS- 7 WKS 4 DAYS.

FOLLOW UP:- USG 11 - 13 WKS FOR NT SCAN

डॉक्टर की घोषणा

डॉ. प्रिया मिश्रा घोषणा करती हूँ कि मैं श्रीमती..... को
ल्ट्रासोनोग्राफी/छायाचित्र करते समय मैंने न तो उनके घृण लिंग को पहचाना है और न ही किसी को भी किसी
तरह से उसको प्रकट किया है।

नाम: 17/03/25

Dr. Priya Mishra
Reg No. 36587443
DMIT Reg No. 36587443

गर्भवती महिला की घोषणा

श्रीमती पुनम देवाना पति श्री सुभाष देवाना निवासी बाई
ग्राम, बिलासपुर पोस्ट, बिलासपुर विकासखंड, जिला, छत्तीसगढ़ घोषणा करती हूँ कि मैंने
ल्ट्रासोनोग्राफी/छायाचित्र आदि करवा कर अपने घृण को लिंग नहीं जाना है।

हस्ताक्षर गर्भवती महिला
Page 1 of 1

Date
26/03/25

Sputum
Clo - Bleeding
9 wks 0 days.

cu - mild pain in abdomen.

Lmp - 22/01/25

Wt - 42kg

BP - 100/60

SpO2 - 97%

ALS - 102wt

PIA - on

R

• Tab Paracetamol x 3d

• Tab Dydolof x 13d

Tab Proin s.o.s

Adv
usur for
fetal viability

Rest 3 days.



posnam dewangan

Exam Date: 28.04.2025 1:26:13 PM



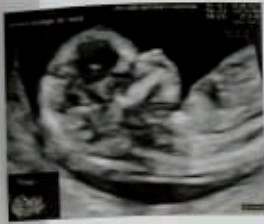

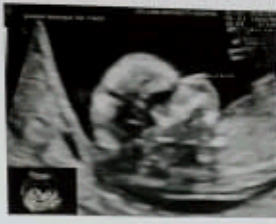

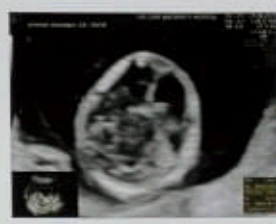

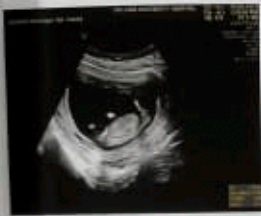

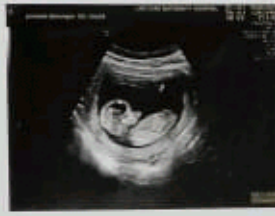

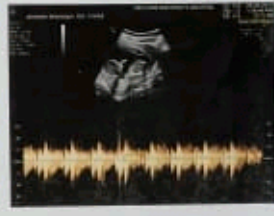

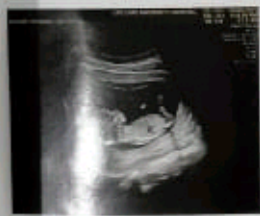

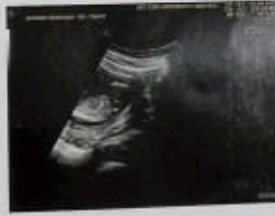

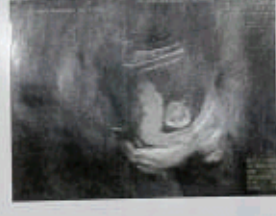

Parameter	Value
GA	34.0
FL	7.5
HC	28.5
AC	25.0
AD	2.5
AFI	12.0
Placenta	Anterior
Cervix	3.0
FHR	140
EFW	3.5
SDP	1.0
SDA	1.0
SDV	1.0
SDW	1.0
SDX	1.0
SDY	1.0
SDZ	1.0
SDA	1.0
SDV	1.0
SDW	1.0
SDX	1.0
SDY	1.0
SDZ	1.0

का
स्ट
ले।



Hight 5.4

1:12 PM

DOB- 05/10/1996

1:13 PM

Triple marker

1:13 PM

44kg

1:16 PM