

weight - 47.2

Height - 5.3

23 curd

double marker



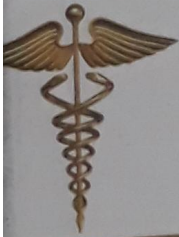

MEDISCAN CLINIC

Dr. Mudit Sharma

MBBS, MD Radiodiagnosis (Delhi)

CONSULTANT RADIOLOGIST

Reg.No. : MP-25625

Address :

303, Ward No. 35

Besides Madhyanchal Gramin Bank

Sagar Road, Chhatarpur (M.P.)

Ph.No. 9302294428, 7682355229

Patient Name- Mrs. Divya Bundela

Age- 27, Sex- F

Ref by- Dr. Rashmi J Sharma (DGO DNB)

Date- 25-Jun-25

USG OBS (NB/NT)

Uterus shows a single intra uterine gestation sac in fundal region with healthy decidual reaction.

Single live foetus.

Cardiac pulsations **present, regular HR 160 bpm.**

Placenta is **anterior, reaching upto internal os.**

Presentation is **variable.**

CRL 67.7mm correspond to gestational age 13 weeks 01 days.

EDD - 30/12/25

- **Nasal bone noted.**
- **Nuchal translucency 1.5mm.**

Ductus venosus flow is normal

Both ovaries are normal.

No free fluid seen in Pouch of Douglas.

Impression: 13 weeks 01 day +/- 1 week single live intrauterine gestation with low lying placenta.

Dr. Mudit Sharma
(Radiologist)

(This is only a professional opinion and not the diagnosis. It should be clinically correlated).

This Report is not for Medico legal Purpose.

MEDISCAN CLINIC

MATERNITY GYNAECOLOGY LAPAROSCOPY INFERTILITY

Dr. Rashmi J Sharma

MBBS, DGO, DNB (Delhi), FMAS, DMAS
CONSULTANT OBSTETRICIAN
GYNAECOLOGIST & LAPAROSCOPIC SURGEON
Reg.No. : MP-25624



Address :

303, Ward No. 35
Besides Madhyanchal Gramin Bank
Sagar Road, Chhatarpur (M.P.)
Ph.No. 9302294428, 7682355229

Pt's Name : ~~Mrs. Divya~~ Divya

Age 27 Y/F

Date : 15/8/25

BP - 87/55 mmHg

wt - 78 kg

primigravida at 6+6 wks (Mf: 1yr)

M/H : NS

Y/H : NS

P/H : NS

UMP : 28/03/25

EDD : 04/0/26

M/H : 30 ± 2 day

mw -

- USG abs for PWB

↓
SLIUP ≈ 6+3 wks
fetal bradycardia
(115 bpm)

R -

- T. Tragolic 1 OD X 1 wks

- T. Dydrosurc (10) BD X 1 wks

- Argipreg sachet OD X 1 wks

- R/V X 1 wks / SB

• हाई रिस्क प्रेग्नेंसी • गर्भपात • रसौली • अनियमित माहवारी • बाँझपन • ल्यूकोरिया (सफेद स्राव) • पारिवारिक योजना • मीनोपॉज
• सामान्य एवं ऑपरेशन द्वारा प्रसव • बच्चेदानी का ऑपरेशन • बिना टाँके वाला दूरबीन द्वारा ऑपरेशन
यह पर्चा कानूनी कार्यवाही हेतु मान्य नहीं है।

MEDISCAN CLINIC

MATERNITY

GYNAECOLOGY

LAPAROSCOPY

INFERTILITY

Dr. Rashmi J Sharma

MBBS, DGO, DNB (Delhi), FMAS, DMAS
CONSULTANT OBSTETRICIAN
GYNAECOLOGIST & LAPAROSCOPIC SURGEON
Reg.No. : MP-25624



Address :

303, Ward No. 35
Besides Madhyanchal Gramin Bank
Sagar Road, Chhatarpur (M.P.)
Ph.No. 9302294428, 7682355229

Pt's Name : Mrs. Divya Bhandari Age 27Y/F

Date : 25/06/25

B.P. 90/70 mmHg
Ht: 47.2 kg

Primigravida at 12⁺5 wks

EDD: 4/1/26

O/E :

P - 11 - 18 -

P/A : soft

MV -

- NB/NT Scan
(11-13+6 wks)
- Dual Marker

- T. Trajectory 1 OD X
4 wks

- Multiplex lotion

- HV X 4 wks/50g

Rai

- हाई रिस्क प्रेग्नेंसी • गर्भपात • रसौली • अनियमित माहवारी • बाँझपन • ल्यूकोरिया (सफेद साव) • पारिवारिक योजना • मीनोपॉज
- सामान्य एवं ऑपरेशन द्वारा प्रसव • बच्चेदानी का ऑपरेशन • बिना टाँके वाला दूरबीन द्वारा ऑपरेशन

यह पर्चा कानूनी कार्यवाही हेतु मान्य नहीं है।



भारत सरकार
GOVERNMENT OF INDIA



दिव्या राजा परमार
Divya Raja Parmar
जन्म तिथि/ DOB: 08/12/1999
महिला / FEMALE



3617 0614 0734

मेरा आधार, मेरी पहचान